

Nome:

A pedido do(a) Dr(a).:

Data:

Atend.:

Nasc:

Sr(a). LUCIA ANTONIA MENDEZ DE LIMA
HOSPITAL CASSEMS UNIDADE DE DOURADOS

02/02/2022

022 - 0107607/10455698

29/12/1978

Acesse o seu laudo/imagem pelo site: www.diimagem.com.br

Protocolo: 034.150.951-50

Senha lamdl1122:

RESSONÂNCIA MAGNÉTICA DA COLUNA CERVICAL

TÉCNICA:

Obtidas imagens em aparelho de alto campo, com aquisições multiplanares em diferentes ponderações, sem a administração endovenosa do produto de contraste paramagnético.

OS SEGUINTES ASPECTOS FORAM OBSERVADOS:

Retificação da curvatura fisiológica cervical.

Não há evidências de desalinhamento vertebral no plano sagital.

Corpos vertebrais de altura preservada.

Pequena imagem predominantemente hiperintensa em T1 e T2 localizada na medular óssea da coluna anterior do corpo vertebral de C5 podendo estar relacionada a hemangioma/depósito gorduroso focal.

Desidratação parcial dos discos intervertebrais cervicais.

Redução da altura dos discos intervertebrais de C5-C6 e C6-C7.

Protrusão posteromediana do disco intervertebral de C4-C5 que determina compressão sobre a face anterior do saco dural. Ruptura do ânulo fibroso na margem posterior.

Leve abaulamento posterior dos discos intervertebrais de C5-C6 e C6-C7 que tocam levemente a face anterior do saco dural.

Redução da amplitude dos forames neurais à direita em C3-C4/C4-C5/C5-C6 e à esquerda em C6-C7.

Medula cervical de dimensões e intensidade de sinal habitual.

Transição crânio-vertebral de aspecto anatômico.

Planos musculares paravertebrais preservados.

Nota: Degradação de imagens por artefatos de movimento.

Laudado por: KEILA REGINA VALERIANO FIGUEIREDO e Assinado por: CRM-MS:4801 - KEILA REGINA VALERIANO FIGUEIREDO

DRA. ANA MARIA A. WANDERLEY
CRM MS - 376

DR. MARCOS RICARDO DE FIGUEIREDO
CRM MS - 4800

DR. EVANDRO E. CAGNAZZO
CRM MS - 7008

DRA. KEILA R. V. FIGUEIREDO
CRM MS - 4801

DR. ANDRÉ L. PEGORARE
CRM MS - 5797

DR. DONATO PARRA GIL
CRM MS - 454

DR. EDUARDO DA SILVA BON
CRM MS - 8880

DR. THALES O. DE CARVALHO
CRM MS - 7020

Nome: _____
A pedido do(a) Dr(a): Sr(a). LUCIA ANTONIA MENDEZ DE LIMA
Data: 02/02/2022
Atend.: 022 - 0107607/10455698
Nasc: 29/12/1978

Protocolo: 034.150.951-50
Acesse o seu laudo/imagem pelo site: www.dlimagem.com.br
Senha laud1122:



Faça a leitura do QRCode
para visualização das imagens
deste laudo

DR. KEILA R. VALERIANO FIGUEIREDO
CRM-MS 4801 / RQE 2703

DRA. ANA MARIA A. WANDERLEY
CRM MS - 376

DR. MARCOS RICARDO DE FIGUEIREDO
CRM MS - 4800

DR. EVANDRO E. CAGNAZZO
CRM MS - 7008

DRA. KEILA R. V. FIGUEIREDO
CRM MS - 4801

DR. THALES O. DE CARVALHO
CRM MS - 7020

DR. DONATO PARRA GIL
CRM MS - 454

DR. EDUARDO DA SILVA BON
CRM MS - 8880

DR. ANDRÉ L. PEGORARE
CRM MS - 5797

Nome: Lucia Antônia Mendez de Lima

Idade: 43 anos

Data: 09/02/2022

Solicitante: Dr. Hugo Boin

Conv: CASSEMS

Arquivo nº 21124D

Refere dor e parestesia nos membros superiores.

ELETRONEUROMIOGRAFIA:

1. O estudo da neurocondução sensitiva e motora de membros superiores evidenciou:

⇒ Nervo mediano direito: Aumento discreto da latência sensitiva distal. Latência motora distal normal. Neurocondução no antebraço normal. Os potenciais apresentam morfologia e amplitude normal.

⇒ Nervo mediano esquerdo: Aumento discreto da latência sensitiva distal. Latência motora distal normal. Neurocondução no antebraço normal. Os potenciais apresentam morfologia e amplitude normal.

⇒ Nervo ulnar direito: Latência sensitiva e motora distal normal. Neurocondução no antebraço normal. Os potenciais apresentam morfologia e amplitude normal.

⇒ Nervo ulnar esquerdo: Latência sensitiva e motora distal normal. Neurocondução no antebraço normal. Os potenciais apresentam morfologia e amplitude normal.

⇒ Nervo radial superficial direito: Latência sensitiva normal.

⇒ Nervo radial superficial esquerdo: Latência sensitiva normal.

2. A eletromiografia, realizado com eletrodo monopolar, avaliado músculos deltoíde, bíceps braquial, braquiorradial, tríceps braquial, pronador redondo, extensor próprio do indicador, abductor curto do polegar, 1º interosseo dorsal da mão e abductor do 5º dedo bilateral mostrou-se normal ao repouso e recrutamento não havendo sinais de denervação.

CONCLUSÃO:

Neuropatia do nervo mediano com discreta desmielinização sensitiva no segmento do punho / túnel do carpo bilateral. Não se observou denervação nos músculos avaliados.

Neurologista RQE nº 1914
Membro Titular da Academia Brasileira de Neurologia
e da Sociedade Brasileira de Neurofisiologia Clínica
CRM-MS/2357 RQE Nº 2595
Neurofisiologista
Dr. Daucyr Pereira Miranda



ELETRONEUROMIOGRAFIA

Dr. Daucyr Pleutín Miranda

NIHON KOHDEN

Informação do Paciente

Nome	Lucia Antonia Mendez de Lima	Identificação	21124D
Data do Nascimento	29/12/1978 00:00:00	Interno/Externo	Out
Sexo	Female	Médico	
Idade	43	Examinador	Dr. Daucyr
Peso		Convênio	Cassem
Altura		Data do Exame	09/02/2022
História			

Estudo da Condução Motora

Nervo	Latência	Duração	Amplitude	Area	Segmento	Distância	Intervalo	VCN
-------	----------	---------	-----------	------	----------	-----------	-----------	-----

Ulnar Left								
Punho	2.7ms	5.4ms	5.8mV	20.2mVms	*Punho	80mm	2.7ms	
Cotovelo	6.8ms	5.6ms	4.6mV	17.0mVms	Punho-Cotovelo	230mm	4.1ms	56.1m/s
					Cotovelo-Axila			
					Axila-Erb			

Ulnar Right								
Punho	2.6ms	6.0ms	3.5mV	11.8mVms	*Punho	80mm	2.6ms	
Cotovelo	6.2ms	6.3ms	5.3mV	19.4mVms	Punho-Cotovelo	230mm	3.7ms	63.0m/s
					Cotovelo-Axila			
					Axila-Erb			

Mediano Left								
Punho	3.2ms	6.0ms	6.2mV	23.0mVms	*Punho	80mm	3.2ms	
Cotovelo	7.0ms	5.7ms	2.6mV	9.4mVms	Punho-Cotovelo	210mm	3.9ms	54.5m/s
					Cotovelo-Axila			
					Axila-Erb			

Mediano Right								
Punho	3.1ms	6.3ms	4.9mV	18.4mVms	*Punho	80mm	3.1ms	
Cotovelo	7.0ms	6.5ms	3.2mV	11.7mVms	Punho-Cotovelo	210mm	3.9ms	54.5m/s
					Cotovelo-Axila			
					Axila-Erb			

Estudo da Condução Sensitiva

Nervo	Latência 1	Latência 2	Amplitude	Área	Segmento	Distância	Intervalo	VCN
-------	------------	------------	-----------	------	----------	-----------	-----------	-----

Ulnar Left

Punho-dedo V	2.8ms	3.3ms	3.9uV	0.9uVms	Punho-dedo V	140mm	2.8ms	50.0m/s
					Punho-dedo IV	140mm		

Ulnar Right

Punho-dedo V	2.5ms	3.2ms	22.0uV	1.2uVms	Punho-dedo V	140mm	2.5ms	55.6m/s
					Punho-dedo IV	140mm		

Radial Left

Antebraço	2.7ms	2.3ms	0.0uV	0.2uVms	Antebraço	140mm	2.7ms	52.2m/s
					Teste de Bactrian			

Radial Right

Antebraço	2.4ms	2.5ms	0.3uV	0.0uVms	Antebraço	140mm	2.4ms	57.4m/s
					Teste de Bactrian			

Mediano Right

Punho-dedoIII	2.2ms	3.6ms	30.8uV	5.8uVms	Punho-dedoIII	140mm	2.2ms	63.1m/s
					Punho-dedoIV	140mm		
					Punho-dedoII	140mm		
					Punho-dedoI	140mm		
					Centimetragem			

Mediano Left

Punho-dedoIII	2.9ms	3.6ms	8.7uV	0.2uVms	Punho-dedoIII	140mm	2.9ms	48.3m/s
					Punho-dedoIV	140mm		
					Punho-dedoII	140mm		
					Punho-dedoI	140mm		
					Centimetragem			

Estudo da Condução Motora

Ulnar Left



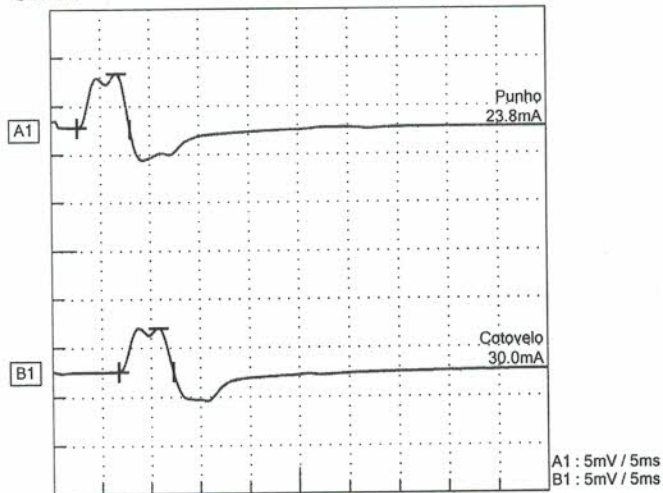

Ulnar Right



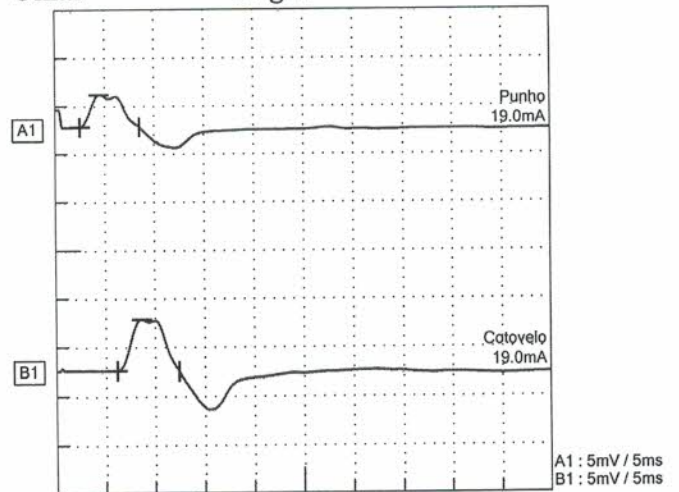

Mediano Left

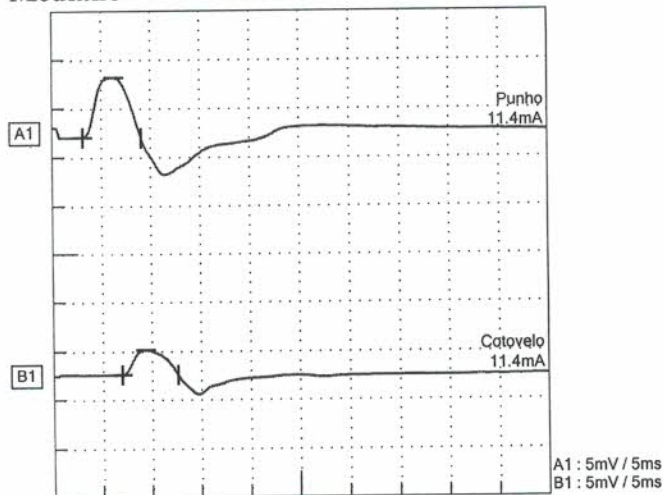

Mediano Right

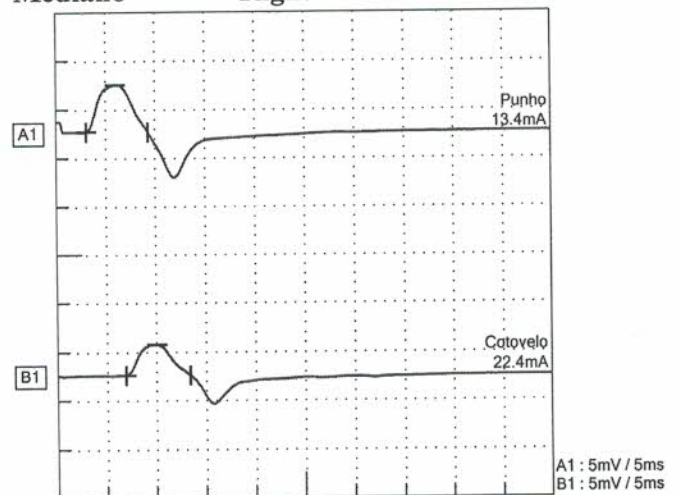

Estudo da Condução Sensitiva

Ulnar Left



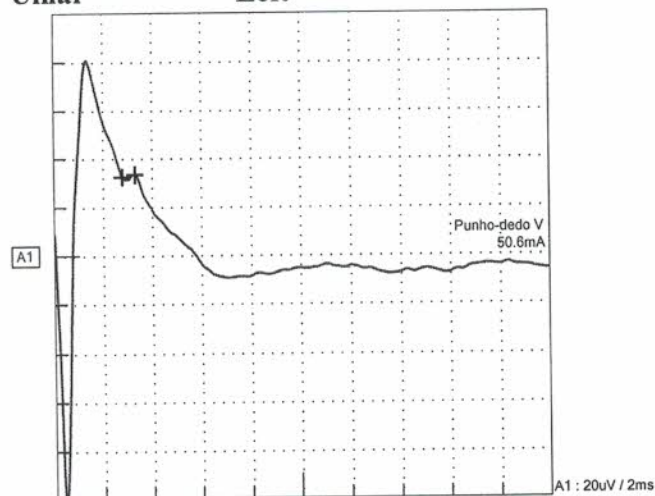

Ulnar Right



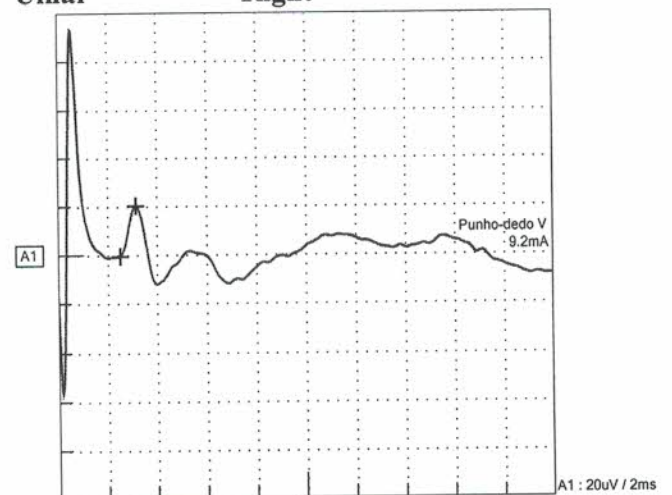

Radial Left



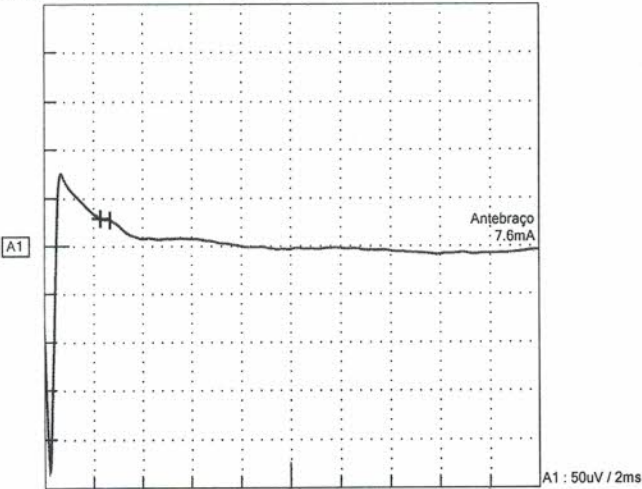

Radial Right



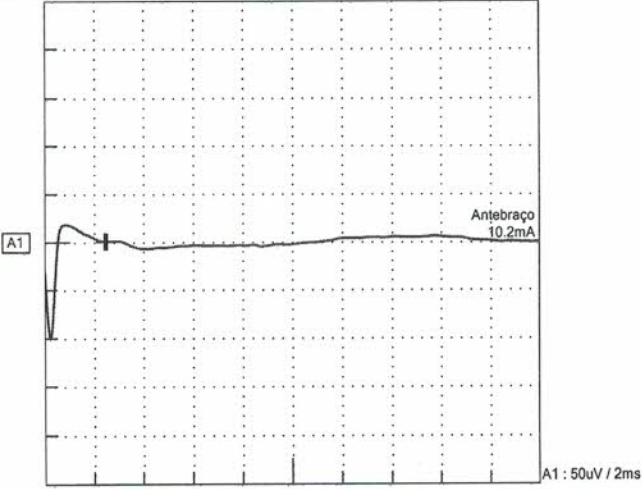

Mediano Right



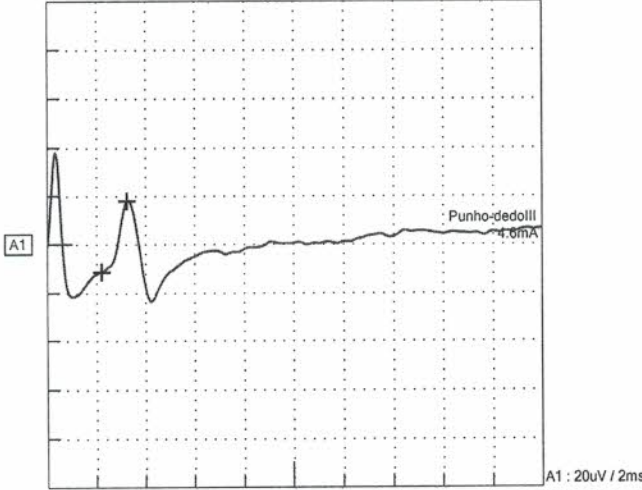

Mediano Left

