



ORTOTRAUMA

DOURADOS - MS

ORTOPEDIA E TRAUMATOLOGIA

Dr. Alexandre Brino Cassaro
CRM 2994/MS - RQE 2143

Dr. Clayton Toshio Nakamura
CRM 3685/MS - RQE 2346

Dr. Elson Ricardo Stangarlin Fernandes
CRM 2146/MS - RQE 1472

Dr. Giovani Camilo Scopel
CRM 6716/MS - RQE 3823
Diretor Técnico

Dr. Irapuan Gustavo B. de Almeida Pedrosa
CRM 4244/MS - RQE 2680

Dr. Mauro Gabriel Kalife
CRM 3783/MS - RQE 2057

Dr. Milton Ossamu Mori
CRM 1477/MS - RQE 1762

Dr. Tenir Miranda Junior
CRM 3080/MS - RQE 1774

Dr. Victor Jorge Guerreiro
CRM 4690/MS - RQE 3461

ATESTADO

Atesto para os devidos fins que a o paciente MARIA NILZA DOS SANTOS COSTA apresenta:

- . tendinopatia do tendão de Aquiles, do tibial pósterior em tornozelo E.
- . fascíte plantar em pé E.

(vide exames de ultrassonografia que confirmam os sintomas e sinais clínicos apresentados).

. síndrome do túnel do carpo (bilateral), já com indicação de tratamento cirúrgico à D.

(vide exame de eletroneuromiografia que confirma os sintomas e sinais clínicos apresentados).

Paciente refere dor aos esforços mínimos.

Sugiro portanto afastamento de suas atividades profissionais por 60 dias.

HD: M65 + M72 + G56 - CID-10

Dourados, 13 de Agosto de 2018.

Dr. Irapuan Gustavo B. de A. Pedrosa
Ortopedia e Traumatologia
CRM 4244/MS

IRAPUAN GUSTAVO BARBOSA DE A. PEDROSA

ORTOPEDIA E TRAUMATOLOGIA



Paciente : MARIA NILZA DOS SANTOS COSTA
Idade: 45ano(s)
Médico: 4244 - IRAPUAN GUSTAVO B. A. PEDROSA
Convenio: PAX PRIMAVERA

Cpf: 608.060.101-00
Rg: 001242888
Atendimento: 0004319
Data: 28/05/2018
Origem: MS DIAGNÓSTICOS

Ultrassonografia do pé esquerdo

Exame realizado em modo bidimensional com equipamento dinâmico, banda larga, na frequência de 7,5 a 12 MHz, com varredura linear.

Pele e subcutâneo: sem alterações.

Tendão tibial posterior espessado e hipoecoico na sua inserção.

Tendão de Aquiles levemente espessado e hipoecoico na sua inserção.

Fascia plantar espessada e hipoecoica na sua origem.

Não evidenciei Neuroma de Morton.

Hipótese diagnóstica:

- Fascite plantar.
- Tendinopatia do tendão de Aquiles e do tibial posterior.


Vander Caetano Vieira.
Médico Radiologista.
CRM - MS 3434

Nome: Maria Nilza dos Santos Costa

Idade: 45 anos

Data: 10/05/2018

Solicitante: Dr. Irapuan Gustavo B. A. Pedrosa

Arquivo nº 14105DM

Refere dor e parestesia nos membros superiores.

ELETRONEUROMIOGRAFIA:

1. O estudo da neurocondução sensitiva e motora de membros superiores evidenciou:

⇒ Nervo mediano direito: Aumento acentuado da latência sensitiva e motora distal. Neurocondução no antebraço normal. Redução da amplitude do potencial sensitivo e motor distal.

⇒ Nervo mediano esquerdo: Aumento moderado da latência sensitiva distal. Latência motora distal normal. Neurocondução no antebraço normal. Os potenciais apresentam morfologia e amplitude normal.

⇒ Nervo ulnar direito: Latência sensitiva e motora distal normal. Neurocondução no antebraço normal. Os potenciais apresentam morfologia e amplitude normal.

⇒ Nervo ulnar esquerdo: Latência sensitiva e motora distal normal. Neurocondução no antebraço normal. Os potenciais apresentam morfologia e amplitude normal.

⇒ Nervo radial superficial direito: Latência sensitiva normal.

⇒ Nervo radial superficial esquerdo: Latência sensitiva normal.

2. A eletromiografia, realizado com eletrodo monopolar, observa-se recrutamento motor incompleto no músculo abdutor curto do polegar à direita. Avaliado abdutor curto do polegar à esquerda, deltóide, bíceps braquial, braquiorradial, tríceps braquial, pronador redondo, extensor próprio do indicador, 1º interósseo dorsal da mão e abdutor do 5º dedo bilateral, mostrou-se normal ao repouso e recrutamento, não havendo denervação.

CONCLUSÃO:

Neuropatia do nervo mediano no segmento do punho / túnel do carpo bilateral. À esquerda apresenta desmielinização sensitiva. À direita apresenta acentuada desmielinização e degeneração axonal sensitiva e motora com denervação crônica no músculo abdutor curto do polegar.

Neurologista RQE nº1914
Neurofisiologista RQE nº2595
Membro Titular da Academia Brasileira de Neurologia
e da Sociedade Brasileira de Neurofisiologia Clínica


Dr. Daury Platin Miranda
Neurofisiologista
CRM/MS 2357

Informação do Paciente

Nome	Maria Nilza dos Santos Costa	Identificação	14105 Dm
Data do Nascimento	26/02/1973 00:00:00	Interno/Externo	Out
Sexo	Female	Médico	Irapuan G. Pedrosa
Idade	45	Examinador	Dr. Daucyr
Peso		Convênio	
Altura		Data do Exame	05/10/2018

História

Estudo da Condução Motora

Nervo	Latência	Duração	Amplitude	Área	Segmento	Distância	Intervalo	VCN
Ulnar Left								
Punho	2.8ms	5.5ms	7.7mV	24.7mVms	*Punho	80mm	2.8ms	
Cotovelo	6.5ms	5.2ms	4.5mV	13.8mVms	Punho-Cotovelo	240mm	3.7ms	65.8m/s
					Cotovelo-Axila			
					Axila-Erb			
Ulnar Right								
Punho	2.8ms	5.3ms	4.5mV	13.1mVms	*Punho	80mm	2.8ms	
Cotovelo	6.8ms	6.0ms	3.0mV	10.4mVms	Punho-Cotovelo	240mm	4.0ms	60.8m/s
					Cotovelo-Axila			
					Axila-Erb			
Mediano Left								
Punho	3.4ms	5.4ms	1.9mV	5.2mVms	*Punho	90mm	3.4ms	
Cotovelo	7.6ms	3.2ms	1.7mV	5.4mVms	Punho-Cotovelo	240mm	4.3ms	56.3m/s
					Cotovelo-Axila			
					Axila-Erb			
Mediano Right ≤ 4.0								
Punho	4.8ms		0.0uV		*Punho	80mm	4.6ms	
Cotovelo	9.0ms	6.0ms	1.8mV	4.8mVms	Punho-Cotovelo	240mm	4.5ms	53.9m/s
					Cotovelo-Axila			
					Axila-Erb			

Maria Nilza dos Santos Costa

Estudo da Condução Sensitiva

Nervo	Latência 1	Latência 2	Amplitude	Área	Segmento	Distância	Intervalo	VCN
Ulnar Left								
Punho-dedo V	2.9ms	3.4ms	16.3uV	0.3uVms	Punho-dedo V	140mm	2.9ms	47.9m/s
					Punho-dedo IV	140mm		
Ulnar Right								
Punho-dedo V	2.5ms	3.2ms	24.2uV	1.4uVms	Punho-dedo V	140mm	2.5ms	56.5m/s
					Punho-dedo IV	140mm		
Radial Left								
Antebraço	2.3ms	2.8ms	18.0uV	0.6uVms	Antebraço	140mm	2.3ms	60.9m/s
					Teste de Bactria			
Radial Right								
Antebraço	2.5ms	2.9ms	3.6uV	0.1uVms	Antebraço	140mm	2.5ms	56.5m/s
					Teste de Bactria			
Mediano Right								
Punho-dedoIII	3.8ms	5.1ms	9.7uV	2.0uVms	Punho-dedoIII	140mm	3.8ms	36.9m/s
					Punho-dedoIV	140mm		
					Punho-dedoII	140mm		
					Punho-dedoI	140mm		
					Centimetragem			
Mediano Left								
Punho-dedoIII	3.2ms	4.1ms	10.8uV	0.6uVms	Punho-dedoIII	140mm	3.2ms	43.5m/s
					Punho-dedoIV	140mm		
					Punho-dedoII	140mm		
					Punho-dedoI	140mm		
					Centimetragem			

Estudo da Condução Motora

Ulnar Left



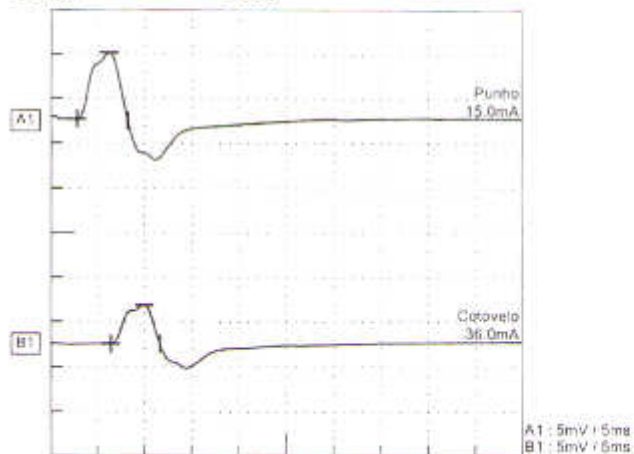

Ulnar Right



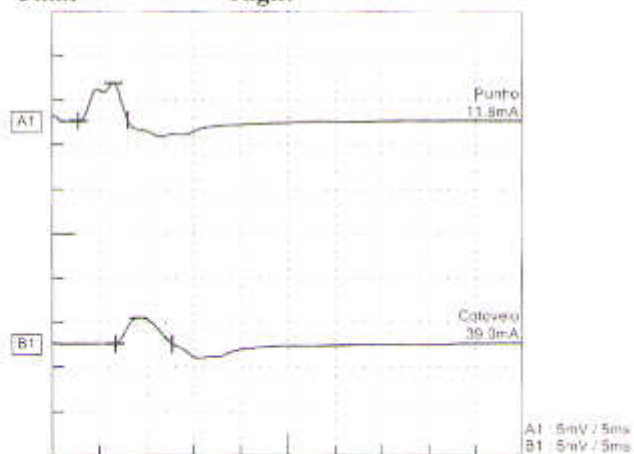

Mediano Left

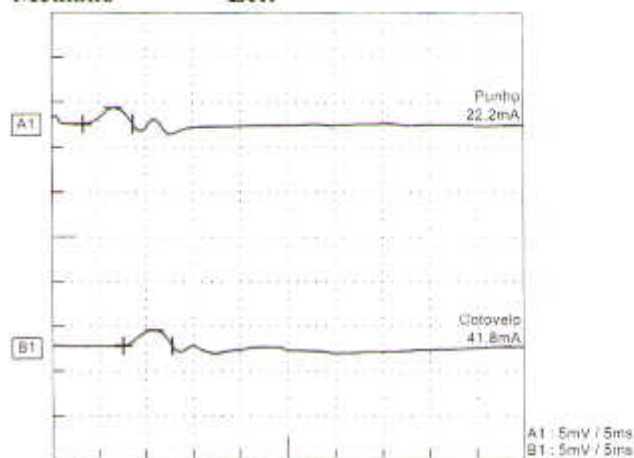

Mediano Right

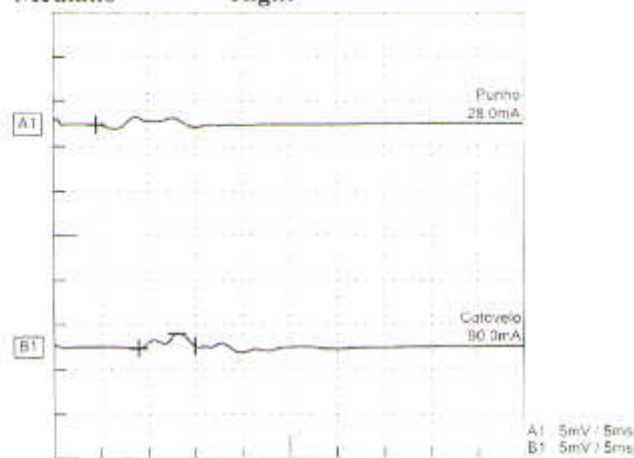

Estudo da Condução Sensitiva

Ulnar Left



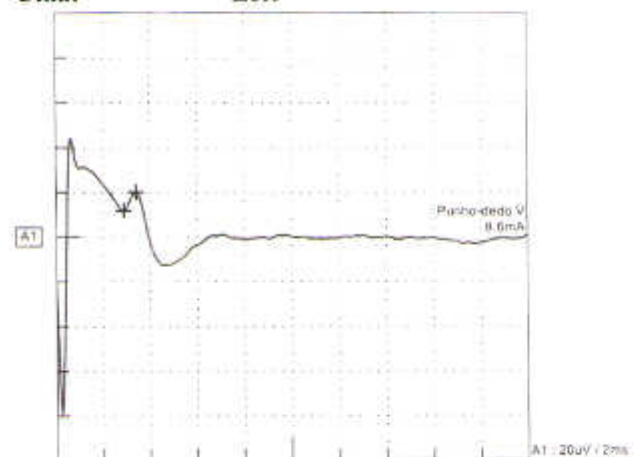

Ulnar Right



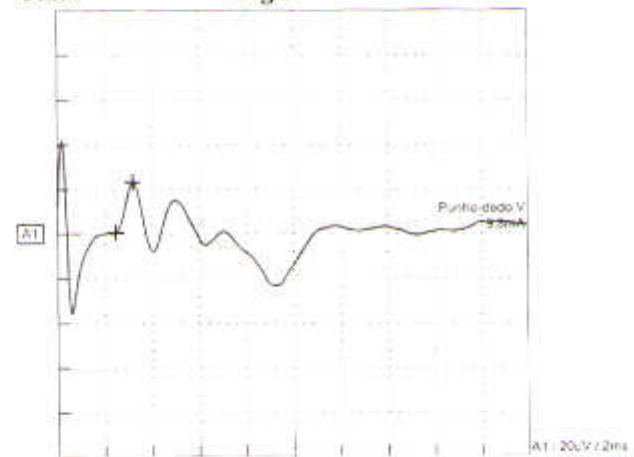

Radial Left



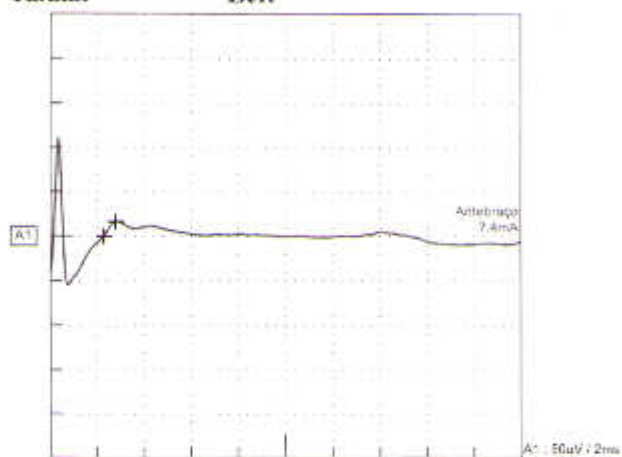

Radial Right



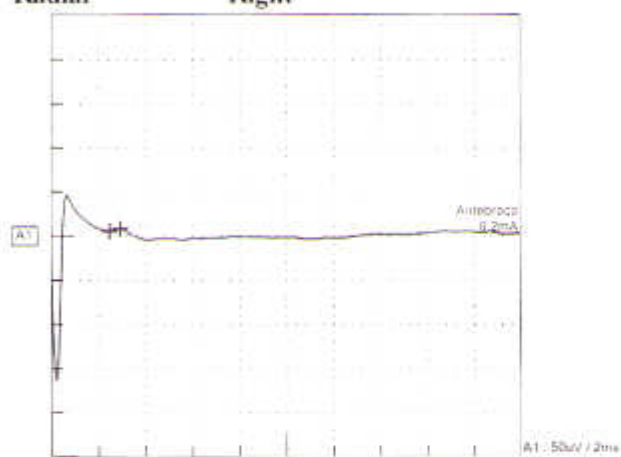

Mediano Right



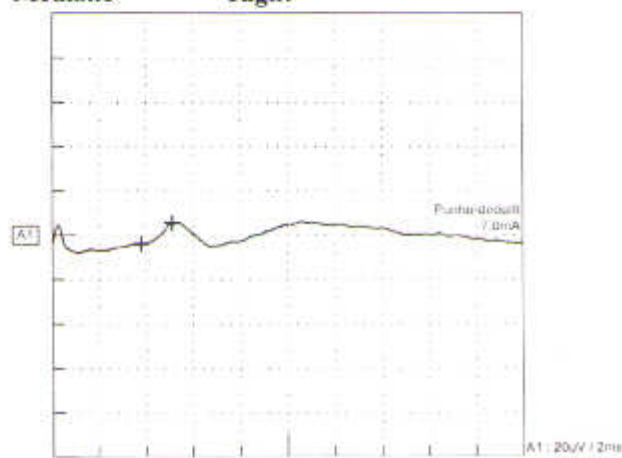

Mediano Left

