

Nome: Sr(a). MAURA REGINA AYALA
A pedido do(a) Dr(a): ELSON RICARDO STANGARLIN FERNANDES
Data: 27/01/2020
Atend.: 022 - 0064784/10228963
Nasc: 29/12/1968

Acesse o seu laudo/imagem pelo site: www.uniimagem.com.br

Protocolo: 005.949.571-50

Senha MRA4191:

ULTRASSONOGRAFIA DO TORNOZELO ESQUERDO

Exame realizado em modo bidimensional, com equipamento dinâmico linear multifrequencial, 12 - 5,5 MHz, em cortes longitudinais, transversos e oblíquos.

Ausência de derrame articular.

Tendões tibial anterior, extensor longo do hálux, extensor longo dos dedos, tibial posterior, flexor longo do hálux e flexor longo dos dedos com ecotextura e espessura preservadas e contornos normais.

Tendão fibular longo e tendão fibular curto com ecotextura e espessura preservadas e contornos normais.

Tendão calcâneo hipocogênico e espessado junto à inserção, mas sem evidências de rotura.

Ligamento fibulotalar anterior apresentado espessamento e hipocogenicidade textural, sem sinais de rotura.

Ausência de cistos sinoviais ou ganglionares.

Gordura de Kager com aspecto preservado.

Ausência de coleção líquida na bolsa retrocalcânica.

Fáscia plantar com espessura e ecogenicidade preservadas.

Impressão Diagnóstica:

Tendinopatia do calcâneo.

Totura parcial/estiramento do ligamento fibulotalar anterior.

Restante do exame sem anormalidades detectáveis pelo método.

Laudado por: DONATO PARRA GIL e Assinado por: CRM-MS:454 - DONATO PARRA GIL


DR. DONATO PARRA GIL
CRM-MS 454 / RQE 1738DR. ANA MARIA A. WANDERLEY
CRM MS - 376DR. CLEMENTINO B. WANDERLEY JR.
CRM MS - 377DR. EVANDRO E. CANHAÇO
CRM MS - 7008DR. KEILA R. V. FIGUEIREDO
CRM MS - 4801DR. ANDRÉ L. PEGORARE
CRM MS - 5797DR. DONATO PARRA GIL
CRM MS - 454DR. FUAD HADDAD
CRM MS - 332DR. THALES O. DE CARVALHO
CRM MS - 7020

Maura Regina Ayala





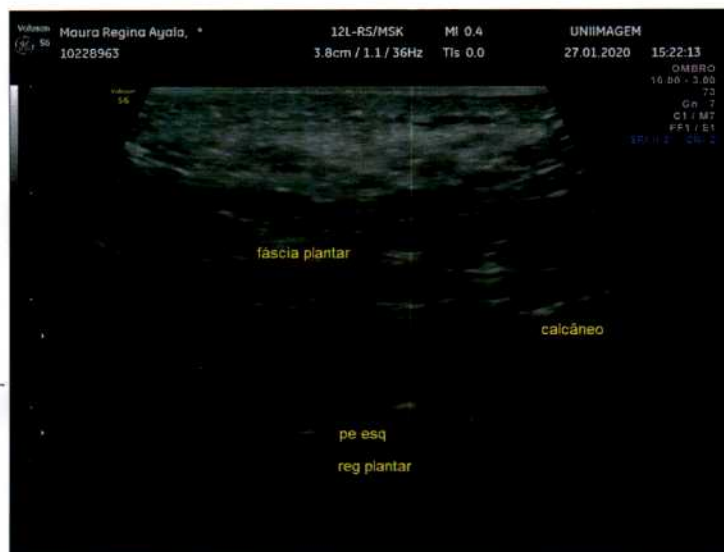

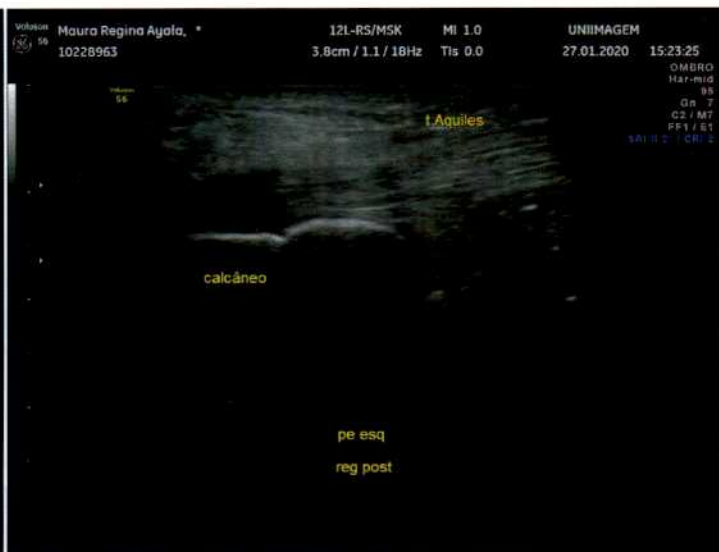

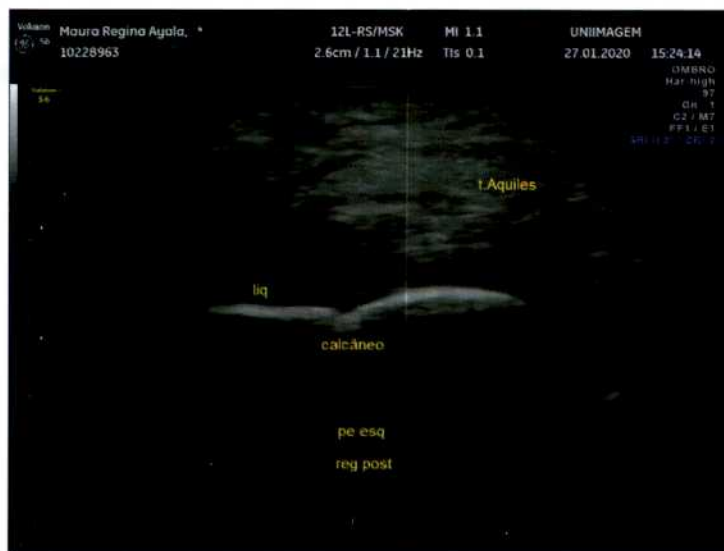

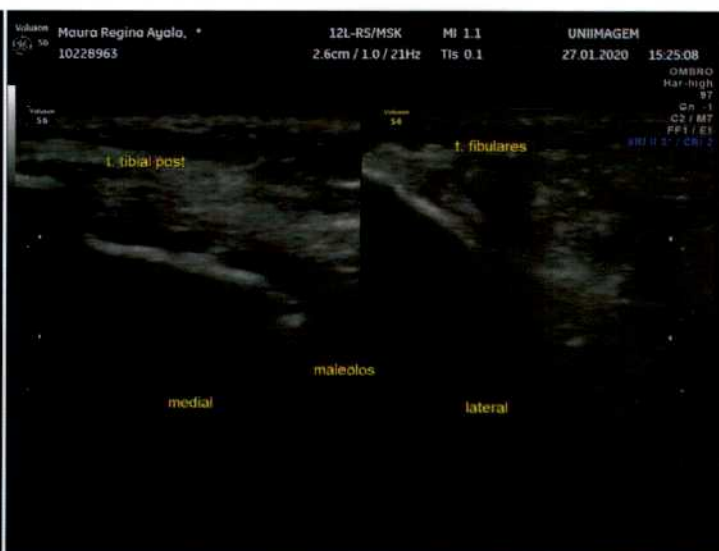

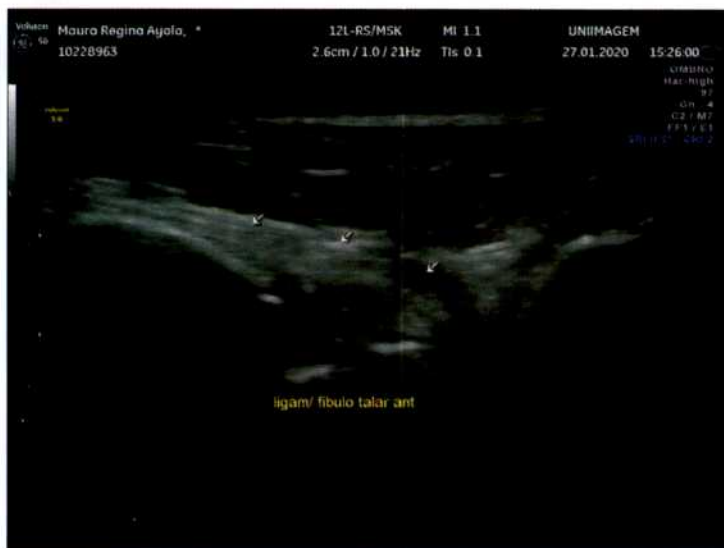

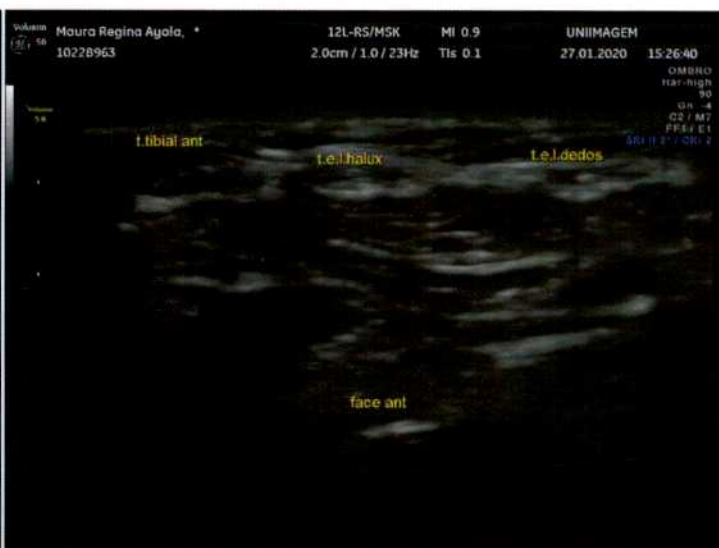

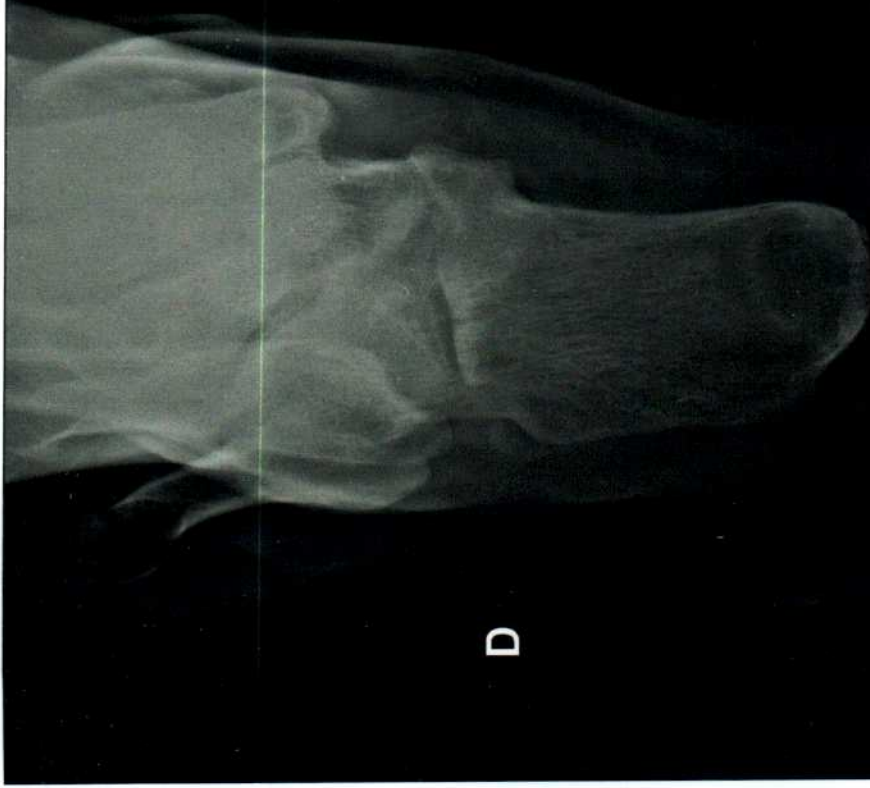

D



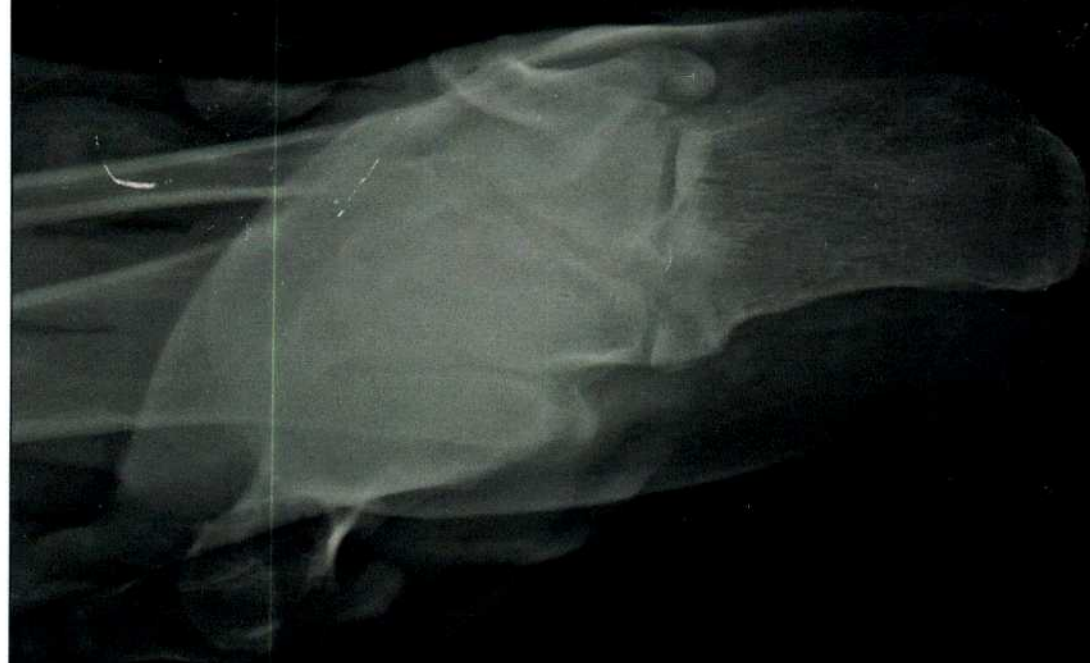

E

UNI IMAGEM

MAURA REGINA AYALA,

ID: 10228963F 051Y

D/H: 27/1/2020 - 17:09 83.03 8

UNI IMAGEM

MAURA REGINA AYALA,

ID: 10228963F 051Y

D/H: 27/1/2020 - 17:09 83.52 8



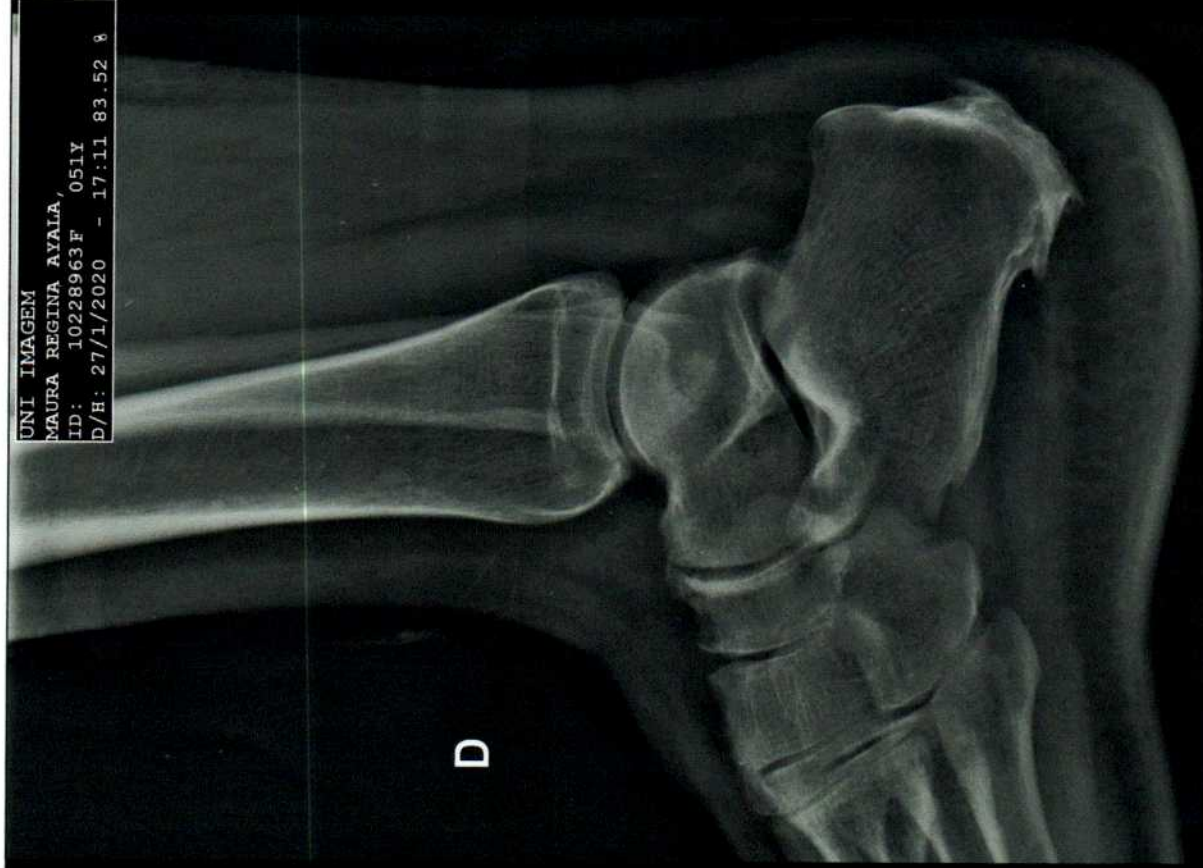

UNI IMAGEM
MAURA REGINA AYALA,
ID: 10228963F 051Y
D/H: 27/1/2020 - 17:11 83.52 8



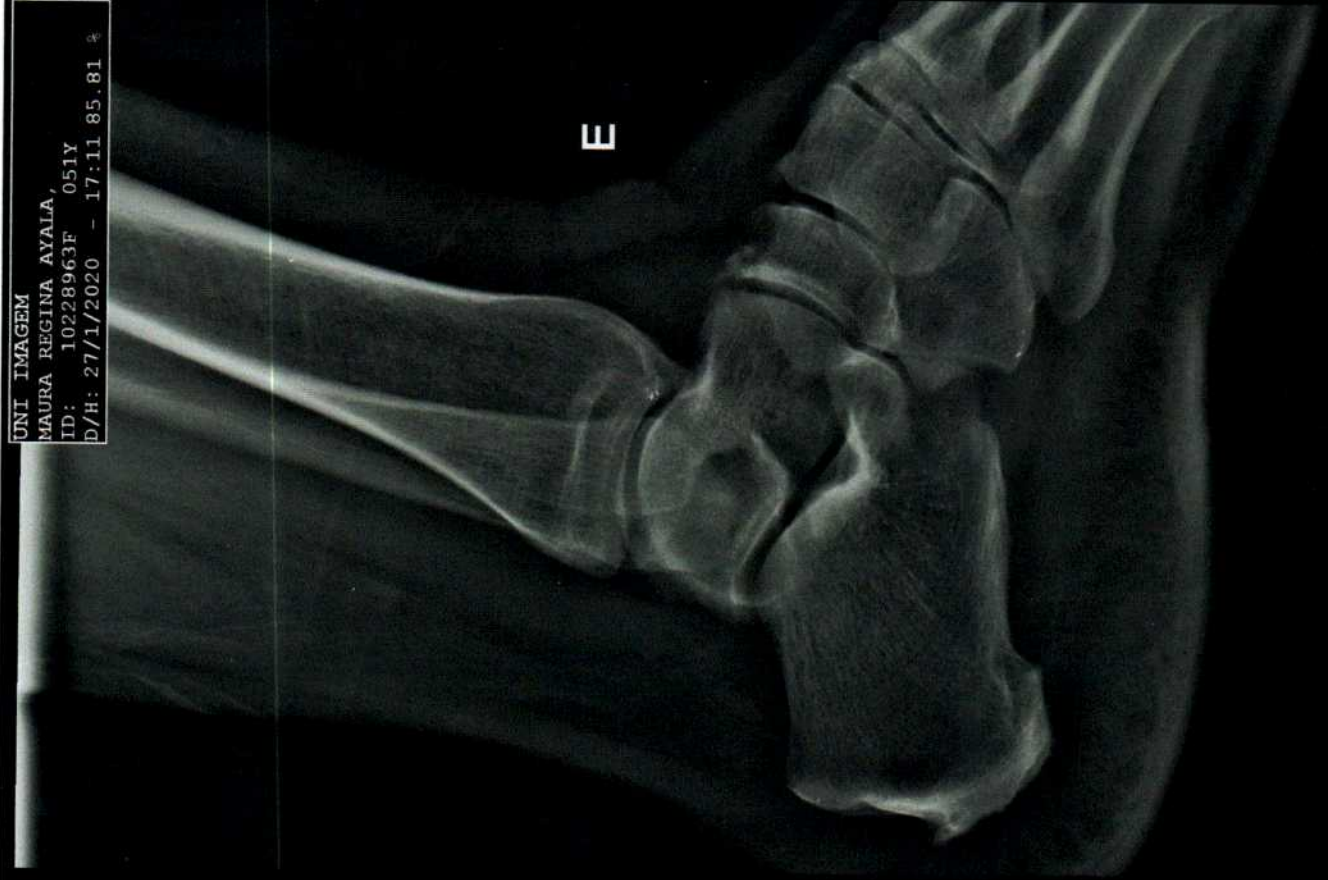

UNI IMAGEM
MAURA REGINA AYALA,
ID: 10228963F 051Y
D/H: 27/1/2020 - 17:11 85.81 8