

Paciente: SUELI DO NASCIMENTO ESPINDOLA

Data de Nascimento: 07/06/1963

Data do Exame: 23/03/2023

Solicitante: Dr(a) TENIR MIRANDA JUNIOR - CRM: 3080 - MS

Retire seu laudo via internet. Acesse: www.msdiagnosticos.com.br

Protocolo: C5BE3C65

Senha: 919B0C0E

CPF: 356.054.801-20

RG: 000142647 SESP/MS

Atendimento: 47862

Ultrassonografia do quadril esquerdo

Pele e subcutâneo: sem alterações.

Músculos: com espessuras normais e texturas homogêneas.

Espaço articular conservado.

Bursa trocantérica: espessada e hipoecoica.

Inserção dos oblíquos internos e piriforme conservados.

Tendões do glúteo médio e mínimo: espessados e hipoecoicos.

Nota-se irregularidades das superfícies ósseas dos trocanteres.

Hipótese diagnóstica:

Tendinopatia dos tendões do glúteo médio e mínimo associado a entesopatias e bursite.



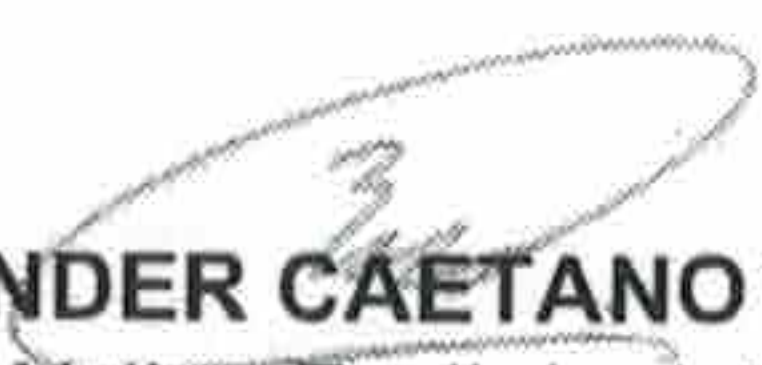

Dr. VANDER CAETANO VIEIRA
Médico Radiologista
CRM-MS 3434 RQE 4760