

Dourados / MS , terça, 19 de dezembro de 2023

Avenida Marcelino Pires, 4285 - (Dourados) - 28951034000180

DADOS DA UNIDADE

AmorSaúde Dourados

Avenida Marcelino Pires, 4285 - (Dourados)

DADOS DO PACIENTE.

Nome: Arlete Rodrigues Lopes Diniz

CPF: 881.971.741-72

Endereço: rua gabriele martins

Número: 40

Cidade: itapora

Estado: ms

CEP: 79890-000

LAUDO MEDICO

PACIENTE, 49 ANOS, DOMESTICA, PROCURA ATENDIMENTO PARA LAUDO MEDICO. REFERE DORES CRONICAS EM COLUNA CERVICAL COM IRRADIAÇÃO PARA MMSS ASSOCIADO A PARESTESIA E PERDA DA DE FORÇA.

EX FISICO MARCHA ATIPICA SEM APOIOS, FORÇA GRAU V, NEUROVASCULAR PRESERVADO. TONUS E TROFISMO MUSCULAR PRESERVADO FLEXO EXTENSAO CERVICAL DIMINUIDO

RX CERVICAL COM ESPONDILOARTROSE COM REDUÇÃO DO ESPAÇO DISCAL C5C6

NO MOMENTO, OPTADO POR TRATAMENTO CONSERVADOR COM ANALGESIA E FISIOTERAPIA. AFASTAMENTO POR TEMPO INDETERMINADO A CRITERIO DE MEDICO PERITO

CID 10 M54.2

Dr. Gilberto Riceto Júnior
Ortopedia e Traumatologia
CRM MS 13258 RQE 7809

Dr. Gilberto Riceto Junior
CRM 13258 MS

Dourados / MS , terça, 19 de dezembro de 2023
Avenida Marcelino Pires, 4285 - (Dourados) - 28951034000180

DADOS DA UNIDADE

AmorSaúde Dourados

Avenida Marcelino Pires, 4285 - (Dourados)

DADOS DO PACIENTE.

Nome: Arlete Rodrigues Lopes Diniz

CPF: 881.971.741-72

Endereço: rua gabriele martins

Número: 40

Cidade: itapora

Estado: ms

CEP: 79890-000

SOLICITO

15 SESSOES DE FISIOTERAPIA DEVIDO A CERVICO BRAQUIALGIA . SOLICITO AV E CONDUTA

GRATO



Dr. Gilberto Riceto Júnior
Ortopedia e Traumatologia
CRM-MS 13.258/RQE 7809

Dr. Gilberto Riceto Junior
CRM 13258 MS



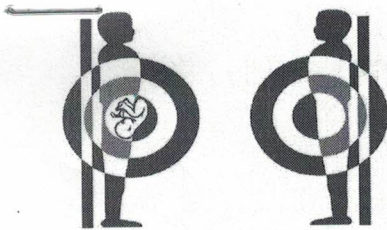

CLÍNICA SANTA MARIA LTDA

ULTRA-RAD - UNIDADE DE IMAGENOLOGIA

- Ultra-sonografia geral
- Dopplerfluxometria colorido
- Punção e Biopsia dirigida

- Densitometria Óssea
- Mamografia de alta resolução
- Radiologia geral

Dados do Paciente

Nome.....: ARLETE RODRIGUES LOPES
Data de Nascimento: 31/05/1974
Idade.....: 49 anos 5 meses e 29 dias
Convênio.....: AMORSAUDE
Solicitado por.....: DR.GILBERTO RICETO JUNIOR

Sexo: Feminino
R.G.: 702740

Ocorrência: 118944
Data.....: 29/11/2023
SSP/MS
Prontuário.: 90464
CPF: 881.971.741-72

LAUDO DE RAO X- COLUNA CERVICAL AP/PERFIL

Alinhamento anatômico preservado.

Textura óssea normal.

Redução do espaço discal C5-C6 associado a osteófito marginal anterior e lateral

Pedículos vertebrais íntegros.

M A K

DR. MAURICIO ANTONIO KAMIYA
CRM-MS: 4657 - RQE: 2655

Artete Rodrigues L. Diniz

Receituário Médico

Relatório Médico

Paciente acima, 49 anos, portadora de perda auditiva progressiva de longa data. Realizou audiometria evidenciando perda auditiva mista de grau moderado bilateral. Não faz tratamento. Índice de testes com AASI bilateral.

CID: H90.6

25/11/2023

Dr. Paulo Henrique Ribas
OTORRINOLARINGOLOGISTA
CRM-MS 8486