



ECOCARDIOGRAMA COM MAPEAMENTO DE FLUXO A CORES

Laudo de Ecocardiograma com Doppler Colorido			
Paciente:	JURANDIR FRANCISCO FILHO		Exame:
Data de Nasc.:	22/04/1962	Sexo:	MASC Data: 31/08/2018
Idade:	56		
Convênio:	Tabela 1		
Solicitado por:	Dr. Murilo Verão		
Dados do Exame			
Dados do Paciente:			
Altura	168 cm		
Peso	86 Kg		
Superfície Corporal	1,96 m ²		
Parâmetros Estruturais:			
Aorta (Diâmetro da Raiz)	33 mm	20 a 37 mm	
Átrio Esquerdo	35 mm	20 a 40 mm	
Diâmetro Ventriculo Direito	26 mm	07 a 26 mm	
Diâmetro Diastólico Final do VE	54 mm	35 a 56 mm	
Diâmetro Sistólico Final do VE	36 mm	25 a 40 mm	
Espessura Diastólica do Septo	12 mm	07 a 11 mm	
Espessura Diastólica da PPVE	11 mm	07 a 11 mm	
Relações e Funções Ventriculares:			
Relação Átrio Esquerdo / Aorta	1,06	1.0 a 0.5	
Fração de ejeção (Teicholz)	61 %	> 58 %	
Massa Ventricular Esquerda	305 g	94 a 276 g	
Relação Massa / Superfície Corporal	155,88 g/m ²		
Percent Encurt Cavidade	33 %		
Relação Septo / PPVE	1,09	< 1.3	
Volume Diastólico Final	141 ml	73 a 156 ml	
Volume Sistólico	87 ml	54 a 156 ml	
Relação Volume / Massa	0,52 ml/g	0.45 a 0.90 ml/g	
Volume Sistólico Final	54 ml	18 a 57 ml	
Velocidades dos Fluxos:			
Fluxo Mitral			
Fluxo Aórtico			
Fluxo Tricúspide			
Fluxo Pulmonar			
Gradientes:			
Gradiente A.D. => V.D			
Gradiente A.E. => V.E			
Gradiente V.D. => A.P			
Gradiente V.E. => A.O			
Página: 1			



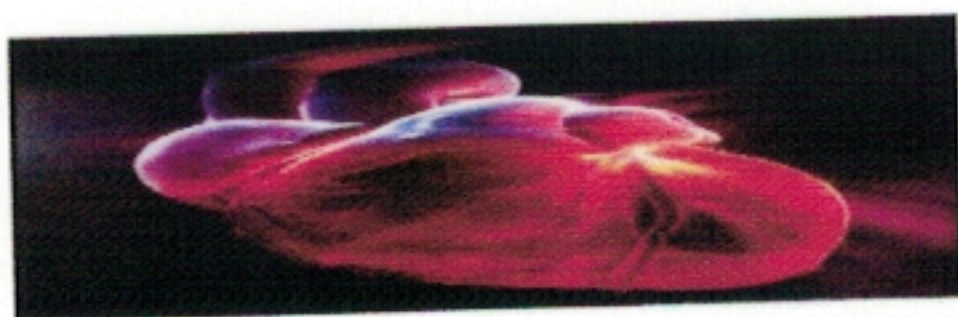

ECOCARDIOGRAMA COM MAPEAMENTO DE FLUXO A CORES

JURANDIR FRANCISCO FILHO

Parâmetros Descritivos

COMENTÁRIOS:

Exame ecodopplercardiográfico com mapeamento de fluxo em cores de qualidade técnica adequada.

SEPTO INTERVENTRICULAR:

Apresenta aumento da espessura diastólica, com movimento sistólico preservado.

PAREDE POSTERIOR DO VE:

Apresenta aumento da espessura diastólica, com movimento sistólico preservado.

VENTRÍCULO ESQUERDO:

VE com diâmetros internos normais e hipertrofia do tipo concêntrica leve com função sistólica (global e segmentar) preservada.

VENTRÍCULO DIREITO:

VD com diâmetros cavitários normais, sem evidência de alterações contráteis.

ÁTRIO ESQUERDO:

Diâmetros internos normais.

ÁTRIO DIREITO:

Diâmetros internos normais.

AORTA:

Dilatação raiz e porção ascendente 33 e 38mm, demais segmentos dentro da normalidade.

VALVA MITRAL:

Valva mitral morfológicamente normal, refluxo de grau discreto.

VALVA TRICÚSPIDE:

Valva tricúspide morfológicamente normal, refluxo discreto de padrão fisiológico.

VALVA AÓRTICA:

Valva aórtica aparentemente normal, refluxo de grau discreto.

VALVA PULMONAR:

Valva Pulmonar morfológicamente normal, sem alterações ao estudo com Doppler.

PERICÁRDIO:

O pericárdio apresenta espessura normal e não há evidências de derrame.

ANÁLISE DE FLUXOS DOPPLER:

Fluxo transvalvar anterógrado mitral revela padrão anormal de relaxamento do VE (inversão da relação E/A).

Presença de refluxo tricúspide discreto padrão fisiológico, permitindo estimar a pressão sistólica na artéria pulmonar em 23 mmHg (com pressão do AD estimada em 10 mmHg).

CONCLUSÕES:

- VE com diâmetros cavitários normais e hipertrofia do tipo concêntrica leve com função sistólica (global e segmentar) preservada.

- Refluxo valvar mitral e aórtico de grau discreto.

- Ectasia aorta ascendente

- Alteração do relaxamento do Ventrículo Esquerdo (Disfunção diastólica Grau I)

Dr. Murilo Verão
CRM-MS 5746



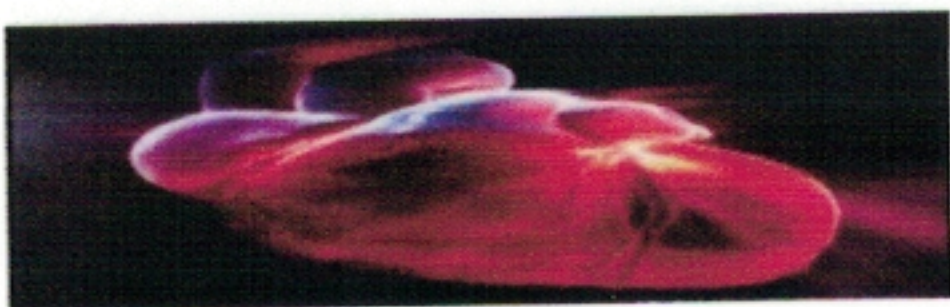

ECOCARDIOGRAMA COM MAPEAMENTO DE FLUXO A CORES

JURANDIR FRANCISCO FILHO



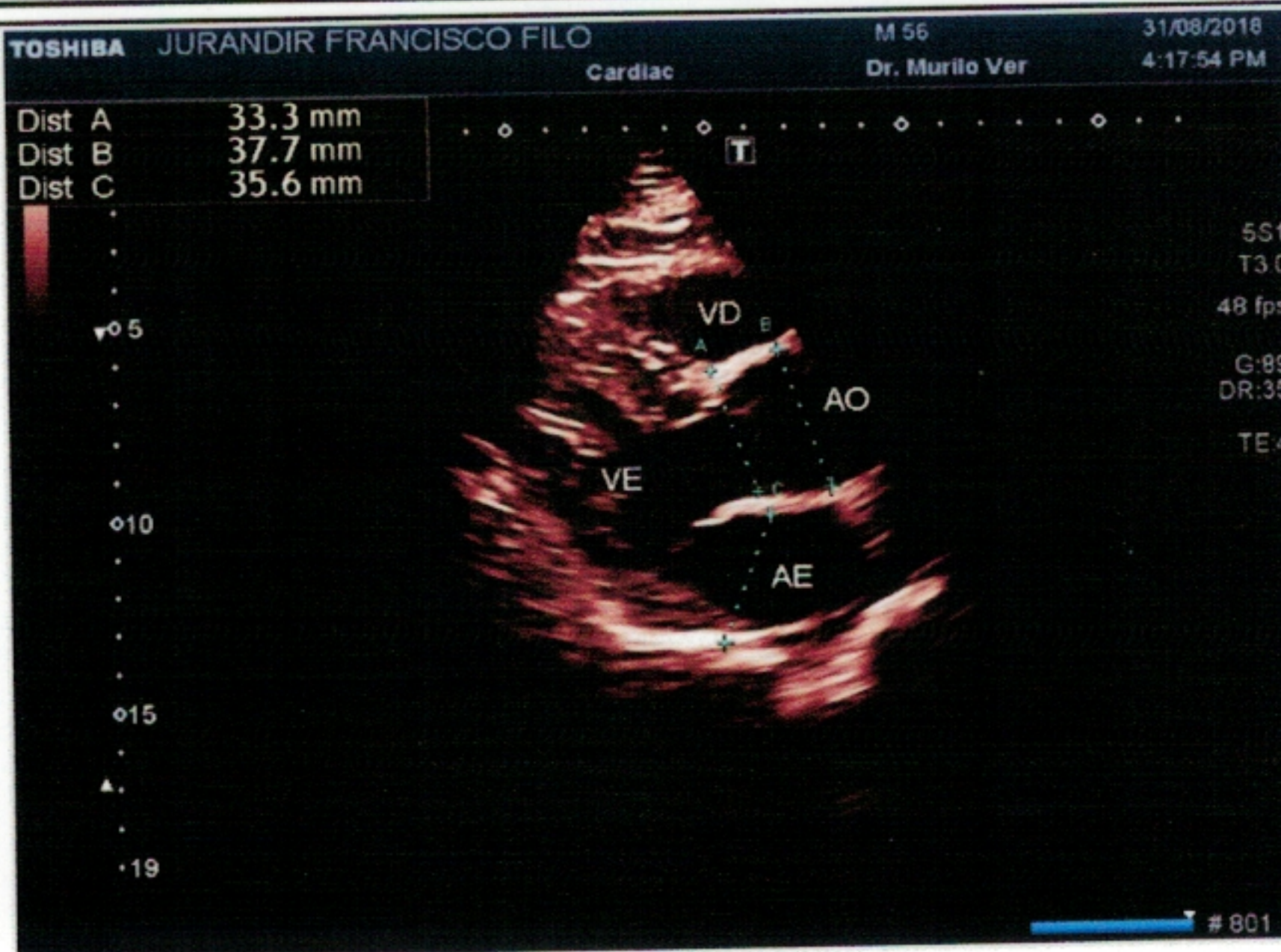

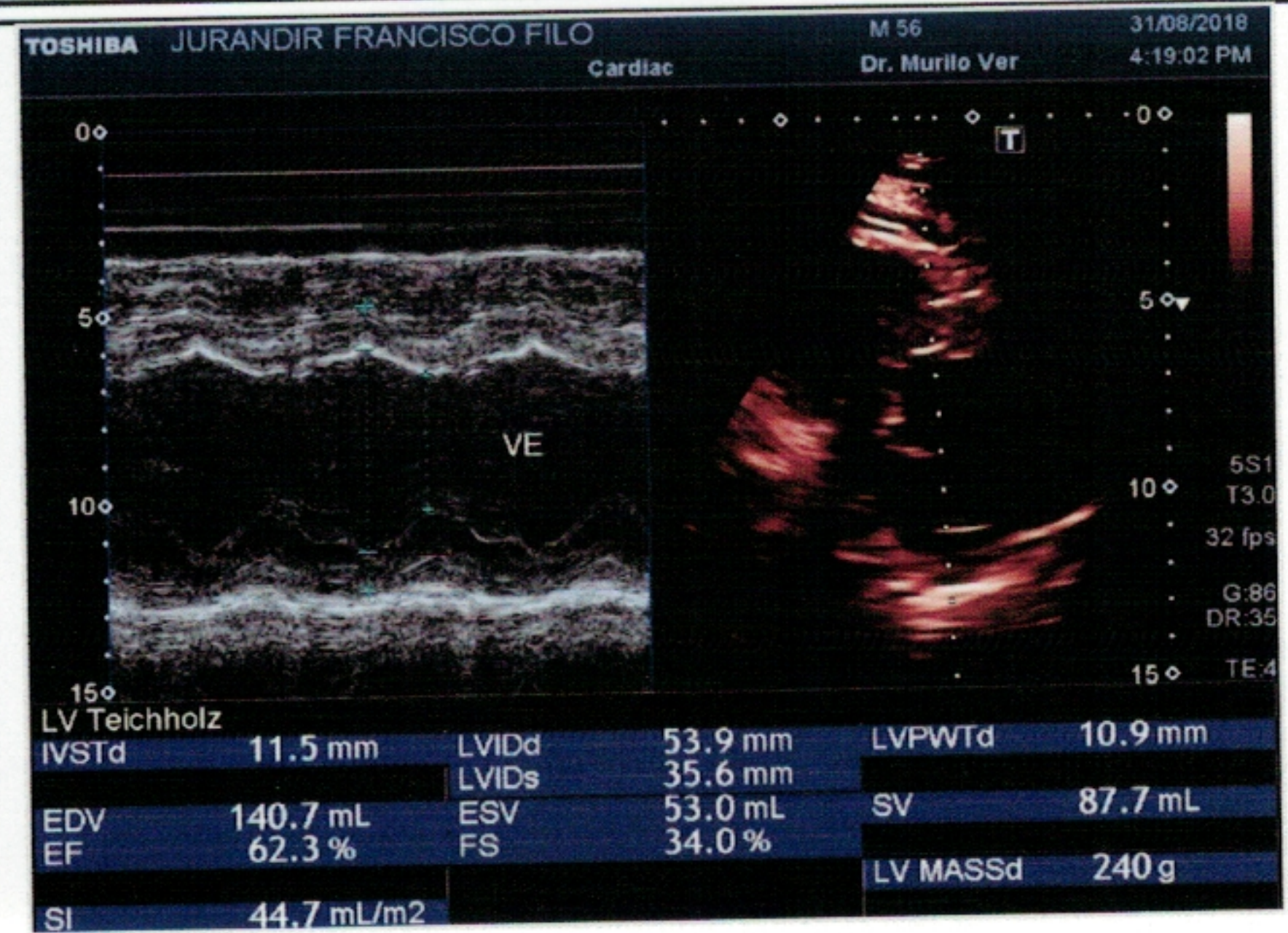

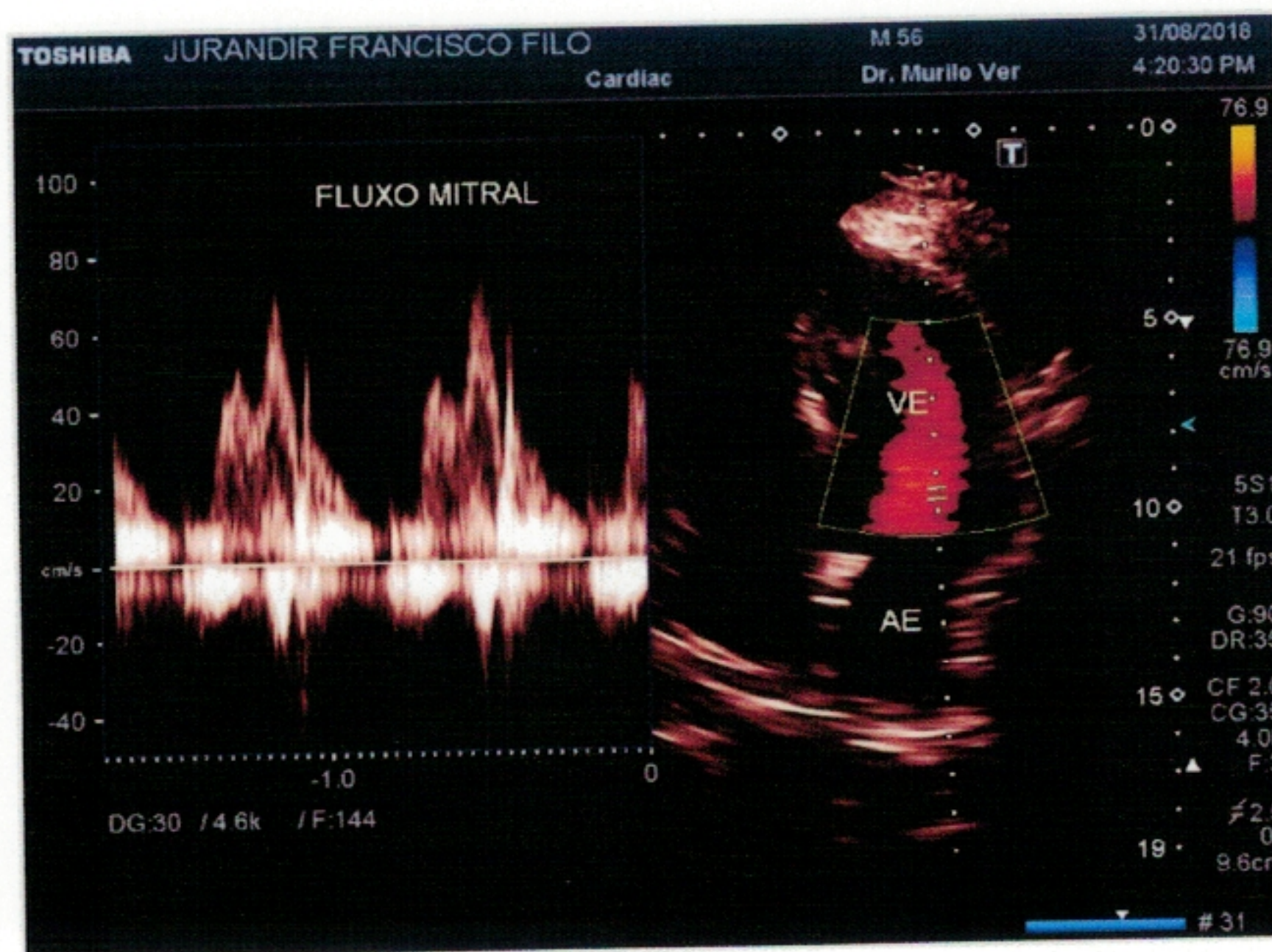

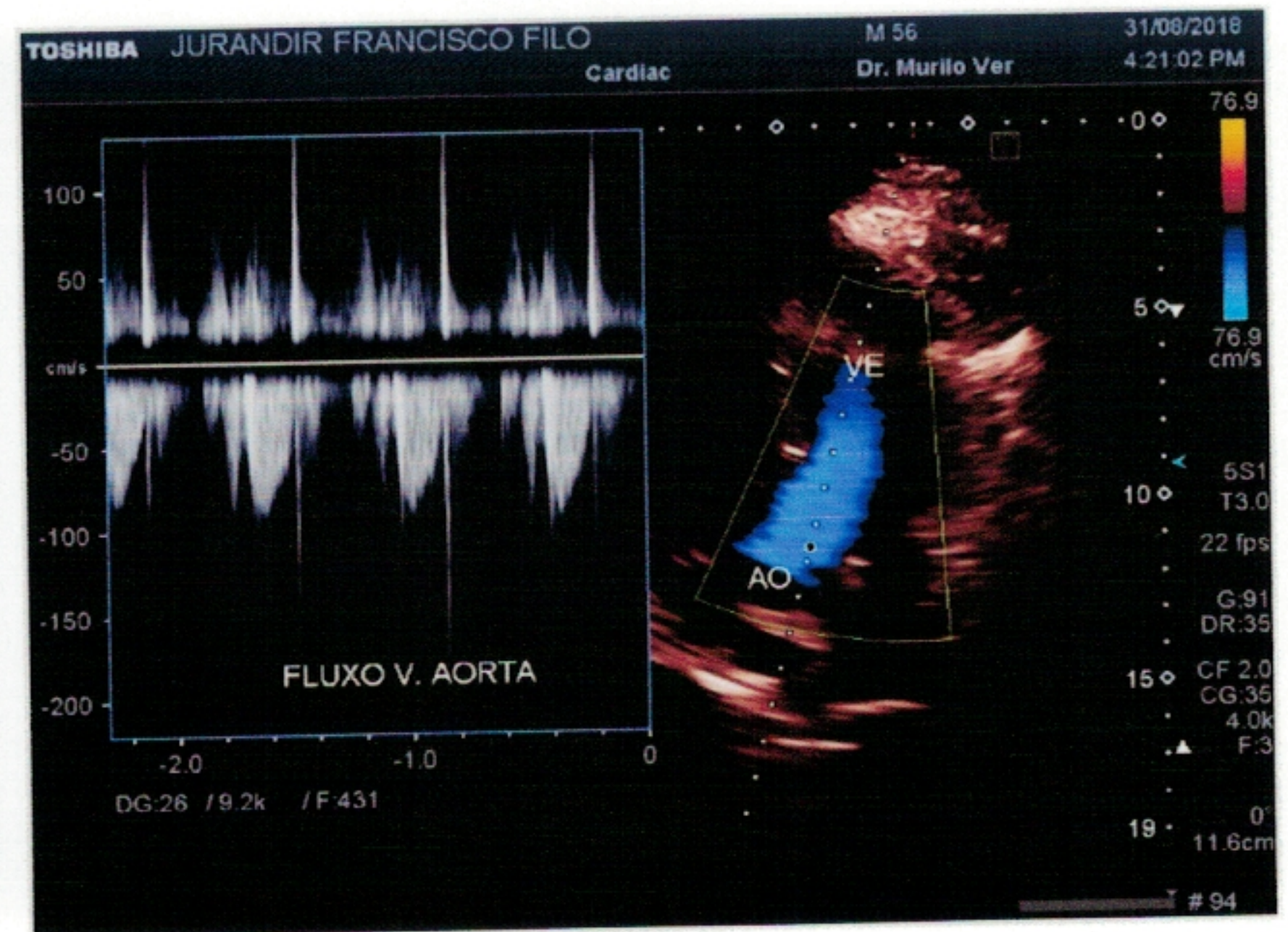

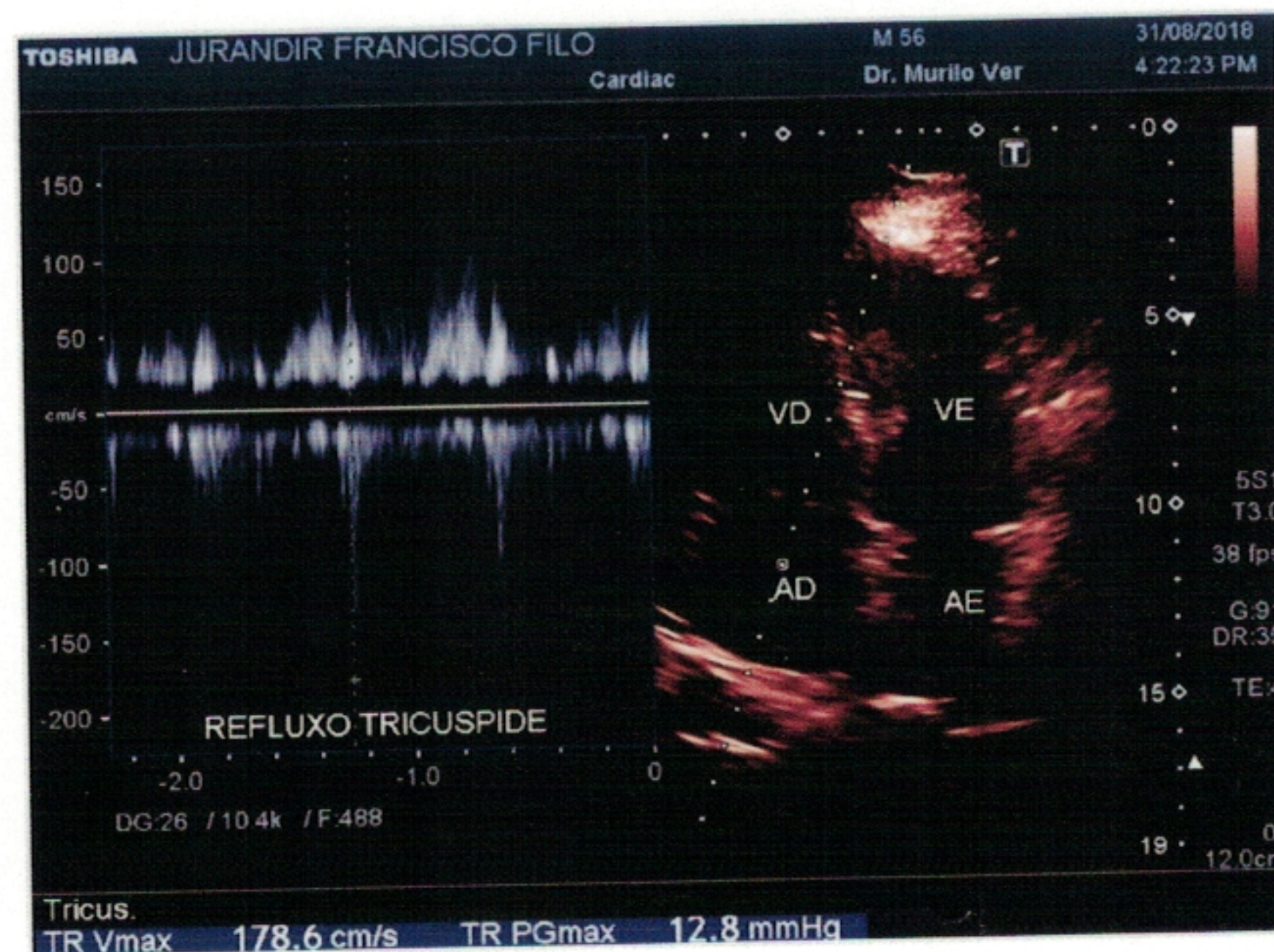

ELETROCARDIOGRAMA COMPUTADORIZADO

ECG de Repouso

Exame: 8614

Reg. Clin.:

Data: 29/08/2018 - 08:49

Nome: JURANDIR FRANCISCO FILHO

Nasc.: 22/04/1962

FC 66 bpm

Filtros: 60Hz

Muscular

Vel.: 25 mm/s



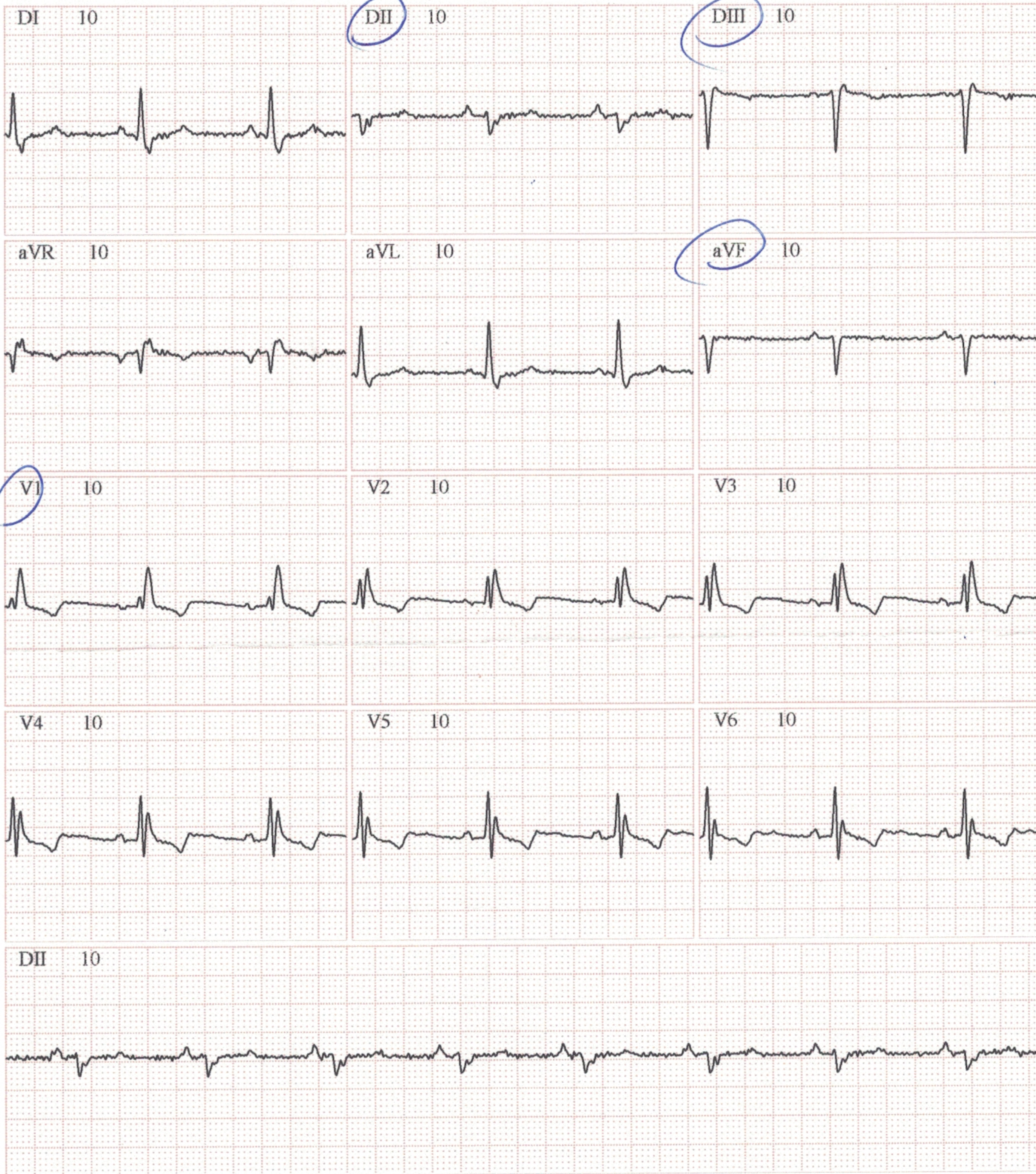

29/08/18

UNIDADE SOLICITANTE

Unidade Solicitante:

UBS ESF 47 E 48 CSU

Cód. CNES:

2710889

Op. Solicitante:

MARIASOLCSU

Op. Videofonista:

DADOS DO PACIENTE

CNS:

705807499196532

Nome do Paciente

JURANDIR FRANCISCO FILHO

Nome da Mãe

BENEDITA ROSA ARANHA

Nacionalidade:

BRASILEIRA

Tipo Logradouro:

RUA

Número:

1305

País de Residência:

BRASIL

Telefone(s):

(67) 99947-2576 (*Exibir Lista Detalhada*).

Nome Social/Apelido:

Raça:

BRANCA

Município de Nascimento:

CONGONHINHAS - PR

Logradouro:

NOCA DAUZAKER 201/99999

Bairro:

JARDIM AGUA BOA

Município de Residência:

DOURADOS - MS

Data de Nascimento:

22/04/1962 (56 anos)

Sexo:

MASCULINO

Tipo Sanguíneo:

Complemento:

CEP:

79812-160

DADOS DA SOLICITAÇÃO

Código da Solicitação:

255460141

CPF do Médico Solicitante:

CRM:

Situação Atual:

SOLICITAÇÃO / PENDENTE / REGULADOR

Nome Médico Solicitante:

DENISE DANTAS

CID:

R68

Risco:

AZUL - Atendimento Eletivo

Vaga Solicitada:

1ª Vez

Diagnóstico Inicial:

OUTROS SINTOMAS E SINAIS GERAIS

Central Reguladora:

DOURADOS

Unidade Desejada:

Data Desejada:

Data Solicitação:

03/09/2018

Procedimentos Solicitados:

CONSULTA EM CARDIOLOGIA - GERAL

Cód. Unificado:

0301010072

Cód. Interno:

0701205

HISTÓRICO DE OBSERVAÇÕES

Solicitante:

MARIASOLCSU

Data:

03/09/2018

Hora:

11:30

Situação:

PENDENTE

Observação:

QUEIXA PRECORDIALGIA TIPICA BEG ALERTA CORADO ORIENTADO ACV BC NF2 TEMPOS RR SEM SOPROS AUDIVEIS ECG 29/08/2018 IAM PREVIO HISTORIA PATOLOGICA PREGRESSA DE DM NECESSIDADE DE ESTUDO HEMODINAMICO CARDIACO SOLICITO AVALIAÇÃO E CONDUTA ADEQUADA GRATA

Regulador:

MEDREG1

Data:

03/09/2018

Hora:

17:38

Situação:

PENDENTE

Justificativa:

SEU PEDIDO FOI ANALISADO E SERA AGENDADO ASSIM QUE POSSIVEL

HISTÓRICO DE ALTERAÇÃO DE CLASSIFICAÇÃO DE RISCO

Descrição da Alteração:

Alterou de Azul para Azul

Justificativa:

solicitacao se mantera eletiva.

Operador:

MEDREG1

Data/Hora Alteração:

03/09/2018 17:36:51

AVISOS DO MUNICÍPIO

24.08.2018

Sr^{o(a)} USUÁRIO

Comparecer a sua consulta e/ou exame, caso necessite faltar, informe a sua unidade de saúde.

Quando você falta ao seu agendamento de consulta ou exame, impede que outras pessoas que necessitam sejam atendidas.