

LAUDO MEDICO

MARIA MARGARIDA FERREIRA DA SILVA

PACIENTE COM DOR LOMBAR E QUADRIAS HA 6 MESES, SEM TRAUMA ASSOCIADO.

AO EXAME FISICO APRESENTA ACHADOS COMPATIVELIS COM ESPONDILOARTROSE E COXARTROSE BILATERAL, PIOR A DIREITA, CONFIRMADOS POR EXAMES DE RADIOGRAFIA.

SEGUE COM PROPOSTA DE TRATAMENTO CONSERVADOR, COM FISIOTERAPIA E MEDICAÇÃO ANALGESICA. PACIENTE COM IMC DE 37 E DM2. FOI ENCAMINHADA PARA AVALIAÇÃO DO CIRURGIÃO BARIATRICO.

AFASTAMENTO A CRITERIO DO MEDICO PERITO.

M25.5, M54.5

DR VICTOR VIANA
ORTOPEDIA E TRAUMATOLOGIA
CRM-MS 11659

DR VICTOR VIANA
ORTOPEDIA E TRAUMATOLOGIA

CRM-MS 11659

09/02/22

Avenida Marcelino Pires, 4265 - Jd. Carapuru - Dourados/MS
(67) 3021-4600

Receituário Médico

Maria Nogueira Feres

R

11 COO 30mg — o/cx

us: 1x 1p 8/8h
se da fonte.

21 Pregabalin 75mg — o/cx

us: 1x 1p o dia.


DR VICTOR VIANA
ORTOPEDIA E TRAUMATOLOGIA
CRM-MS 11659
09/02/22



RECEITUÁRIO MÉDICO

ESF 203 – INDÁPOLIS

Prontuário: _____

Nome: Mauro Mangendo Ferreira

Endereço: _____

- Usar:
- ① Roserbon 50mg ———— controla
3 comp ao 12/12h
 - ② furosemda 40mg ———— controla
1 comp (40mg)
 - ③ Brevano 1mg/kg ———— F2
40 mg ao 8h ~ 2 vez

ASSINATURA DO MÉDICO
(CARIMBO CONTENDO NOME COMPLETO E REGISTRO NO CRM)

15/03/24

Dra. Norma Peron
Clínica Médica
CRM-MG 0078

SECRETARIA MUNICIPAL DE SAÚDE
Rua Coronel Ponciano, 600 - Pq. Jaculibás - CEP 79839-600
Tel. (67) 3410-5500

www.dourados.ms.gov.br
Rua Coronel Ponciano, 1700 - Pq. Jaculibás - CEP 79804-220
Tel. (67) 3411-7122



CLÍNICA SANTA MARIA LTDA.

ULTRA-RAD - UNIDADE DE IMAGENOLOGIA

- Ultra-sonografia geral
- Dopplerfluxometria colorido
- Punção e Biopsia dirigida

- Densitometria Óssea
- Mamografia de alta resolução
- Radiologia geral

Dados do Paciente

Paciente.....:	MARIA MARGARIDA FERREIRA	Ocorrência:	100652
Data de Nascimento...:	6/8/1963	Sexo:	Feminino
Idade.....:	58 anos 5 meses e 28 dias	Data:	03/02/2022
Convênio.....:	AMORSAUDE	R.G.:	-
Solicitado por.....:	DR. VICTOR VIANA	Prontuário:	83325

LAUDO DE ULTRASSONOGRAFIA - PÉ ESQUERDO

EXAME REALIZADO COM APARELHO LINEAR DE ALTA RESOLUÇÃO (5,0 A 12,0 MHZ) EM CORTES LONGITUDINAIS E TRANSVERSAIS.

- Pele e subcutâneo normal de espessura e ecotextura normais.
- Planos musculares e tendinosos sem sinais de ruptura.
- Não há sinais de hematoma ou abscesso.
- Ausência de derrame sinovial.
- Fascia plantar conservada.
- Nota-se entre a 3° e 4° cabeças metatarsianas, na topografia do feixe vâsculo- nervoso, imagem nodular, sólida, hipocogênica, estruido-se à manobra de Mulder, medindo 0,3 x 0,3 cm.

CONCLUSÃO:

* Imagem nodular entre o 3° e 4° metatarso . Considerar possibilidade de neuroma de Morton.

Dr(a). RICARDO GUIRELLI
CRM-MS: 4911





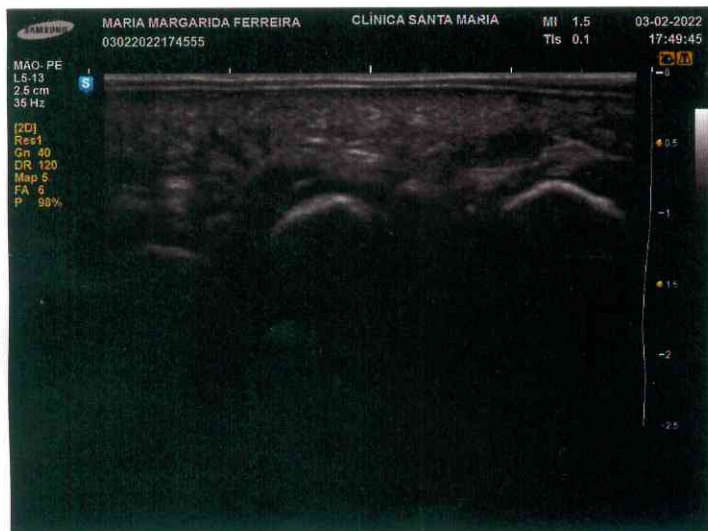

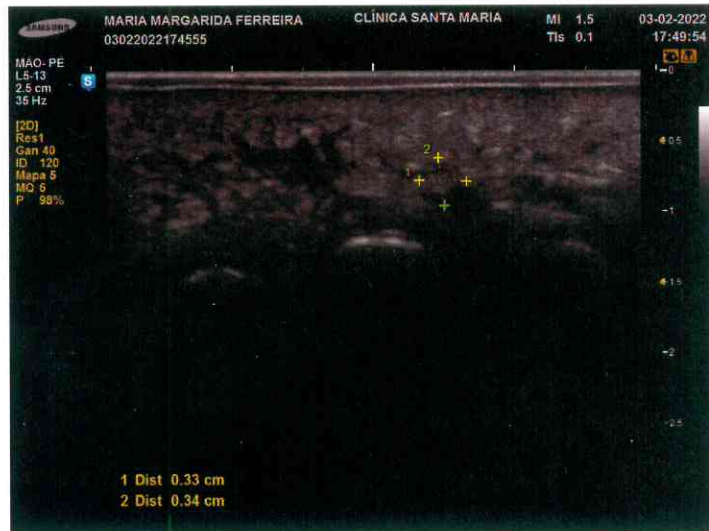

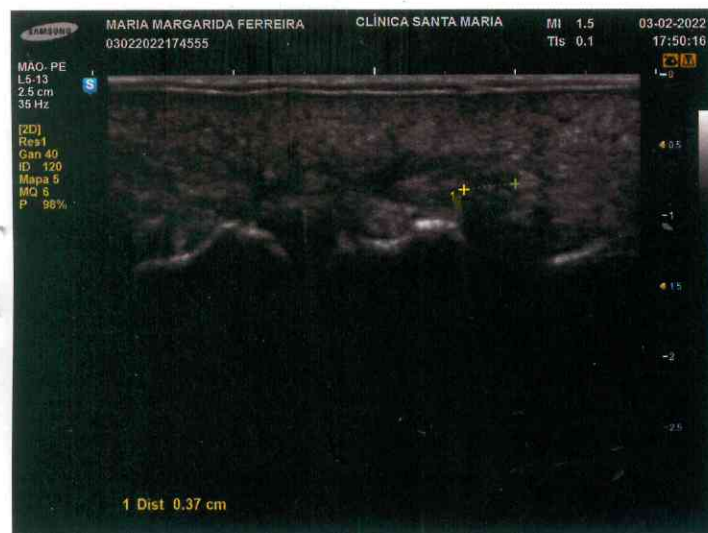

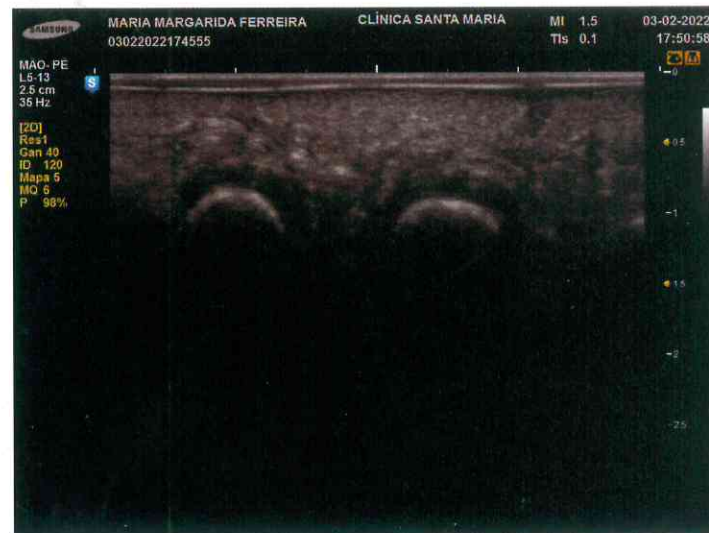

CLÍNICA SANTA MARIA LTDA.

ULTRA-RAD - UNIDADE DE IMAGENOLOGIA

- Ultra-sonografia geral
- Dopplerfluxometria colorido
- Punção e Biopsia dirigida

- Densitometria Óssea
- Mamografia de alta resolução
- Radiologia geral

Dados do Paciente

Paciente: MARIA MARGARIDA FERREIRA

Data de Nascimento: 06/08/1963 Sexo: Feminino

Idade: 58a 6m 2d

Convênio: AMOR SAUDE

Solicitado por DR(A): victor viana

Ocorrência: 41

Data: 03/02/2022

R.G.:

Prontuário: 578997

LAUDO DE RAIOS-X DE COLUNA LOMBAR - AP/PERFIL

Alinhamento anatômico preservado.

Osteopenia difusa.

➤ Incipientes osteófitos marginais anteriores. *Bico DE PAPAGAIO*

Hipertrofia de lâminas interapofisárias lombares baixa.

Redução do espaço discal L1-L2.

Dr. Mauricio A. Kamiya
Radiologista / Ultrassonografista
CRM-MS 4657 RQE 2655



CLÍNICA SANTA MARIA LTDA.

ULTRA-RAD - UNIDADE DE IMAGENOLOGIA

- Ultra-sonografia geral
- Dopplerfluxometria colorido
- Punção e Biopsia dirigida

- Densitometria Óssea
- Mamografia de alta resolução
- Radiologia geral

Dados do Paciente

Paciente: MARIA MARGARIDA FERREIRA

Data de Nascimento: 06/08/1963 Sexo: Feminino

Idade: 58a 5m 29d

Convênio: AMOR SAUDE

Solicitado por DR(A): victor viana

Ocorrência: 41

Data: 03/02/2022

R.G.:

Prontuário: 578997

LAUDO DE RAO X- BACIA

Partes moles sem alterações.

Osteopenia difusa

→ Redução focal do espaço articular coxofemoral direito, na porção súpero lateral, associado a osteofitoses marginais, esclerose subcondral. *COXARTROSE*

Redução focal do espaço coxofemoral esquerdo.

Articulações sacilíacas, com margens bem definidas e espaços preservados.

Dr. Mauricio A. Kamiya
Radiologista / Ultrassonografista
CRM-MS 4657 RQE 2655