



Nome: ELZIR MOURA VEIGA
Convênio: Unimed
Médico: Dr. Elisa Cabral Nascimento
Código: 0010009125

Data: 08/10/2020

ULTRASSONOGRRAFIA DO OMBRO ESQUERDO

Tendão da cabeça longa do bíceps com calibre, contornos, ecogenicidade e padrão fibrilar normais, localizado anatomicamente no sulco bicipital, sem sinais de luxação / subluxação às manobras. Ausência de líquido ao seu redor.

Tendão supra-espinhoso difusamente espessado e hipoecogênico, sem sinais sugestivos de ruptura.

Tendão sub-escapular difusamente espessado e hipoecogênico, sem sinais sugestivos de ruptura.

Tendões infra-espinhoso e redondo menor com espessura, ecogenicidade e padrão fibrilar preservados.

Bursas sub-acromial e sub-delhoidea de espessura normal.

Musculatura peri-articular e transições miotendíneas sem alterações ecográficas.

Não se observa derrame articular no presente exame.

H.D.:

Tendinopatia do supra-espinhoso e sub-escapular.

Hilton Yutaka Yamasaki
CRM 3778

Endereço: Rua Firmino Vieira Matos, 1115 - Vila Progresso, Dourados - MS
Telefone: (67) 3021-4530 **Whatsapp** (67) 99111-2315

ELZIR MOURA VEIGA F
0010008183
12944

QUALITY DIAGNOSTICS



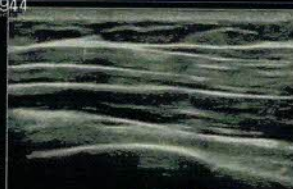

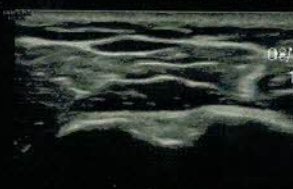

T. CABEÇA LONGA DO BÍCEPS
ESQUERDO

Z: 100%
W:256 L:128

Z: 100%

ELZIR MOURA VEIGA F
0010008183
12944

QUALITY DIAGNOSTICS



Z: 100%
W:256 L:128

Z: 100%

ELZIR MOURA VEIGA F
0010008183
12944

QUALITY DIAGNOSTICS



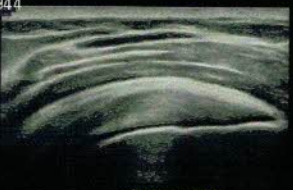

TENDÃO SUPRA-ESPINHOSO
ESQUERDO

Z: 100%
W:256 L:128

Z: 100%

ELZIR MOURA VEIGA F
0010008183
12944

QUALITY DIAGNOSTICS

Z: 100%
W:256 L:128

Z: 100%

ELZIR MOURA VEIGA F
0010008183
12944

QUALITY DIAGNOSTICS



Z: 100%
W:256 L:128

Z: 100%



Nome: ELZIR MOURA VEIGA
Convênio: Unimed
Médico: Dr. Elisa Cabral Nascimento
Código: 0010009125

Data: 08/10/2020

ULTRASSONOGRAFIA DE COTOVELO ESQUERDO

Pele e tecido subcutâneo sem alterações.

Tendão comum dos flexores heterogêneo, apresentando área hipoeoica no interior, em sua origem no epicôndilo medial.

Tendão comum dos extensores heterogêneo, apresentando pequena área hipoeoica no interior, em sua origem no epicôndilo lateral.

Tendão do tríceps discretamente espessado e hipoeogênico, sem sinais sugestivos de ruptura.

Tendão do bíceps braquial com forma, contornos, espessura e padrão fibrilar preservados.

Transições miotendíneas sem alterações ecográficas.

Não se observa derrame articular no presente exame.

Superfícies ósseas regulares.

H.D.:

- 1 - Sinais ecográficos sugestivos de epicondilite medial e lateral.
- 2 - Tendinopatia do tríceps.

Hilton Yutaka Yamasaki
CRM 3778

Endereço: Rua Firmino Vieira Matos, 1115 - Vila Progresso, Dourados - MS
Telefone: (67) 3021-4530 Whatsapp (67) 99111-2315

ELZIR MOURA VEIGA F. ELZIR MOURA VEIGA 53 TIS 0.28 MI 1.13 08-10-2020
0010008183 0010008183 QUALITY DIAGNOSTICS
12945



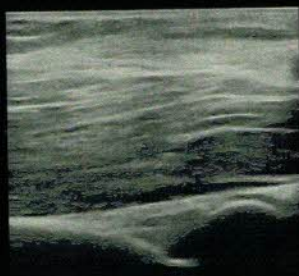

FOSSA CORONOIDE
COTOVELO ESQUERDO

08/10/2020
17:10:30

Z: 100%
W:256 L:128

Z: 100%

ELZIR MOURA VEIGA F. ELZIR MOURA VEIGA 53 TIS 0.27 MI 1.29 08-10-2020
0010008183 0010008183 QUALITY DIAGNOSTICS
12945



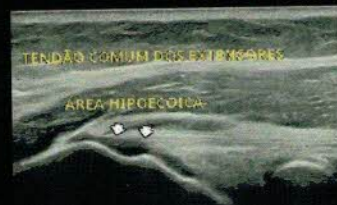

EPICONDILLO LATERAL

COTOVELO ESQUERDO

08/10/2020
17:10:30

Z: 100%
W:256 L:128

Z: 100%

ELZIR MOURA VEIGA F. ELZIR MOURA VEIGA 53 TIS 0.28 MI 1.35 08-10-2020
0010008183 0010008183 QUALITY DIAGNOSTICS
12945



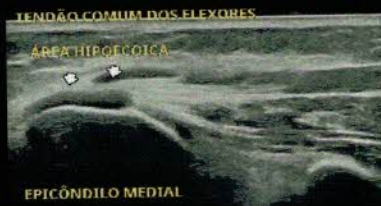

EPICONDILLO MEDIAL

COTOVELO ESQUERDO

08/10/2020
17:10:45

Z: 100%
W:256 L:128

Z: 100%

ELZIR MOURA VEIGA F. ELZIR MOURA VEIGA 53 TIS 0.28 MI 1.35 08-10-2020
0010008183 0010008183 QUALITY DIAGNOSTICS
12945



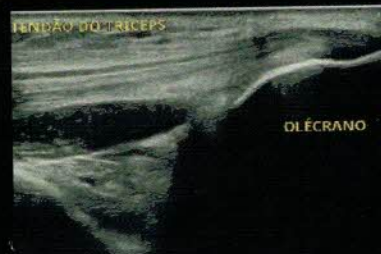

OLÉCRANO

COTOVELO ESQUERDO

08/10/2020
17:11:00

Z: 100%
W:256 L:128

Z: 100%

Nome: ELZIR MOURA VEIGA
Convênio: Unimed
Médico: Dr. Elisa Cabral Nascimento
Código: 0010009125

Data: 08/10/2020

ULTRASSONOGRRAFIA DE PUNHO ESQUERDO

FACE DORSAL

1º Compartimento: espessamento sinovial ao redor dos tendões abdutor longo e extensor curto do polegar.

2º Compartimento: tendões extensores radiais longo e curto com calibre, contornos e ecogenicidade normais, mantendo padrão fibrilar habitual. Não se observa líquido ao seu redor.

3º Compartimento: tendão extensor longo do polegar visualizado medialmente ao tubérculo de Lister, com calibre, contornos e ecogenicidade normais, mantendo padrão fibrilar habitual. Não se observa líquido ao seu redor.

4º Compartimento: tendões comum dos extensores dos quirodáctilos e extensor do indicador com calibre, contornos e ecogenicidade normais, mantendo padrão fibrilar habitual. Não se observa líquido ao seu redor.

5º Compartimento: tendão extensor do quinto dedo com calibre, contornos e ecogenicidade normais, mantendo padrão fibrilar habitual. Não se observa líquido ao seu redor.

6º Compartimento: tendão extensor ulnar do carpo com calibre, contornos e ecogenicidade normais, mantendo padrão fibrilar habitual. Não se observa líquido ao seu redor.

FACE VENTRAL

Nervo mediano com calibre normal em toda a região estudada, sem áreas de espessamento ou afilamento.

Tendões flexores superficiais e profundos dos quirodáctilos e tendão flexor longo do polegar visualizados no interior do túnel do carpo, sem alterações ecográficas.

Tendões flexores radial e ulnar do carpo com calibre com aspecto ecográfico habitual.

Não se observa abaulamento do retináculo dos flexores.

H.D.:

Sinais de tenossinovite envolvendo o primeiro compartimento extensor do punho.



Hilton Yutaka Yamasaki
CRM 3778

Endereço: Rua Firmino Vieira Matos, 1115 - Vila Progresso, Dourados - MS
Telefone: (67) 3021-4530 Whatsapp (67) 99111-2315





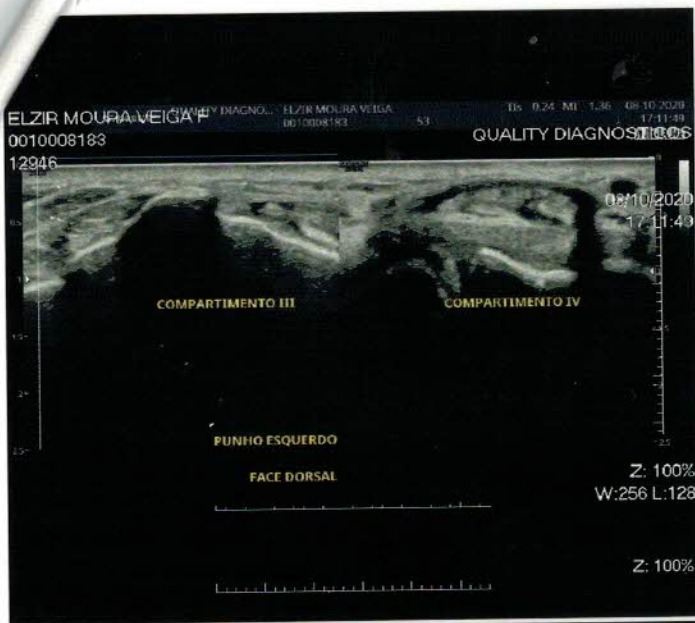

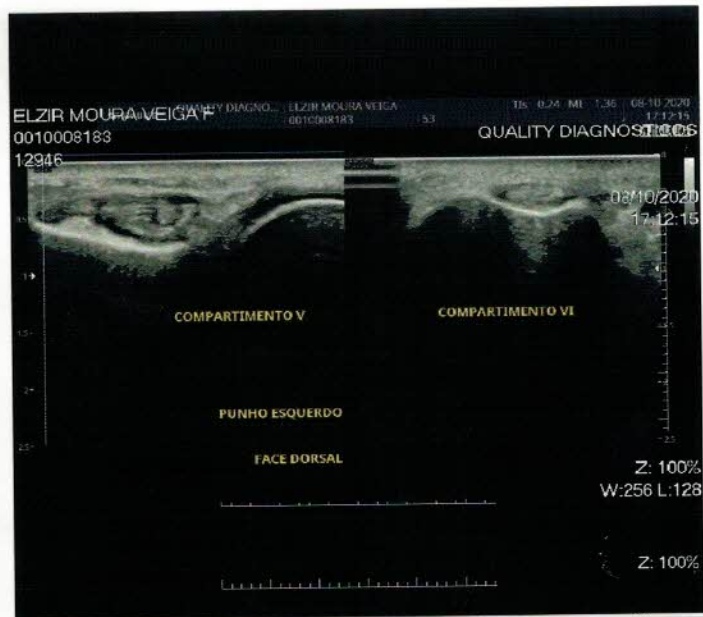

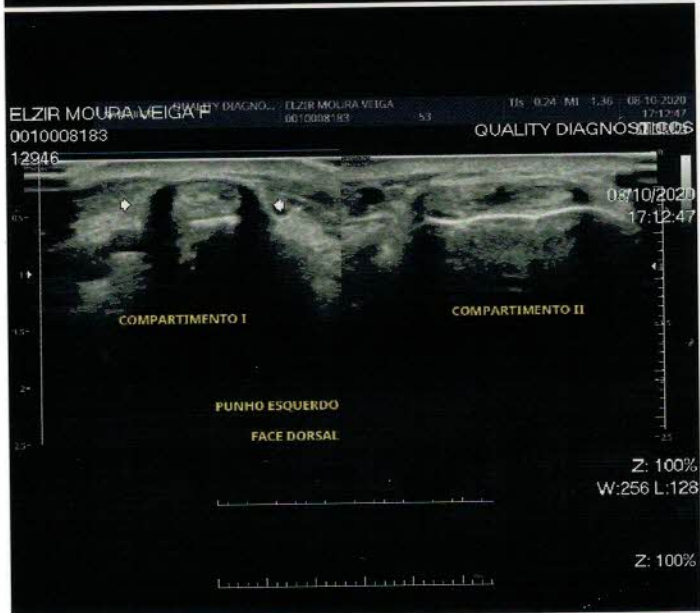

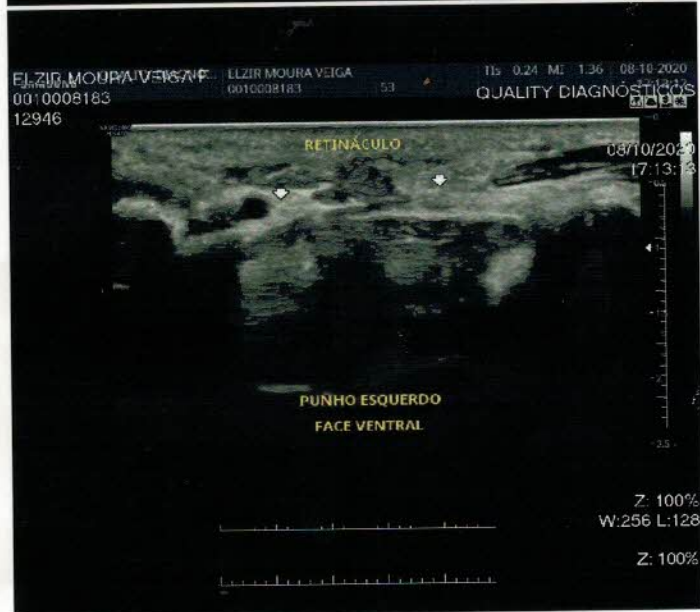

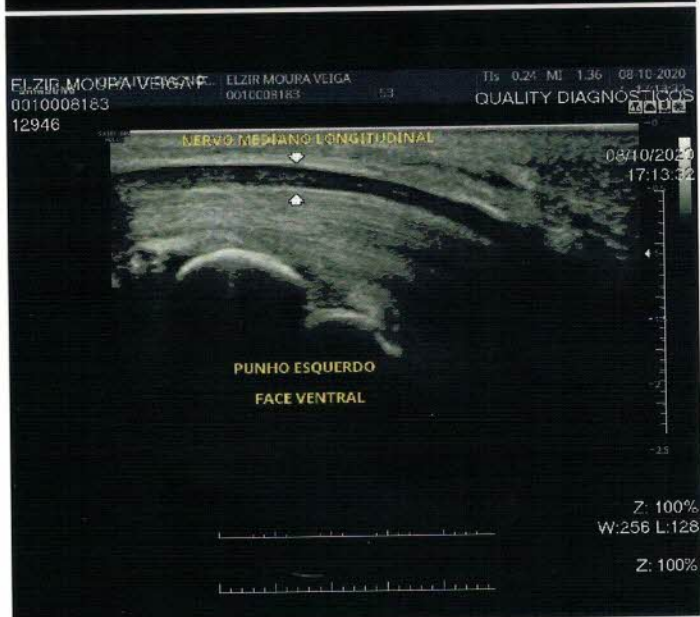

Nome: ELZIR MOURA VEIGA
Convênio: Unimed
Médico: Dr. Elisa Cabral Nascimento
Código: 0010009125

Data: 08/10/2020

ULTRASSONOGRAFIA DE MÃO ESQUERDA

Pele e tecido subcutâneo sem alterações.

Tendões flexores e extensores dos dedos com aspecto ecográfico habitual.

Não se observam coleções líquidas nas regiões estudadas.

Ausência de derrame articular.

Superfícies ósseas regulares.

H.D.:

Exame sem anormalidades ecográficas.

Hilton Yutaka Yamasaki
CRM 3778

