

Dourados/MS, 11/01/2024

ATESTADO MÉDICO

Assunto: Auxílio Doença

ATESTO O(A) PACIENTE VICENTE DE PAULA FEITOSA
PORTADOR (A) DA PATOLOGIA CLASSIFICADA NO CID C 10 SOB O NÚMERO
C01 NEOPLASIA MALIGNA DA BASE DA LINGUA

COM ESTADIAMENTO T2N0M , ESTÁ EM TRATAMENTO ONCOLOGICO E DEVE
PERMANECER AFASTADO(A) DE SUAS ATIVIDADES LABORAIS PARA O TRATAMENTO.
O (A) PACIENTE SOLICITA E AUTORIZA A CITAÇÃO DA PATOLOGIA SUPRACITADA PARA FINS
DE AVALIAÇÃO DE BENEFÍCIO JUNTO AO INSTITUTO NACIONAL DO SEGURO SOCIAL-INSS.

DEVIDO A ESTE QUADRO E CONSIDERANDO ART.59 DA LEI Nº 8.213/91; ARTIGOS 71,77 E 78
DO DECRETO Nº 3.048, DE 06/05/1999, PORTARIA MINISTERIAL 359 DE 3108/2006, ARTIGO
207, DA IN 20 INSS/PRES. DE 10/10/2007. VENHO POR MEIO DESTA, SOLICITAR QUE POSSA
SER CONCEDIDO A REFERIDA O BENEFÍCIO CITADO.

POR SER VERDADE, EMITO O PRESENTE ATESTADO.

ATENCIOSAMENTE,

Dr. Luiz Augusto Pereira Calcas Cassetari
Cirurgião de Cabeça e Pescoço
CRM/MS 40580 - RQE 6307

Dr(a) : LUIZ AUGUSTO PEREIRA CALCAS CASSETARI

Dourados/MS, 11/01/2024

ATESTADO MÉDICO

Assunto: Auxílio Doença

ATESTO O(A) PACIENTE VICENTE DE PAULA FEITOSA
PORTADOR (A) DA PATOLOGIA CLASSIFICADA NO CID C 10 SOB O NÚMERO
C01 NEOPLASIA MALIGNA DA BASE DA LINGUA

COM ESTADIAMENTO T2N0M , ESTÁ EM TRATAMENTO ONCOLOGICO E DEVE
PERMANECER AFASTADO(A) DE SUAS ATIVIDADES LABORAIS PARA O TRATAMENTO.
O (A) PACIENTE SOLICITA E AUTORIZA A CITAÇÃO DA PATOLOGIA SUPRACITADA PARA FINS
DE AVALIAÇÃO DE BENEFÍCIO JUNTO AO INSTITUTO NACIONAL DO SEGURO SOCIAL-INSS.

DEVIDO A ESTE QUADRO E CONSIDERANDO ART.59 DA LEI Nº 8.213/91; ARTIGOS 71,77 E 78
DO DECRETO Nº 3.048, DE 06/05/1999, PORTARIA MINISTERIAL 359 DE 3108/2006, ARTIGO
207, DA IN 20 INSS/PRES. DE 10/10/2007. VENHO POR MEIO DESTA, SOLICITAR QUE POSSA
SER CONCEDIDO A REFERIDA O BENEFÍCIO CITADO.

POR SER VERDADE, EMITO O PRESENTE ATESTADO.

ATENCIOSAMENTE,

Dr. Luiz Augusto Pereira Calcas Cassetari
Crim. 3.2 de Cabeça e Pescoço
CRM/MS 14980 - RQE 6307

Dr(a) : LUIZ AUGUSTO PEREIRA CALCAS CASSETARI

TERMO DE CONSENTIMENTO INFORMADO

Adaptado da Sociedade Brasileira de Cirurgia de Cabeça e Pescoço

Código de Ética Médica – Art 59º - É vedado ao médico deixar de informar ao paciente o diagnóstico, o prognóstico, os riscos e objetivos do tratamento, salvo quando a comunicação direta ao mesmo possa provocar-lhe dano, devendo nesse caso, a comunicação ser feita ao seu responsável legal.

Por este instrumento particular o (a) paciente VICENTE DE PAULA FEITOSA, declara, para todos os fins legais, que de acordo com dispostos nos artigos 6º, III, 31º e 39, VI, do código de defesa do consumidor através da Lei nº 8078 de 11 de setembro de 1990, nos artigos 15 e 422º do código civil brasileiro de 2002 e artigo 59º do código de ética médica, dá plena autorização à equipe médica deste Hospital para realizar os procedimentos invasivos necessários ao diagnóstico do seu estado de saúde, bem como executar o tratamento médico que possa requerer, sendo especificados da seguinte forma:

1. Especificamente em relação à cirurgia a ser realizada para tratamento de minha patologia – Câncer de língua- GLOSSECTOMIA PARCIAL COM RECONSTRUÇÃO confirmo que recebi informações sobre as complicações mais comuns relacionadas a este tipo de cirurgia e todas estas podendo acontecer de forma **temporária ou definitiva**: hematoma, seroma, deiscência, infecção da cirurgia, fístula, inchaço facial, alteração na voz e da fala, deglutição, alteração do movimento da boca (boca torta), fraqueza no braço/ombro, diminuição da salivação, utilização de sonda para alimentação, traqueostomia . Fui informado também que estas complicações, se ocorrerem, podem evoluir bem, com resolução parcial ou completa, podendo ou não permanecer seqüelas e que eventualmente, a evolução pode ser para morte.
2. Autorizo qualquer outro procedimento, exame, tratamento e/ou cirurgia, incluindo transfusão de sangue e hemoderivados, em situações imprevistas que possam ocorrer e que necessitem de cuidados diferentes daqueles inicialmente propostos.
3. Autorizo que qualquer órgão ou tecido removido cirurgicamente seja encaminhado para exames complementares, desde que necessário para o esclarecimento diagnóstico ou tratamento.
4. A proposta do procedimento, exame, tratamento e/ou cirurgia a que serei submetido(a), seus benefícios, riscos, complicações potenciais e alternativas me foram explicadas claramente. Tive a oportunidade de fazer perguntas, que foram respondidas de maneira adequada e satisfatória. Entendo que não exista garantia absoluta sobre os resultados a serem obtidos.
5. Confirmando que recebi explicações, li, compreendi e concordo com os itens acima referidos e que me foi dada a oportunidade de expressar sobre os pontos com os quais não concordasse.

DOURADOS, 8 de fevereiro de 2024

Nome legível VICENTE DE PAULA FEITOSA

Assinatura:.....

Médico: LUIZ AUGUSTO CASSETTARI

Assinatura:.....

Dr. Luiz Augusto Cassettari
Cirurgião de Cabeça e Pescoço
CRM/MS 10586 - RQE 6307

SOLICITAÇÃO DE CIRURGIA

PARA: VICENTE DE PAULA FEITOSA, 62 ANOS

99601 0316

LESAO INFILTRATIVA EM REGIAO DE LINGUA A DIREITA, ACOMETENDO ASSOALHO, MANTENDO CONTATO COM MANDIBULA
PROPOSTA: RESSECCAO DA LESAO E RECONSTRUCAO COM RETALHO

BIOPSIA: CARCINOMA

DIAGNOSTICO: NEOPLASIA MALIGNA DO TECIDO CONJUNTIVO E
TECIDOS MOLES DA CABEÇA, FACE E PESCOÇO C 49

PROCEDIMENTO:

PELVIGLOSSOMANDIBULECTOMIA EM ONCOLOGIA
RECONSTRUCAO C/ RETALHO MIOCUTANEO (QUALQUER PARTE) EM
ONCOLOGIA 0416080081

ANESTESIA GERAL – RISCO BAIXO – TCLE OK

DOURADOS, 8 de fevereiro de 2024



Dr. Luiz Augusto Cassettari
Especialista em Cabeça e Pescoço
CRM/MS 10586 - RQE 6307

DR. LUIZ AUGUSTO CASSETTARI

CIRURGIÃO DE CABEÇA E PESCOÇO
CRM-MS 10.586



Laboratório de Anatomia Patológica
Análises Clínicas e Medicina Personalizada

Matriz: R. Hilda Berço Duarte, 1.090
(próximo ao Pax Primavera)
Fone (67) 3426-7341 ☎

Unidade 1: Dourados Medical Center,
Sala 411 - Av. Presidente Vargas, 1.695
(em frente ao Parque dos Ipês)
Fone (67) 99131-6776 ☎

Dr. Fábio Rocha Lima
CRM-MS: 4849/RQE: 2765
Responsável Técnico Médico



ACESSE NOSSAS
MÍDIAS DIGITAIS

Paciente: VICENTE DE PAULA FEITOSA

Data de nascimento: 12/10/1961

Idade: 62 ano(s) 2 mes(es)

Procedência: Pax | Toshinobu

Solicitante: Dr.(a) Bruno Tsumori Motomiya

Exame: AP.23.002608

Data de recepção: 26/12/2023

Data de liberação: 03/01/2024

Convênio: Particular / Desconto

LAUDO ANATOMOPATOLÓGICO

MATERIAL

Biópsia incisional de lesão ulcerada em região ventral-lateral da língua.

MACROSCOPIA

Recebidos fixados em formol numerosos fragmentos irregulares de tecido medindo o conjunto 0,8x0,8x0,6 cm nos maiores eixos. Todos apresentam superfície parda clara de aspecto finamente granuloso e consistência elástica.

Legenda

Qtd frag	Qtd Blocos
7	1

CONCLUSÃO

- Carcinoma epidermoide bem diferenciado invasivo.


Dr. Fábio Rocha Lima
Médico Patologista
CRM/MS: 4849 RQE 2765



Página 1 de 1

Fabricio Aparecido Leiva - Me.

Rua dos Missionários Nº 1050 Vila Planalto- Dourados/MS
(67) 3421-0115

ECG de Repouso

Dados do Paciente

Nome: VICENTE DE PAULA FEITOSA

Reg. Clínico:

Data de Nascimento: 12/10/1961

Sexo: Masculino

Dados do Exame

Exame: 27708

Data: 17/01/2024

Convênio: ONCOLOGIA

Hora: 10:10

Responsável: BRUNA KARLA MANFROI

Solicitante: LUIZ AUGUSTO CASSETTARI

CRM: 9394

CRM: 10586

Laudos

Bradicardia sinusal.

Correlacionar com dados clínicos e exames complementares.


BRUNA KARLA MANFROI
CRM: 9394

Fabricio Aparecido Leiva - Me.
ECG de Repouso

Exame: 27708

Nome: VICENTE DE PAULA FEITOSA

FC 43 bpm

Reg.Clin.:

Data: 17/01/2024 - 10:11

Nasc.: 12/10/1961

Vel.: 25 mm/s

Filtros: 60Hz Muscular



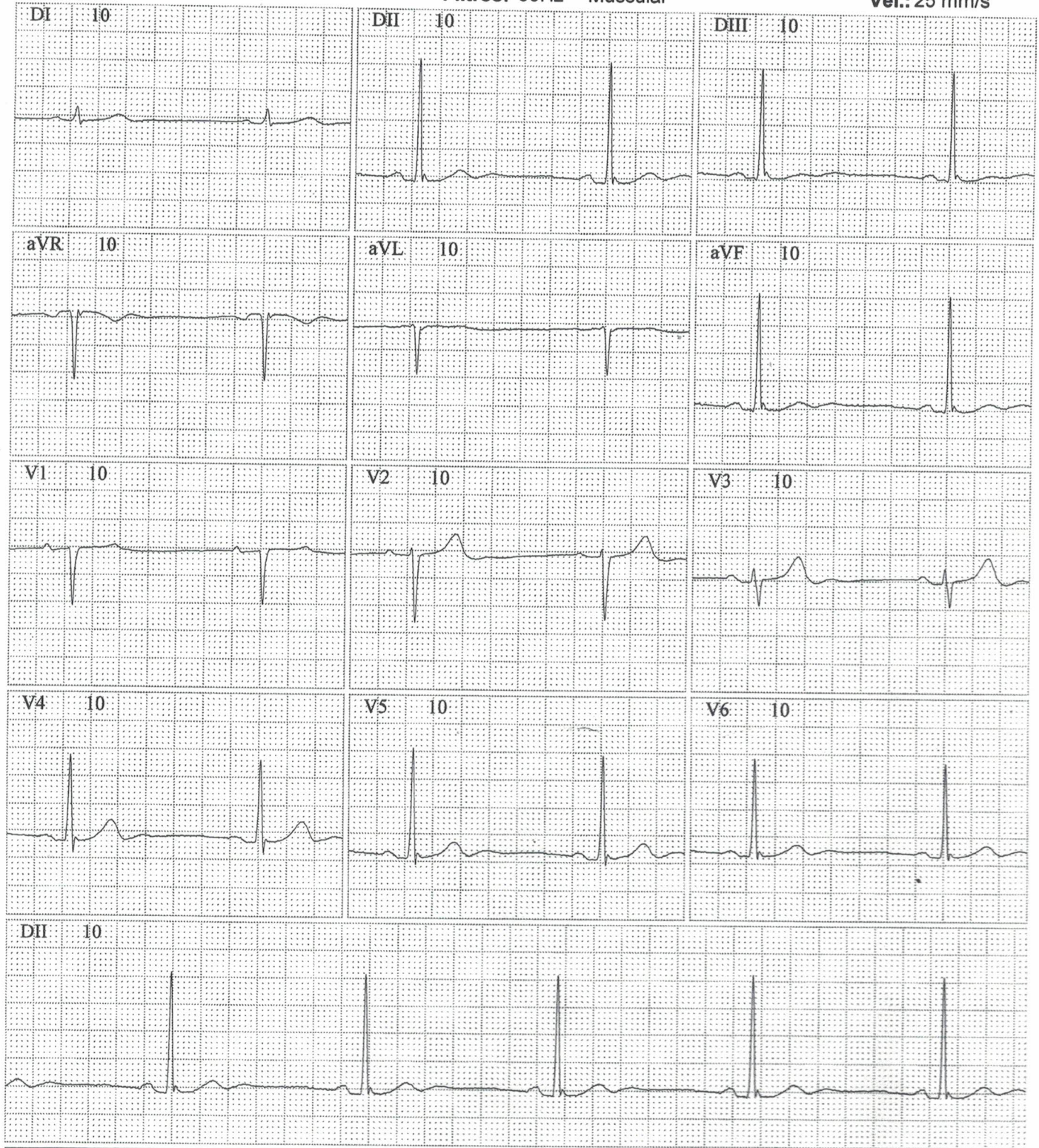

Paciente: 765947 - VICENTE DE PAULA FEITOSA Idade: 62 Anos 3 Meses 14 Dias

Mãe: AUGUSTINHA ALVES FEITOSA

Data de Nascimento: 12/10/1961

Prestador Assistente: ISABELA PEZZINI VOLPATO

Conselho / Número Cons.: CRM 8202 Função: MEDICO(A)

EVOLUÇÃO MÉDICA		
Atendimento 2759588	Leito:	Admissão: 26/01/2024 12:47
Convênio: SUS - AMBULATORIO		Plano: PLANO UNICO

EVOLUÇÃO: 4716371 (FECHADO)		
Responsável: ISABELA PEZZINI VOLPATO - CRM 8202 / CLINICA GERAL	Data de Referência:	26/01/2024
	Data/Hora do Documento:	26/01/2024 13:35

AVALIAÇÃO PERIOPERATÓRIA

PROCEDIMENTO: GLOSSECTOMIA

HDA:
ASSINTOMÁTICA DO PONTO DE VISTA CARDIOVASCULAR. AUTONOMIA PARA AVDs.

HPP:
HAS
NEGA DM
TABAGISMO ALTA CARGA TABÁGICA
NEGA ETILISMO
NEGA EVENTOS CARDIOVASCULARES
MEDICAMENTOS DE USO CONTÍNUO: não está tomando, por conta própria
NEGA ALERGIAS A MEDICAMENTOS

CX PARA ULCERA PEPTICA HÁ MAIS DE 30 ANOS

AO EXAME FÍSICO:
PA 160/80 mmhg FC 67 BPM SAT 97% AA
BEG, LOTE, AAA
MV + SEM RA
BCRNF 2T SEM SOPROS
ABDOME: GLOBOSO, RHA+, INDOLOR
EXT: SEM EDEMAS

EXAMES
- RX DE TÓRAX - NORMAL
- ECG - BRADICARDIA SINUSAL + ADRV
- LAB - GJ 91

RISCO ALTO INERENTE AO PACIENTE - SUBJETIVO DEVIDO TABAGISMO
RISCO INTERMEDIÁRIO INERENTE AO PROCEDIMENTO

CONDUTA:
- MANTER PACIENTE EUVOLÊMICO
- EVITAR DROGAS NEFROTÓXICAS
- ORIENTO MANTER ABSTINÊNCIA DE TABACO
- INTRODUZO ANTI-HAS E MANTER DE USO CONTÍNUO
- PROFILAXIA PRA TEP/TVP - DEAMBULAÇÃO PRECOCE + HEPARINA DE BAIXO PESO MOLECULAR
- CUIDADOS PERIOPERATÓRIOS HABITUAIS

Paciente: 765947 - VICENTE DE PAULA FEITOSA

Idade: 62 Anos 3 Meses 14 Dias

Mãe: AUGUSTINHA ALVES FEITOSA

Data de Nascimento: 12/10/1961

Prestador Assistente: ISABELA PEZZINI VOLPATO

Conselho / Número Cons.: CRM 8202

Função: MEDICO(A)

EVOLUÇÃO MÉDICA

Atendimento 2759588

Leito:

Admissão: 26/01/2024 12:47

Convênio: SUS - AMBULATORIO

Plano: PLANO UNICO

EVOLUÇÃO: 4716371 (FECHADO)

Responsável: ISABELA PEZZINI VOLPATO - CRM 8202 /
CLINICA GERAL

Data de Referência: 26/01/2024
Data/Hora do Documento: 26/01/2024 13:35

- VIGILÂNCIA DE POTÁSSIO E DEMAIS ELETRÓTILOS
- MANTER HB > 10 E HT > 30

ISABELA PEZZINI VOLPATO
CRM 8202

Isabela Pezzini Volpato
CLINICA MÉDICA E CARDIOLOGIA
CRM 8202 - RQE 0215



Laboratório de Anatomia Patológica
Análises Clínicas e Medicina Personalizada

Matriz: R. Hilda Berço Duarte, 1.090
(próximo ao Pax Primavera)
Fone (67) 3426-7341 ☎

Unidade 1: Dourados Medical Center,
Sala 411 - Av. Presidente Vargas, 1.695
(em frente ao Parque dos Ipês)
Fone (67) 99131-6776 ☎

Dr. Fábio Rocha Lima
CRM-MS: 4849/RQE: 2765
Responsável Técnico Médico



ACESSE NOSSAS
MÍDIAS DIGITAIS

Paciente: VICENTE DE PAULA FEITOSA

Data de nascimento: 12/10/1961

Idade: 62 ano(s) 2 mes(es)

Procedência: Pax | Toshinobu

Solicitante: Dr.(a) Bruno Tsumori Motomiya

Exame: AP.23.002608

Data de recepção: 26/12/2023

Data de liberação: 03/01/2024

Convênio: Particular / Desconto

LAUDO ANATOMOPATOLÓGICO

MATERIAL

Biópsia incisional de lesão ulcerada em região ventral-lateral da língua.

MACROSCOPIA

Recebidos fixados em formol numerosos fragmentos irregulares de tecido medindo o conjunto 0,8x0,8x0,6 cm nos maiores eixos. Todos apresentam superfície parda clara de aspecto finamente granuloso e consistência elástica.

Legenda

Qtd frag	Qtd Blocos
7	1

CONCLUSÃO

- Carcinoma epidermoide bem diferenciado invasivo.


Dr. Fábio Rocha Lima
Médico Patologista
CRM/MS: 4849 RQE 2765



Paciente: VICENTE DE PAULA FEITOSA

Data de Nascimento: 12/10/1961

Data do Exame: 17/01/2024

Solicitante: Dr(a) LUIZ AUGUSTO CASSETTARI - CRM: 10586 - MS

Retire seu laudo via internet. Acesse: www.msdiagnosticos.com.br

Protocolo: D42FA341

Senha: FBD2246E

CPF: 419.656.041-53

RG: 364111 SSP/MS

Atendimento: 80539

RAIO X - TÓRAX PA/P:

Partes moles sem alterações.
Arcabouço ósseo íntegro.
Cúpulas e seios costo-frênicos livres.
Pleura, hilos e TVP normais.
Transparência normal dos campos pulmonares.
Área cardíaca dentro dos limites da normalidade.
Aorta e mediastino normais.


Dr. MARIO BATISTA DE SOUZA JUNIOR

Médico Radiologista
CRM-MS 3737 RQE 5290

Paciente: VICENTE DE PAULA FEITOSA

Data de Nascimento: 12/10/1961

Data do Exame: 27/01/2024

Solicitante: Dr(a) LUIZ AUGUSTO CASSETTARI - CRM: 10586 - MS

Retire seu laudo via internet. Acesse: www.msdiagnosticos.com.br

Protocolo: D42FA341

Senha: FBD2246E

CPF: 419.656.041-53

RG: 364111 SSP/MS

Atendimento: 81838

TOMOGRAFIA MULTISLICE DE TÓRAX

RELATÓRIO:

TÉCNICA: Exame realizado com cortes tomográficos multislice contínuos de 1mm por 1mm de incremento com reconstrução multiplanar, com injeção de contraste omnipaque endovenoso não iônico.

DESCRIÇÃO: Os cortes tomográficos evidenciam:

1. Veia cava superior, veia cava inferior e aorta de contornos, calibre e situação normais.
2. Traquéia e brônquios principais de calibre e situações normais.
3. Ausência de massas patológicas comprometendo o mediastino.
4. Coração de configuração, dimensões e situações normais.
5. Vascularização pulmonar e hilos conservados de ambos os lados.
6. Faixas atelectásicas nos campos pulmonares.
7. Espaço pleural de aspecto normal.
8. Arcabouço ósseo e partes moles preservados.

Impressão diagnóstica: Exame sem alterações relevantes para o contexto clínico.

Nota: Não foi realizada análise comparativa pois não tivemos acesso ao exame anterior.


Dr. EDUARDO DA SILVA BON
Médico Radiologista
CRM-MS 8880

Paciente: VICENTE DE PAULA FEITOSA

Data de Nascimento: 12/10/1961

Data do Exame: 27/01/2024

Solicitante: Dr(a) LUIZ AUGUSTO CASSETTARI - CRM: 10586 - MS

Retire seu laudo via internet. Acesse: www.msdiagnosticos.com.br

Protocolo: D42FA341

Senha: FBD2246E

CPF: 419.656.041-53

RG: 364111 SSP/MS

Atendimento: 81838

TOMOGRAFIA MULTISLICE DO PESCOÇO RELATÓRIO

TÉCNICA: Exame realizado com cortes tomográficos multislice contínuos de 1mm por 1mm de incremento com reconstrução multiplanar, com injeção de contraste endovenoso não iônico.

Indicação clínica: Primário de língua na base direita.

DESCRIÇÃO: Os cortes tomográficos evidenciam:

1. Estruturas anatômicas da laringe e faringe de aspectos tomográficos normais.
2. Glândula tireoidiana tópica, de morfologia conservada, contorno regular e coeficiente de atenuação normal.
3. Estruturas vasculares cervicais de topografia e índices de concentração de contraste normais.
4. Ausência de sinais de processo expansivo na cadeia glangionar regional ou de calcificação distrófica nos segmentos examinados.
5. Coluna aérea das vias respiratórias do segmento examinado sem evidência de falha de enchimento ou de compressão extrínseca.
6. Planos gordurosos e tecido celular subcutâneo, sem alterações evidentes.

CONCLUSÃO: Exame sem alterações evidentes ao método.

Nota: Não foi realizada análise comparativa pois não tivemos acesso ao exame anterior.


Dr. EDUARDO DA SILVA BON
Médico Radiologista
CRM-MS 8880

Paciente: VICENTE DE PAULA FEITOSA

Data de Nascimento: 12/10/1961

Data do Exame: 27/01/2024

Solicitante: Dr(a) LUIZ AUGUSTO CASSETTARI - CRM: 10586 - MS

Retire seu laudo via internet. Acesse: www.msdiagnosticos.com.br

Protocolo: D42FA341

Senha: FBD2246E

CPF: 419.656.041-53

RG: 364111 SSP/MS

Atendimento: 81838

TOMOGRAFIA MULTISLICE DE TÓRAX

RELATÓRIO:

TÉCNICA: Exame realizado com cortes tomográficos multislice contínuos de 1mm por 1mm de incremento com reconstrução multiplanar, com injeção de contraste omnipaque endovenoso não iônico.

DESCRIÇÃO: Os cortes tomográficos evidenciam:

1. Veia cava superior, veia cava inferior e aorta de contornos, calibre e situação normais.
2. Traquéia e brônquios principais de calibre e situações normais.
3. Ausência de massas patológicas comprometendo o mediastino.
4. Coração de configuração, dimensões e situações normais.
5. Vascularização pulmonar e hilos conservados de ambos os lados.
6. Faixas atelectásicas nos campos pulmonares .
7. Espaço pleural de aspecto normal.
8. Arcabouço ósseo e partes moles preservados.

Impressão diagnóstica: Exame sem alterações relevantes para o contexto clínico.

Nota: Não foi realizada análise comparativa pois não tivemos acesso ao exame anterior.


Dr. EDUARDO DA SILVA BON
Médico Radiologista
CRM-MS 8880

Paciente: VICENTE DE PAULA FEITOSA

Data de Nascimento: 12/10/1961

Data do Exame: 27/01/2024

Solicitante: Dr(a) LUIZ AUGUSTO CASSETTARI - CRM: 10586 - MS

Retire seu laudo via internet. Acesse: www.msdiagnosticos.com.br

Protocolo: D42FA341

Senha: FBD2246E

CPF: 419.656.041-53

RG: 364111 SSP/MS

Atendimento: 81838

TOMOGRAFIA MULTISLICE DO PESCOÇO **RELATÓRIO**

TÉCNICA: Exame realizado com cortes tomográficos multislice contínuos de 1mm por 1mm de incremento com reconstrução multiplanar, com injeção de contraste endovenoso não iônico.

Indicação clínica: Primário de língua na base direita.

DESCRIÇÃO: Os cortes tomográficos evidenciam:

1. Estruturas anatômicas da laringe e faringe de aspectos tomográficos normais.
2. Glândula tireoidiana tópica, de morfologia conservada, contorno regular e coeficiente de atenuação normal.
3. Estruturas vasculares cervicais de topografia e índices de concentração de contraste normais.
4. Ausência de sinais de processo expansivo na cadeia glangionar regional ou de calcificação distrófica nos segmentos examinados.
5. Coluna aérea das vias respiratórias do segmento examinado sem evidência de falha de enchimento ou de compressão extrínseca.
6. Planos gordurosos e tecido celular subcutâneo, sem alterações evidentes.

CONCLUSÃO: Exame sem alterações evidentes ao método.

Nota: Não foi realizada análise comparativa pois não tivemos acesso ao exame anterior.


Dr. EDUARDO DA SILVA BON
Médico Radiologista
CRM-MS 8880

Paciente: VICENTE DE PAULA FEITOSA

Data de Nascimento: 12/10/1961

Data do Exame: 17/01/2024

Solicitante: Dr(a) LUIZ AUGUSTO CASSETTARI - CRM: 10586 - MS

Retire seu laudo via internet. Acesse: www.msdiagnosticos.com.br

Protocolo: D42FA341

Senha: FBD2246E

CPF: 419.656.041-53

RG: 364111 SSP/MS

Atendimento: 80539

RAIO X - TÓRAX PA/P:

Partes moles sem alterações.
Arcabouço ósseo íntegro.
Cúpulas e seios costo-frênicos livres.
Pleura, hilos e TVP normais.
Transparência normal dos campos pulmonares.
Área cardíaca dentro dos limites da normalidade.
Aorta e mediastino normais.


Dr. MARIO BATISTA DE SOUZA JUNIOR

Médico Radiologista
CRM-MS 3737 RQE 5290

TERMO DE CONSENTIMENTO INFORMADO

Adaptado da Sociedade Brasileira de Cirurgia de Cabeça e Pescoço

Código de Ética Médica – Art 59º - É vedado ao médico deixar de informar ao paciente o diagnóstico, o prognóstico, os riscos e objetivos do tratamento, salvo quando a comunicação direta ao mesmo possa provocar-lhe dano, devendo nesse caso, a comunicação ser feita ao seu responsável legal.

Por este instrumento particular o (a) paciente VICENTE DE PAULA FEITOSA, declara, para todos os fins legais, que de acordo com dispostos nos artigos 6º, III, 31º e 39, VI, do código de defesa do consumidor através da Lei nº 8078 de 11 de setembro de 1990, nos artigos 15 e 422º do código civil brasileiro de 2002 e artigo 59º do código de ética médica, dá plena autorização à equipe médica deste Hospital para realizar os procedimentos invasivos necessários ao diagnóstico do seu estado de saúde, bem como executar o tratamento médico que possa requerer, sendo especificados da seguinte forma:

1. Especificamente em relação à cirurgia a ser realizada para tratamento de minha patologia – Câncer de língua- GLOSSECTOMIA PARCIAL COM RECONSTRUÇÃO confirmo que recebi informações sobre as complicações mais comuns relacionadas a este tipo de cirurgia e todas estas podendo acontecer de forma **temporária ou definitiva**: hematoma, seroma, deiscência, infecção da cirurgia, fístula, inchaço facial, alteração na voz e da fala, deglutição, alteração do movimento da boca (boca torta), fraqueza no braço/ombro, diminuição da salivação, utilização de sonda para alimentação, traqueostomia. Fui informado também que estas complicações, se ocorrerem, podem evoluir bem, com resolução parcial ou completa, podendo ou não permanecer seqüelas e que eventualmente, a evolução pode ser para morte.
2. Autorizo qualquer outro procedimento, exame, tratamento e/ou cirurgia, incluindo transfusão de sangue e hemoderivados, em situações imprevistas que possam ocorrer e que necessitem de cuidados diferentes daqueles inicialmente propostos.
3. Autorizo que qualquer órgão ou tecido removido cirurgicamente seja encaminhado para exames complementares, desde que necessário para o esclarecimento diagnóstico ou tratamento.
4. A proposta do procedimento, exame, tratamento e/ou cirurgia a que serei submetido(a), seus benefícios, riscos, complicações potenciais e alternativas me foram explicadas claramente. Tive a oportunidade de fazer perguntas, que foram respondidas de maneira adequada e satisfatória. Entendo que não exista garantia absoluta sobre os resultados a serem obtidos.
5. Confirmando que recebi explicações, li, compreendi e concordo com os itens acima referidos e que me foi dada a oportunidade de expressar sobre os pontos com os quais não concordasse.

DOURADOS, 8 de fevereiro de 2024

Nome legível VICENTE DE PAULA FEITOSA

Assinatura:.....

Médico: LUIZ AUGUSTO CASSETTARI

Assinatura:.....

Dr. Luiz Augusto Cassettari
Cirurgião de Cabeça e Pescoço
CRM/MS 10586 - RQE 6307

Dourados/MS, 11/01/2024

ATESTADO

Assunto: Afastamento

ATESTO PARA OS DEVIDOS FINS QUE O (A) PACIENTE:

VICENTE DE PAULA FEITOSA

PORTADOR (A) DA PATOLOGIA CLASSIFICADA NO CID C 10 SOB O NÚMERO:

C01 NEOPLASIA MALIGNA DA BASE DA LINGUA

NO MOMENTO ENCONTRA-SE EM:

TRATAMENTO ONCOLOGICO

DEVIDO A ESTE QUADRO, SOLICITO QUE O(A) PACIENTE SE MANTENHA AFASTADO (A) DE SUAS ATIVIDADES POR 100 DIAS A SEREM CONTADOS A PARTIR DE HOJE.

ATENCIOSAMENTE,

Dr. Luiz Augusto Cassetari
Especialista de Cabeça e Pescoço
RQE 10586 - RQE 6307

Dr(a) : LUIZ AUGUSTO PEREIRA CALCAS
CASSETARI