



CLÍNICA SANTA MARIA LTDA.

ULTRA-RAD - UNIDADE DE IMAGENOLOGIA

- * Ultra-sonografia geral
- * Dopplerfluxometria colorido
- * Punção e Biopsia dirigida

- * Densitometria Óssea
- * Mamografia de alta resolução
- * Radiologia geral

Dados do Paciente

Paciente.....: MARIA APARECIDA DE OLIVEIRA DOS SANTOS
Data de Nascimento...: 28/05/1965 Sexo: Feminino
Idade.....: 57 anos 2 meses e 12 dias
Convênio.....: AMORSAUDE
Solicitado por.....: DR ALVARO AFONSO O. SOUTO

Ocorrência: 104766
Data: 09/08/2022
R.G.: -
Prontuário: 85007

LAUDO DE ULTRASSONOGRAFIA - MÃO DIREITA

EXAME REALIZADO COM APARELHO LINEAR DE ALTA RESOLUÇÃO (5,0 a 12,0 MHZ) EM CORTES LONGITUDINAIS E TRANSVERSAIS.

Pele e subcutâneo de ecotextura e espessura normais.

Planos musculares e ligamentares sem sinais de ruptura.

Ausência de derrame sinovial.

Ausência de cisto sinovial.

Fascia palmar espessada ao nível do 3º e 4º quirodactilo, associado a algumas formações nodulares hipóecogênicas de aspectos sólidos e mal definidas, medindo 0,52 cm.

Tendões extensores e flexores dos dedos de aspectos conservados ao nível dos quirodactilos.

CONCLUSÃO:

* Achados ecograficos compatíveis com fibromatose palmar (contratura do dupuytren).

Dr(a). RICARDO GUIRELLI
CRM-MG: 4911

GOVERNO DO ESTADO DE MATO GROSSO DO SUL
SECRETARIA DE ESTADO DE SAÚDE
SUPERINTENDÊNCIA DE GESTÃO ESTRATÉGICA
COORDENADORIA DE REGULAÇÃO ASSISTENCIAL

SOLICITAÇÃO DE ASSISTÊNCIA ESPECIALIZADA

DATA: 16/08/22

HORÁRIO:

IDENTIFICAÇÃO DO SOLICITANTE

UNIDADE: HU - UFGD

MUNICÍPIO: DOURADOS

TELEFONE E FAX:

SERVIDOR DA SMS:

IDENTIFICAÇÃO DO PACIENTE

NOME: MARIA APARECIDA DE OLIVEIRA DOS SANTOS

ENDEREÇO:

DATA NASC:

IDADE:

SEXO:

CPF:

TELEFONE:

NOME DA MÃE:

PRONTUÁRIO:

CARTÃO SUS:

CID e CÓDIGO DO PROCEDIMENTO

D21

JUSTIFICATIVA DA SOLICITAÇÃO

QUEIXA: I.D. TX. FÍSICO-EX. LABORATORIAL/OUTROS EXAMES:

PACIENTE COM DIAGNÓSTICO DE DUPUYTREN BILATERAL + LEDDERHOSE BILATERAL.
OBS: JÁ OPERADA DO PÉ ESQUERDO EM 2019 NO HOSPITAL REGIONAL, PORÉM APRESENTOU
RECIDIVA. RELATA DOR E LIMITAÇÃO FUNCIONAL.

EF: MÃOS E PÉS: CISTOS ADERIDOS A TENDÕES FLEXORES

RX NORMAIS

USG: LEDDERHOSE E DUPUYTREN BILATERAL

MOTIVO DO ENCAMINHAMENTO

NECESSITA AVALIAÇÃO E CONDUTA DE SERVIÇO REFERENCIA EM CIRURGIA ORTOPÉDICA
ELETIVA.

PROFISSIONAL SOLICITANTE

NOME: ALVARO SOUTO

Cadastro de Especialistas

6538

DATA: 16/08/22

HORÁRIO:

AGENDAMENTO

UNIDADE:

MUNICÍPIO:

ENDEREÇO:

TELEFONE:

DATA DO ATENDIMENTO:

HORÁRIO:

PROFISSIONAL QUE AGENDOU:

FONE:

MOTIVO DA RECUSA DE AGENDAMENTO

Álvaro Afonso O. Souto
Ortopedia e Traumatologia
CRMMS 6538 TEND. 14014 RQE 5602
ASSISTENTE EM



CLÍNICA SANTA MARIA LTDA.

ULTRA-RAD - UNIDADE DE IMAGENOLOGIA

- * Ultra-sonografia geral
- * Dopplerfluxometria colorido
- * Punção e Biopsia dirigida

- * Densitometria Óssea
- * Mamografia de alta resolução
- * Radiologia geral

Dados do Paciente

Paciente.....	MARIA APARECIDA DE OLIVEIRA DOS SANTOS	Ocorrência: 104768
Data de Nascimento....	28/05/1965	Sexo: Feminino
Idade.....	57 anos 2 meses e 14 dias	Data: 09/08/2022
Convênio.....	AMORSAUDE	R.G.: -
Solicitado por.....	DR ALVARO AFONSO O SOUTO	Prontuário: 85007

LAUDO DE RAIOS X- PÉ DIREITO E ESQUERDO AP/OBL

Partes moles sem alterações.

Osteopenia difusa.

Estruturas ósseas íntegras.

Espaços articulares preservados.


Dr(a). MAURICIO ANTONIO KAMIYA
CRM-MS: 4657 RQE: 2855



CLÍNICA SANTA MARIA LTDA.
ULTRA-RAD - UNIDADE DE IMAGENOLOGIA

- * Ultra-sonografia geral
- * Dopplerfluxometria colorido
- * Punção e Biopsia dirigida

- * Densitometria Óssea
- * Mamografia de alta resolução
- * Radiologia geral

Dados do Paciente

Paciente.....: MARIA APARECIDA DE OLIVEIRA DOS SANTOS
Data de Nascimento...: 28/05/1965 Sexo: Feminino
Idade.....: 57 anos 2 meses e 14 dias
Convênio.....: AMORSAUDE
Solicitado por.....: DR. ALVARO AFONSO O. SOUTO

Ocorrência: 104768
Data: 09/08/2022
R.G.: -
Prontuário: 85007

LAUDO DE RAO X- MÃO DIREITA E ESQUERDA AP/OBL

Partes moles sem alterações.

Osteopenia difusa.

Estruturas ósseas íntegras.

Espaços articulares preservados.


Dr(a). MAURICIO ANTONIO KAMIYA
CRM-MS: 4657 RQE: 2655



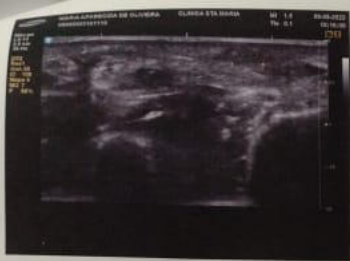

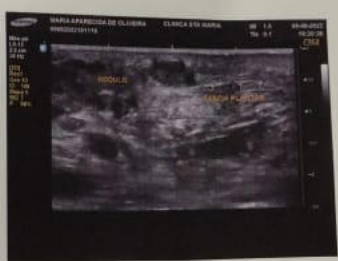

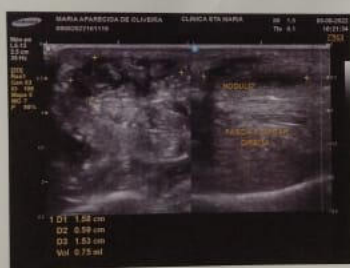

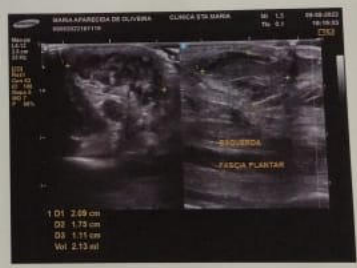

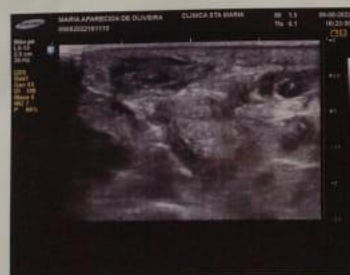

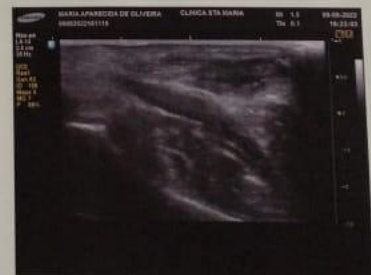

GOVERNO DO ESTADO DE MATO GROSSO DO SUL
SECRETARIA DE ESTADO DE SAÚDE
SUPERINTENDÊNCIA DE GESTÃO ESTRATÉGICA
COORDENADORIA DE REGULAÇÃO ASSISTENCIAL

SOLICITAÇÃO DE ASSISTÊNCIA ESPECIALIZADA

DATA: 16/08/22

HORÁRIO:

IDENTIFICAÇÃO DO SOLICITANTE

UNIDADE: HU - UFGD

MUNICÍPIO: DOURADOS

TELEFONE E FAX:

SERVIDOR DA SMS:

IDENTIFICAÇÃO DO PACIENTE

NOME: MARIA APARECIDA DE OLIVEIRA DOS SANTOS

ENDEREÇO:

DATA NASC:

IDADE:

SEXO:

CPF:

TELEFONE:

NOME DA MÃE:

PRONTUÁRIO:

CARTÃO SUS:

CID e CÓDIGO DO PROCEDIMENTO

D21

JUSTIFICATIVA DA SOLICITAÇÃO

QUEIXA: I.D. TX. FÍSICO-EX. LABORATORIAL/OUTROS EXAMES:

PACIENTE COM DIAGNÓSTICO DE DUPUYTREN BILATERAL + LEDDERHOSE BILATERAL.
OBS: JÁ OPERADA DO PÉ ESQUERDO EM 2019 NO HOSPITAL REGIONAL, PORÉM APRESENTOU
RECIDIVA. RELATA DOR E LIMITAÇÃO FUNCIONAL.

EF: MÃOS E PÉS: CISTOS ADERIDOS A TENDÕES FLEXORES

RX NORMAIS

USG: LEDDERHOSE E DUPUYTREN BILATERAL

MOTIVO DO ENCAMINHAMENTO

NECESSITA AVALIAÇÃO E CONDUTA DE SERVIÇO REFERENCIA EM CIRURGIA ORTOPÉDICA
ELETIVA.

PROFISSIONAL SOLICITANTE

NOME: ALVARO SOUTO

Cadastro de Especialistas

6538

DATA: 16/08/22

HORÁRIO:

AGENDAMENTO

UNIDADE:

MUNICÍPIO:

ENDEREÇO:

TELEFONE:

DATA DO ATENDIMENTO:

HORÁRIO:

PROFISSIONAL QUE AGENDOU:

FONE:

MOTIVO DA RECUSA DE AGENDAMENTO

Álvaro Afonso O. Souto
Ortopedia e Traumatologia
CRMMS 6538 TEND. 14014 RQE 5602
ASSISTENTE EM



CLÍNICA SANTA MARIA LTDA.

ULTRA-RAD - UNIDADE DE IMAGENOLOGIA

- * Ultra-sonografia geral
- * Dopplerfluxometria colorido
- * Punção e Biopsia dirigida

- * Densitometria Óssea
- * Mamografia de alta resolução
- * Radiologia geral

Dados do Paciente

Paciente.....	MARIA APARECIDA DE OLIVEIRA DOS SANTOS	Ocorrência: 104768
Data de Nascimento....	28/05/1965	Sexo: Feminino
Idade.....	57 anos 2 meses e 14 dias	Data: 09/08/2022
Convênio.....	AMORSAUDE	R.G.: -
Solicitado por.....	DR ALVARO AFONSO O SOUTO	Prontuário: 85007

LAUDO DE RAIOS X- PÉ DIREITO E ESQUERDO AP/OBL

Partes moles sem alterações.

Osteopenia difusa.

Estruturas ósseas íntegras.

Espaços articulares preservados.


Dr(a). MAURICIO ANTONIO KAMIYA
CRM-MS: 4657 RQE: 2855



CLÍNICA SANTA MARIA LTDA.
ULTRA-RAD - UNIDADE DE IMAGENOLOGIA

- * Ultra-sonografia geral
- * Dopplerfluxometria colorido
- * Punção e Biopsia dirigida

- * Densitometria Óssea
- * Mamografia de alta resolução
- * Radiologia geral

Dados do Paciente

Paciente.....: MARIA APARECIDA DE OLIVEIRA DOS SANTOS
Data de Nascimento...: 28/05/1965 Sexo: Feminino
Idade.....: 57 anos 2 meses e 14 dias
Convênio.....: AMORSAUDE
Solicitado por.....: DR. ALVARO AFONSO O SOUTO

Ocorrência: 104768
Data: 09/08/2022
R.G.: -
Prontuário: 85007

LAUDO DE RAO X- MÃO DIREITA E ESQUERDA AP/OBL

Partes moles sem alterações.

Osteopenia difusa.

Estruturas ósseas íntegras.

Espaços articulares preservados.


Dr(a). MAURICIO ANTONIO KAMIYA
CRM-MS: 4657 RQE: 2655

