

PREFEITURA DE FÁTIMA DO SUL / MS

ESTADO DE MATO GROSSO DO SUL
PREFEITURA MUNICIPAL DE FÁTIMA DO SUL
SECRETARIA MUNICIPAL DE HIGIÊNE E SAÚDE PÚBLICA

RESULTADO DE EXAME DE RX

Nome: Pedro Zanardo
Médico: Emerson Costa Bongiovani

Idade 07/06/67

RX de coluna cervical AP/P:

Osteopenia
Redução discal de C5 à C7

RX de coluna lombar AP/P:

Retificação lombar
Osteofitos lombares incipientes
Espaços discais preservados
Pedículos íntegros

RX de Arcos Costais direito: AP/P:

Ausência de sinais de fratura.

RX da Articulação acrômio-clavicular direita:

Luxação acrômio clavicular?

Fátima do Sul, 26 de outubro de 2023.

Eduardo Jose Dias Dutra
Radiologia e Diagnóstico por Imagem
CRM – 1428-MS



DR. EMERSON BONGIOVANNI

DR. EMERSON C. BONGIOVANNI

Membro da Sociedade Brasileira de Estudo da Dor Nº - 476

Membro da Sociedade Brasileira de Ortopedia e Traumatologia Nº - 8330

Cirurgia de quadril e joelho - prótese - meniscos - ligamentos

Membro da SBRET - Sociedade Brasileira de Regeneração Tecidual

Pedro Zomardo

Avulsão Oterrio

Hd pseudo conditio 5/6 HP

07/12
23

MEDICAL CENTER

RUA: AVENIDA PRESIDENTE VARGAS - DOURADOS - MS

FONE: 3421-7421 / 99257-6919 - Whatsap

DR. EMERSON C. BONGIOVANNI

CRM: 4434 - MS

SBOT - 8380



DR. EMERSON BONGIOVANNI

DR. EMERSON C. BONGIOVANNI

Membro da Sociedade Brasileira de Estudo da Dor Nº - 476

Membro da Sociedade Brasileira de Ortopedia e Traumatologia Nº - 8330

Cirurgia de quadril e joelho - prótese - meniscos - ligamentos

Membro da SBRET - Sociedade Brasileira de Regeneração Tecidual

Pedro Zomondo

Exudo médio

Porque a lux. bursária do ombro é a da
crônica, artrose univul e lombos e pode
ouvir bilateral moderada.

Pelo estado de de pedreiro me consegue mais
desenvolver a vida de um.

Examinando a perna média por orelhas de Sord.

CID = S43.0 M47.9 M59.2 M59.5

07/12
23

MEDICAL CENTER

RUA: AVENIDA PRESIDENTE VARGAS - DOURADOS - MS

FONE: 3421-7421 / 99257-6919 - Whatsap

Dr. Emerson C. Bongiovanni

DR: EMERSON C. BONGIOVANNI

CRM: 4434 - MS

SBOT - 8380

T.R SERVIÇOS DE FONAUDIOLOGIA LTDA-ME

CNPJ - 09.366.334/0001-58

Dr. Camilo Ermelindo da Silva, 1190 - Vila Planalto CEP:79826-070

Dourados-Mato Grosso do Sul Fone: (067)998191781

www.mediamet.com.br

WinAudio (#WAUD1218061)

Avaliação Audiológica

Emissão: 31/10/2023

Funcionário/Paciente: PEDRO ZANARDO

Data do Exame: 31/10/2023

Idade: 56 anos e 4 mes(es)

Sexo: Masculino

Tipo Consulta: Particular

Audiômetro: AC - 33 (Última Aferição: 16/03/2023)

Documento: 459178 (IDENTIDADE)

AUDIOMETRIA TONAL

ORELHA DIREITA



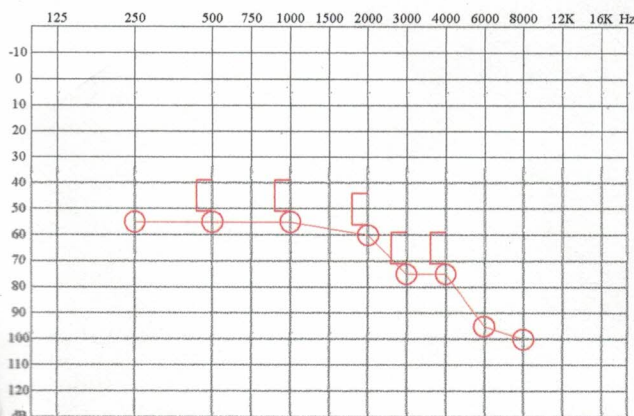

LRF: 55 dB

LAF:

ORELHA ESQUERDA



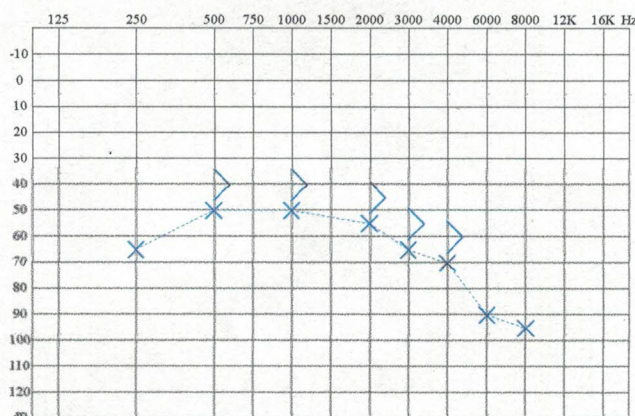

LRF: 50 dB

LAF:

Índice Percentual de Reconhecimento de Fala

	Intensid	Monossil	Dissil
Pal. Faladas	—	25	25
OD	95 dB	92 %	
OE	90 dB	96 %	

Mascaramento (em dB)

	VA		VO		LOGO
	Min	Max	Min	Max	Quant
OD					
OE					

MEATOSCOPIA

Orelha Direita	1 - MEATOSCOPIA NORMAL
Orelha Esquerda	1 - MEATOSCOPIA NORMAL

Método de Avaliação - Clínico

Classificação OD: Perda Auditiva Neurosensorial

Classificação OE: Perda Auditiva Neurosensorial

Classificação - Davis & Silvermann

Classificação OD: Moderada

Classificação OE: Moderada

PARECER AUDIOLÓGICO

Perda auditiva sensorioneural de grau moderado bilateralmente.