



ORTOPEDIA E
TRAUMATOLOGIA

FUNSAUD - FUNDAÇÃO DE SERVIÇOS DE SAÚDE DE DOURADOS

ATESTADO MÉDICO

ATESTADO PARA DEVIDOS FINS QUE Nair Glória Medeiros

FOI ATENDIDO(A) Hospital da Ucha

NO DIA 16 / 04 / 21 NECESSITANDO DE frente

30 DIAS DE REPOUSO POR MOTIVO

DE DOENÇA, CID S82.1

DOURADOS-MS, 16 DE 04 DE 21

Dr. Luis Guilherme P. Espósito
Ortopedia / Traumatologia
CRM 10.104 - RCL 1784

MÉDICO

UNIDADE HOSPITALAR: Rua Toshinobu Katayama, 946 - Centro
CEP 79806-030 - Dourados MS
Email: administrativo.funsauid@dourados.ms.gov.br



FUNSAUD



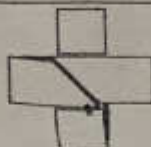

SUS

Sistema
Único
de Saúde

FUNDAÇÃO DE SERVIÇOS DE SAÚDE DE DOURADOS - FUNSAUD



Unidade Hospitalar



Unidade de Pronto Atendimento

ATESTADO MÉDICO

Atesto para os devidos fins, a pedido, que MAIR GHO'RTA
MUO DI'NTA

(Identidade no Registro)

foi atendido(a)

(Clínica ou Serviço)

do

(Unidade de Saúde)

no dia 10/05/20, às _____ horas, necessitando de 02

(DOIS) dia(s) de repouso por motivo de doença

CID

I 80.2

Dourados-MS, 10 de 05 de 20

ASSINATURA DO PACIENTE OU RESPONSÁVEL

Dr. Orosimbo R. Oliveira
Médico
CRM/MS - 4157

ASSINATURA DO MÉDICO/CIRURGIÃO DENTISTA
(CARIMBO CONTENDO NOME COMPLETO E REGISTRO NO CRM/CRD)

NOTA: Este atestado é válido para finalidades previstas no Art. 27 da C.L.P.S., aprovada pelo Decreto nº 89.312 de 23/01/84, e da Resolução CRM 1190/84, e será expedido para justificar afastamento do trabalho pelo período de 1 a 15 dias.



FUNSAUD

UNIDADE HOSPITALAR: Rua Toshinobu Katayama, 940 - Centro - CEP 79606-830 - Dourados-MS
UNIDADE DE PRONTO ATENDIMENTO: Rua Frei Antonio, 3675 - Terra Roxa - CEP 79640-610 - Dourados - MS
E-mail: administracao.funsaud@dourados.ms.gov.br

Espaço
Primavera

RECEITUÁRIO

Paciente: _____

Endereço: _____

Prescrição:

Atestado

Informo que o Sr.
Nair Florio Medeiros
apresenta 659.0. Atesto
formo, deve se apresentar
de suas atividades por 14
dias. 2 12, 05, 20

Alexandre A. Duarte
Cirurgia Vascular e Endovascular
CRM/MS 6571



Sua Saúde em
Primeiro Lugar

NOME: NAIR GLÓRIA MEDINA

LAUDO MÉDICO

A PACIENTE ACIMA RELATA DOR CRÔNICA EM COLUNA LOMBAR E Pelve, DECORRENTE DE ESPONDILOARTRITE LOMBAR, COM Piora dos sintomas durante atividades diárias assim como ao trabalho, sem fator de melhora com tratamentos prévios.

AO EXAME FÍSICO APRESENTA DOR À PALPAÇÃO DIFUSA EM COLUNA LOMBAR, MARCHA CLAUDICANTE E AMPLITUDE DE MOVIMENTO REDUZIDA À FLEXO-EXTENSÃO LOMBAR.

PORTANTO, INAPTA AO TRABALHO POR 90 (NOVENTA) DIAS.

CID-10: R52.2 – M48.8 – M54.5

Dr. Rafael Cavalcante
Ortopedia e Traumatologia
Cirurgia do Quadril CRM-MS 5811
TEC 14.428 RQE 4835

DOURADOS, 02 DE JUNHO DE 2020.

FONE: 67 3425-6202

Rua Hayel Bon Faker Nº 255 - Jardim Vista Alegre - Próx. ao Trevo da Bandeira - Dourados - M



Sua Saúde em
Primeiro Lugar

NOME: NAIR GLÓRIA MEDINA

LAUDO MÉDICO

A PACIENTE ACIMA RELATA DOR CRÔNICA EM COLUNA LOMBAR E Pelve, DECORRENTE DE ESPONDILOARTRITE LOMBAR, COM PIORA DOS SINTOMAS DURANTE ATIVIDADES DIÁRIAS ASSIM COMO AO TRABALHO, SEM FATOR DE MELHORA COM TRATAMENTOS PRÉVIOS.

AO EXAME FÍSICO APRESENTA DOR À PALPAÇÃO DIFUSA EM COLUNA LOMBAR, MARCHA CLAUDICANTE E AMPLITUDE DE MOVIMENTO REDUZIDA À FLEXO-EXTENSÃO LOMBAR.

PORTANTO, NECESSITA DE AFASTAMENTO DE SUAS ATIVIDADES LABORAIS POR 90 (NOVENTA) DIAS.

CID-10: R52.2 – M48.8 – M54.5

Dr. Rafael Cavalcante
Ortopedia e Traumatologia
Cirurgia do Quadril
CRM-MS 5811-TEOT 14428

DOURADOS, 04 DE AGOSTO DE 2020.

FONE: 67 3425-6202

Rua Hayel Bon Faker Nº 255 - Jardim Vista Alegre - Próx. ao Trevo da Bandeira - Dourados - MS.



Sua Saúde em
Primeiro Lugar

NOME: NAIR GLÓRIA MEDINA

LAUDO MÉDICO

A PACIENTE ACIMA RELATA DOR CRÔNICA EM COLUNA LOMBAR, DECORRENTE DE ESPONDILOARTRITE LOMBAR, COM PIORA DOS SINTOMAS DURANTE ATIVIDADES DIÁRIAS ASSIM COMO AO TRABALHO, SEM FATOR DE MELHORA COM TRATAMENTOS PRÉVIOS.

AO EXAME FÍSICO APRESENTA DOR À PALPAÇÃO DIFUSA EM COLUNA LOMBAR, MARCHA CLAUDICANTE, AMPLITUDE DE MOVIMENTO REDUZIDA À FLEXO-EXTENSÃO LOMBAR, ACENTUAÇÃO DA LORDOSE LOMBAR E SEM DÉFICIT MOTOR OU SENSITIVO.

AO EXAME COMPLEMENTAR (RESSONÂNCIA MAGNÉTICA DE COLUNA LOMBAR EM 13/08/2020), EVIDENCIA ESPONDILODISCOARTROPATIA DEGENERATIVA MULTISSEGMENTAR, SEM DESLOCAMENTOS RADICULARES, COM DESTAQUE PARA SINAIS DE SINOVITE NAS INTERAPOFISÁRIAS NOS NÍVEIS L4-5 E L5-S1, OSTEÓFITOS COM SINAIS DE HIPERTROFIA FACETÁRIA, ENTRE OUTROS SINAIS DEGENERATIVOS.

PORTANTO, NECESSITA DE AFASTAMENTO DE SUAS ATIVIDADES LABORAIS POR TEMPO INDETERMINADO.

CID-10: R52.2 – M48.8 – M54.5 – R52.2

Dr. Rafael Cavalcante
Ortopedia e Traumatologia
Cirurgia do Quadril
CRM-MS 5811-TEOT 14428

DOURADOS, 11 DE SETEMBRO DE 2020.

FONE: 67 3425-6202

Rua Hayel Bon Faker Nº 255 - Jardim Vista Alegre - Próx. ao Trevo da Bandeira - Dourados - MS.



Paciente : NAIR GLORIA MEDINA
Idade: 54ano(s)
Médico: 5811 - RAFAEL CAVALCANTE
Convenio: CLIMED CLINICA MEDICA POPULAR

Cpf: 841.433.711-20
Rg: 1033058
Atendimento: 0077679
Data: 28/05/2020
Origem: MS DIAGNÓSTICOS

RAIO X – COLUNA LOMBAR:

Hiperlordose lombar.
Osteopenia difusa.
Osteófitos marginais anteriores e laterais.
Hipertrofias das facetas articulares das lâminas interapofisárias.
Espaços discais normais.
Exame composto por 01 filme.

RAIO X - BACIA:

Partes moles sem alterações.
Osteopenia difusa.
Estruturas ósseas íntegras.
Espaços articulares preservados.
Exame composto por 01 filme.

Dr. Vander Caetano Vieira
Radiologia e Diagnósticos por Imagem
CRM - MS 3434 RQE - 4760





Sua Saúde em
Primeiro Lugar

NOME: NAIR GLÓRIA MEDINA

LAUDO MÉDICO

A PACIENTE ACIMA RELATA DOR CRÔNICA EM COLUNA LOMBAR, DECORRENTE DE ESPONDILOARTRITE LOMBAR, COM PIORA DOS SINTOMAS DURANTE ATIVIDADES DIÁRIAS ASSIM COMO AO TRABALHO, SEM FATOR DE MELHORA COM TRATAMENTOS PRÉVIOS.

AO EXAME FÍSICO APRESENTA DOR À PALPAÇÃO DIFUSA EM COLUNA LOMBAR, MARCHA CLAUDICANTE, AMPLITUDE DE MOVIMENTO REDUZIDA À FLEXO-EXTENSÃO LOMBAR, ACENTUAÇÃO DA LORDOSE LOMBAR E SEM DÉFICIT MOTOR OU SENSITIVO.

AO EXAME COMPLEMENTAR (RESSONÂNCIA MAGNÉTICA DE COLUNA LOMBAR EM 13/08/2020), EVIDENCIA ESPONDILODISCOARTROPATIA DEGENERATIVA MULTISSEGMENTAR, SEM DESLOCAMENTOS RADICULARES, COM DESTAQUE PARA SINAIS DE SINOVITE NAS INTERAPOFISÁRIAS NOS NÍVEIS L4-5 E L5-S1, OSTEÓFITOS COM SINAIS DE HIPERTROFIA FACETÁRIA, ENTRE OUTROS SINAIS DEGENERATIVOS.

PORTANTO, NECESSITA DE AFASTAMENTO DE SUAS ATIVIDADES LABORAIS POR TEMPO INDETERMINADO.

CID-10: R52.2 – M48.8 – M54.5 – R52.2

Dr. Rafael Cavalcante
Ortopedia e Traumatologia
Cirurgia do Quadril
CRM-MS 5811-TEOT 14428

DOURADOS, 11 DE SETEMBRO DE 2020.

FONE: 67 3425-6202

Rua Hayel Bon Faker Nº 255 - Jardim Vista Alegre - Próx. ao Trevo da Bandeira - Dourados - MS.





Paciente : NAIR GLORIA MEDINA
Idade: 54ano(s)
Médico: 5811 - RAFAEL CAVALCANTE
Convenio: CLIMED CLINICA MEDICA POPULAR

Cpf: 841.433.711-20
Rg: 1033058
Atendimento: 0077679
Data: 28/05/2020
Origem: MS DIAGNÓSTICOS

RAIO X – COLUNA LOMBAR:

Hiperlordose lombar.
Osteopenia difusa.
Osteófitos marginais anteriores e laterais.
Hipertrofias das facetas articulares das lâminas interapofisárias.
Espaços discais normais.
Exame composto por 01 filme.

RAIO X - BACIA:

Partes moles sem alterações.
Osteopenia difusa.
Estruturas ósseas íntegras.
Espaços articulares preservados.
Exame composto por 01 filme.

Dr. Vander Caetano Vieira
Radiologia e Diagnósticos por Imagem
CRM - MS 3434 RQE - 4760



Paciente : NAIR GLORIA MEDINA
Idade: 54ano(s)
Médico: 5811 - RAFAEL CAVALCANTE
Convenio: CLIMED CLINICA MEDICA POPULAR

Cpf: 841.433.711-20
Rg: 1033058
Atendimento: 0077679
Data: 28/05/2020
Origem: MS DIAGNÓSTICOS

RAIO X - COLUNA LOMBAR:

Hiperlordose lombar.
Osteopenia difusa.
Osteófitos marginais anteriores e laterais.
Hipertrofias das facetas articulares das lâminas interapofisárias.
Espaços discais normais.
Exame composto por 01 filme.

RAIO X - BACIA:

Partes moles sem alterações.
Osteopenia difusa.
Estruturas ósseas integras.
Espaços articulares preservados.
Exame composto por 01 filme.


Dr. Vander Caetano Vieira
Radiologia e Diagnósticos por Imagem
CRM - MS 3434 RQE - 4760

Rua Oliveira Marques, 2771 Centro, Dourados-MS
(Anexo ao Hospital Cassemis)

  msdiagnosticos.com.br   [msdiagnosticos](https://www.facebook.com/msdiagnosticos)

AGENDE SEU EXAME

07 3410-0040 07 3410-0045
07 3410-0025 07 3427-0170



PET CT - CINTILOGRAFIA / MEDICINA NUCLEAR
RESSONÂNCIA MAGNÉTICA ALTO CAMPO
TOMOGRAFIA COMPUTADORIZADA MULTISLICE 128 E 64 CANAIS
RADIOLOGIA DIGITAL - MAMOGRAFIA DIGITAL DR
ULTRASSONOGRAFIA 4D / DOPPLER GERAL E VASCULAR
DENSITOMETRIA ÓSSEA - RADIOLOGIA ODONTOLÓGICA

Nome:	NAIR GLORIA MEDINA		
ID:	30232977	Sexo:	F
Data Nascimento:	16/11/1965	Data Exame:	13/08/2020
Médico Solicitante:	RAFAEL STRAIOTO QUIRINO CAVALCANTE	NA:	70802111

RESSONÂNCIA MAGNÉTICA DA COLUNA LOMBAR

DETALHES TÉCNICOS:

Realizadas seqüências multiplanares ponderadas em T1 e T2, com e sem supressão de gordura.

RELATÓRIO:

Escoliose à esquerda, na posição do estudo.

Corpos vertebrais de altura e alinhamento conservados.

Reação osteofitária marginal difusa.

Alterações degenerativas nas articulações interapofisárias lombares, principalmente nos níveis L4-L5 e L5-S1. Edema nas partes moles adjacentes as interapofisárias nos níveis L4-L5 e L5-S1, notadamente na interapofisária direita no nível L5-S1, que sugere processo inflamatório associado (degenerativo).

Hipertrofia dos processos espinhosos lombares e do complexo ligamentar posterior, de caráter degenerativo (doença de Baastrup).

Entesopatias degenerativas no aspecto anterior dos platôs vertebrais visibilizados.

Hipo-hidratação discal difusa.

Discretos abaulamentos discais difusos nos níveis L2-L3 e L3-L4, que tocam a face ventral do saco dural e se insinua aos forames intervertebrais, sem repercussões nas raízes emergentes.

Abaulamentos discais difusos nos níveis L4-L5 e L5-S1, assimétricos, que retificam a face ventral do saco dural e se estendem aos forames intervertebrais, principalmente à direita, onde há contato com as raízes emergentes correspondentes, sem deslocamento radicular.

Canal vertebral com dimensões dentro da normalidade.

Demais forames intervertebrais livres.

Cone medular tópico, de forma e sinal normais.

Edema nos ligamentos interespinhosos L3-L4 a L5-S1, por provável hipersolicitação mecânica.

Estruturas musculares paravertebrais sem alterações.

IMPRESSÃO DIAGNÓSTICA:

IMPRESSÃO DIAGNÓSTICA:
Espondilodiscoartropatia degenerativa multissegmentar, sem deslocamentos radiculares, com destaque para sinais de sinovite nas interapofisárias nos níveis L4-L5 e L5-S1.

Dr. Lucas Avila Lessa Garcia
Médico Radiologista
CRM/SP 112281 - ROE 2618441