



Nome: Rosely Alves Borin de Alvarenga
Endereço: Rua Onofre Pereira de Matos, 299
Solicitante: Dr. Maurilio de Cássio Golineli
Prontuário: Convênio: HUD

Sexo: F Idade: 57 Data de Nasc.: 01/06/1964 Tel: 98459-6440
Bairro: Climax Cidade: Dourados Estado: MS
Procedência: Hospital Universitário de Dourados-HU/UFGD
Coleta: 02/12/2021 Liberação: 23/12/2021 Exame nº: 21004920AP

EXAME ANATOMOPATOLÓGICO

Material:

Massa anexial esquerda.

Análise Macroscópica:

Formação cística recebida em formalina, que pesa 4.795,0 g., mede 27,0x23,2x16,0 cm, acastanhada com vasos congestos, elástica e recoberta por serosa lisa, brilhante e transparente. A abertura exhibe septos que delimitam múltiplas áreas císticas com superfícies acastanhadas e conteúdo espesso e claro.

FIP: Fragmentos: 138. Blocos: 15. Lâminas: 15.



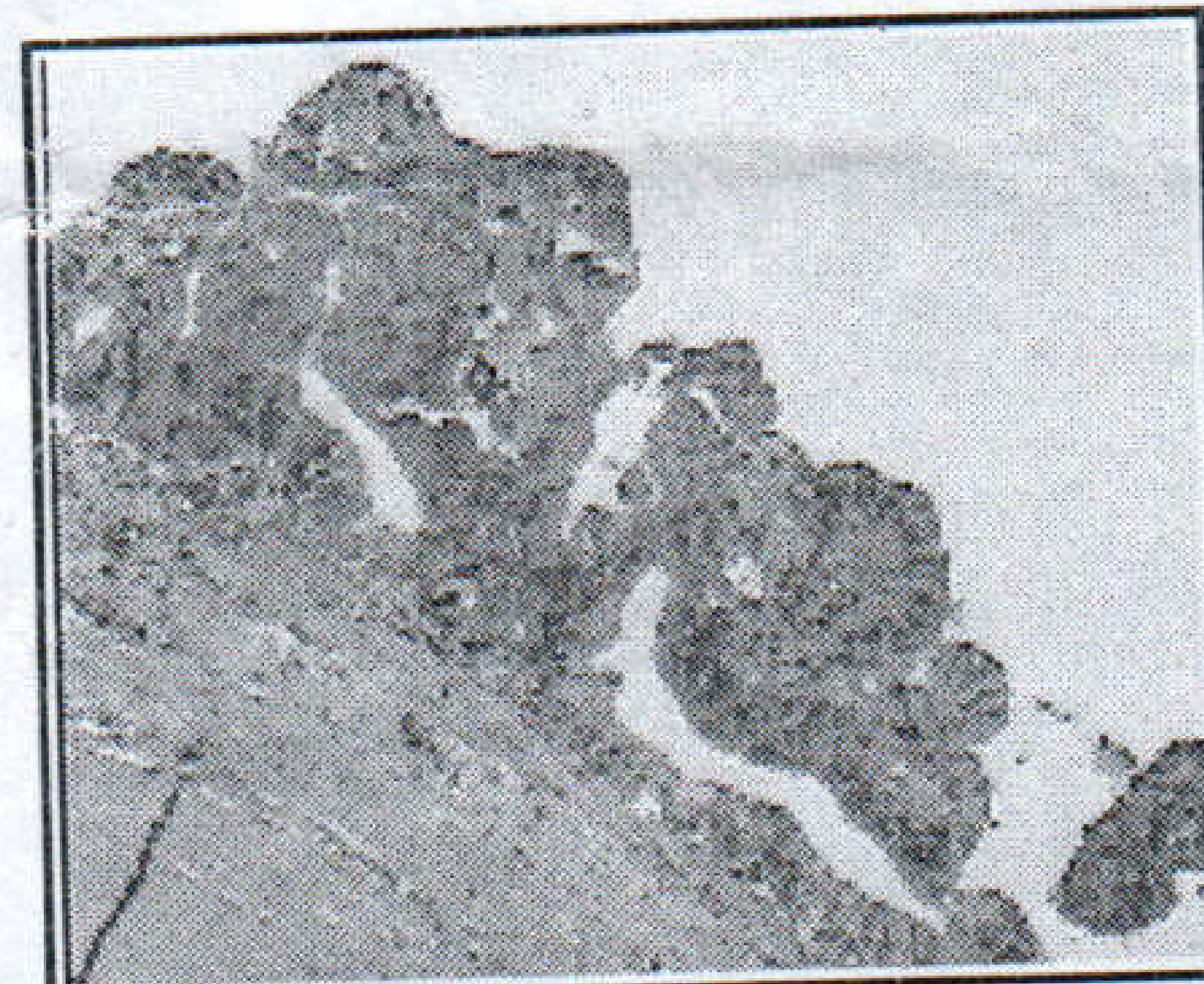

MICROSCOPIA



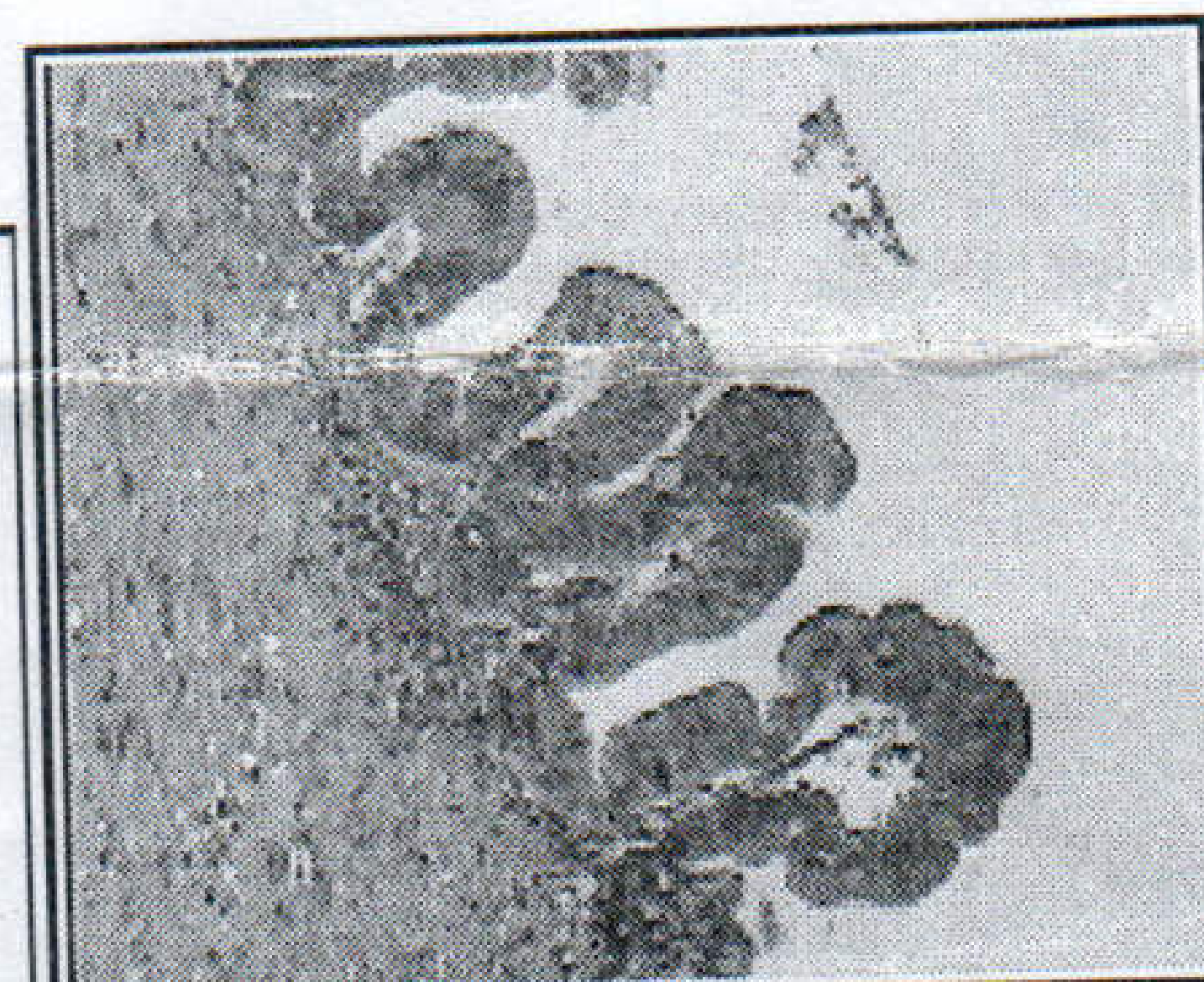

MICROSCOPIA



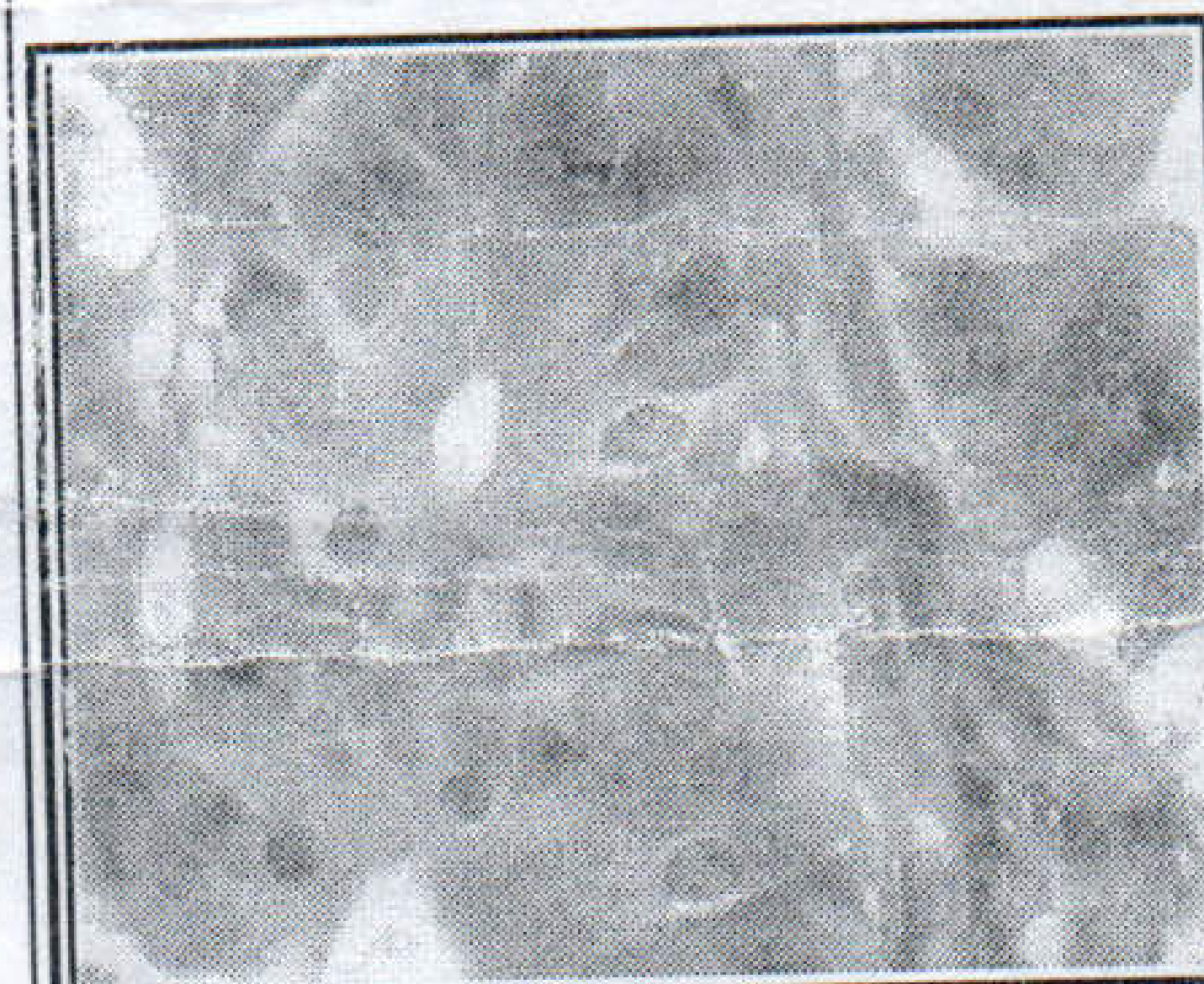

MICROSCOPIA



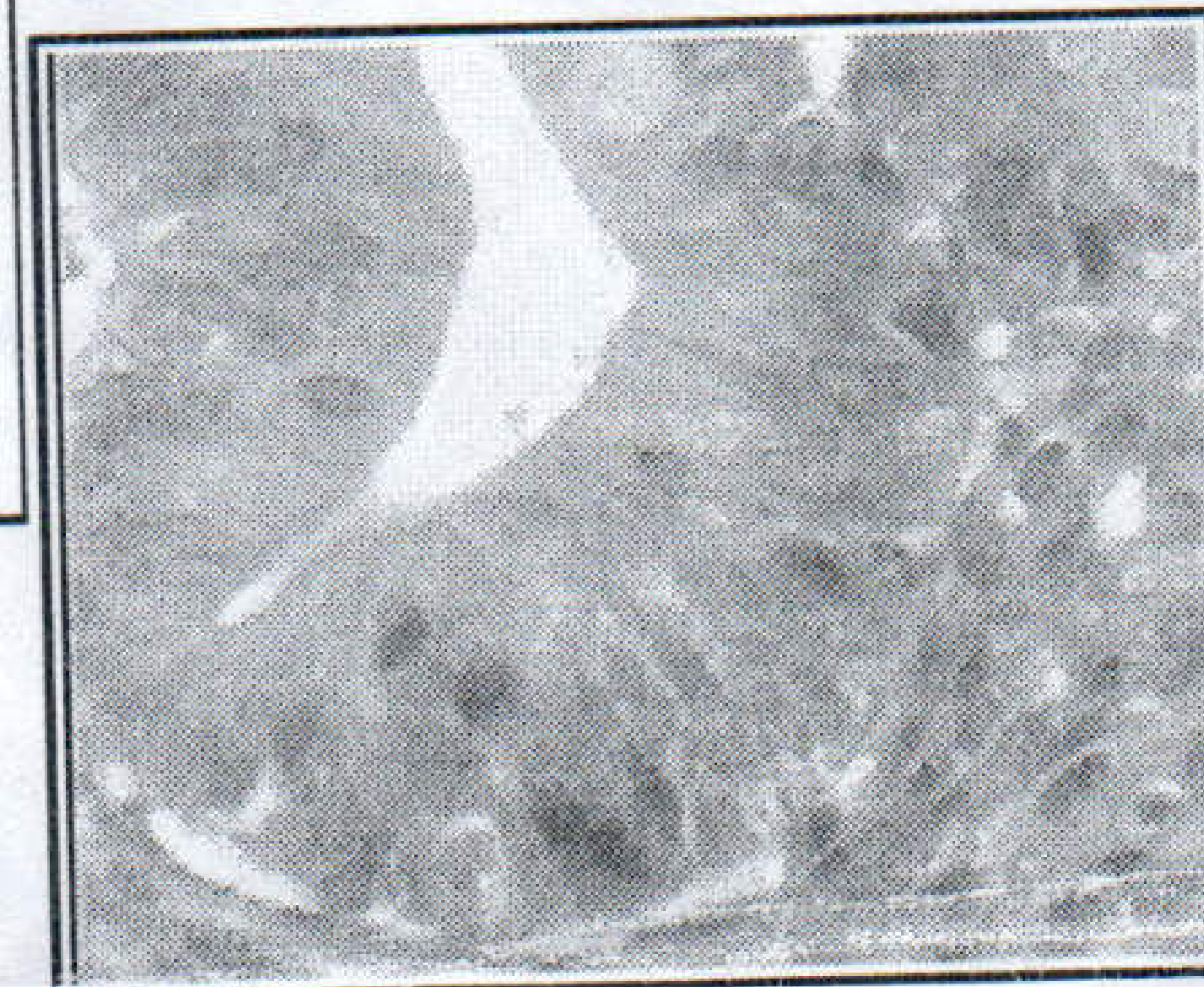

MICROSCOPIA

Conclusão:

OS ASPECTOS HISTOLÓGICOS SÃO COMPATÍVEIS COM TUMOR MUCINOSO BORDERLINE, (ver notas).

Notas:

- Informes clínicos restritos.
- Trata-se de fragmentos de ovário exibindo neoplasia cística apresentando projeções papilíferas revestidas por células secretoras de núcleos hiper cromáticos, basalmente localizados. Há áreas focais de pseudoestratificação epitelial e formação de micropapilas. Figuras de mitose são ocasionalmente encontradas. Não há evidências de infiltração do estroma. Os achados são compatíveis com TUMOR MUCINOSO BORDERLINE.
- Correlação com os achados clínicos, radiológicos e demais exames da paciente é indicada para diagnóstico definitivo.
- As lâminas histológicas foram examinadas por dois médicos anatomopatologistas. Programa interno de controle de qualidade.

Bibliografia:

- 1- Kurman RJ, Ellenson LH, Ronnett BM (editors). Blaustein's Pathology of the Female Genital Tract, 7th ed. Springer, 2019.
- 2- Crum CP, Nucci MR, Howitt BE, Granter SR, Parast MM, Boyd TK. Diagnostic Gynecologic and Obstetric Pathology. 3rd ed. Elsevier Saunders, 2018.
- 3- WHO Classification of Tumours Editorial Board Female genital tumours. Lyon (France): International Agency for Research on Cancer; 2020 (WHO classification of tumours series, 5th ed.; vol. 4).

Informações Clínicas Recebidas:

Massa anexial A/E. Massa anexial esquerda. HD: Cistoadenoma.

Dr. Joaquim Costa Rosa - CRM-MS 4780
Número de Registro de Especialidade 2883
Médico Patologista e Citopatologista
assinado com certificação digital

O presente laudo é resultado de uma análise interpretativa com aspectos subjetivos. As informações da requisição do exame, o emprego de técnicas especiais (a sensibilidade e a especificidade do método de estudo utilizado não são absolutas) e a evolução do conhecimento científico são elementos importantes nesta análise. Eventual discordância do laudo deverá ser imediatamente comunicada, postergando-se medidas terapêuticas até a revisão do caso. E-mail: laboratoriocostarosa@uol.com.br

Paciente: ROSELY ALVES BORIN DE ALVARENGA

Data de Nascimento: 01/06/1964

Data do Exame: 30/08/2024

Solicitante: Dr(a) AMANDA MASIERO - CRM: 11808 - MS

Retire seu laudo via internet. Acesse: www.msdiagnosticos.com.br

Protocolo: 406710A8

Senha: DBF8640D

CPF: 727.643.259-91

RG: 106907196 SESP/PR

Atendimento: 112540

TOMOGRAFIA MULTISLICE DE TÓRAX RELATÓRIO

TÉCNICA: Exame realizado com cortes tomográficos multislice contínuos de 1mm por 1mm de incremento com reconstrução multiplanar, com injeção de contraste omnipaque endovenoso não iônico.

DESCRIÇÃO: Os cortes tomográficos evidenciam:

- Vcs, vci, e aorta de contornos, calibre e situação normais.
- Traquéia e brônquios principais de calibre e situações normais.
- Ausência de massas patológicas comprometendo o mediastino.
- Coração de configuração, dimensões e situações normais.
- Vascularização pulmonar e hilos conservados de ambos os lados.
- Leves alterações enfisematosas nos pulmões.
- Faixas atelectásicas na língula.
- Espaço pleural de aspecto normal.
- Arcabouço ósseo e partes moles preservados.
- Presença de alguns nódulos pulmonares medindo até 0,6 cm .

Impressão diagnóstica:

Nódulos pulmonares de aspecto suspeito.



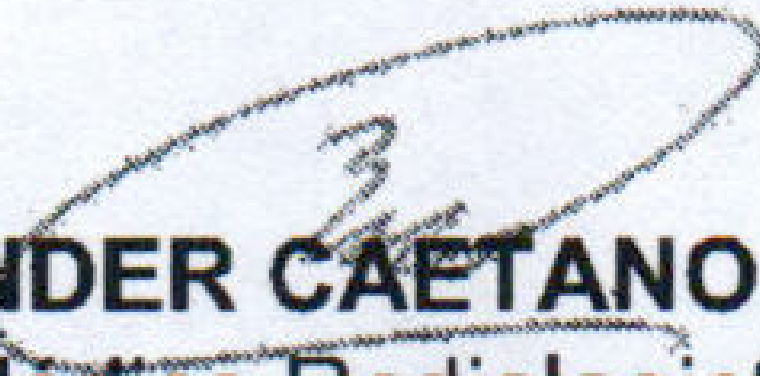

Dr. VANDER CAETANO VIEIRA
Médico Radiologista
CRM-MS 3434 RQE 4760