

Nome: Sr(a). ELZIR MOURA VEIGA
A pedido do(a) Dr(a): GUSTAVO PORFIRIO DA SILVA SACCHI
Data: 19/03/2021
Atend.: 022 - 0087780/10223183
Nasc: 09/04/1977

Acesse o seu laudo/imagem pelo site: www.diimagem.com.br

Protocolo: 403.851.911-20

Senha EMV2050:

ULTRA-SONOGRAFIA DO OMBRO DIREITO

Transdutor linear multifrequencial (7.5 a 12 MHz).

Tendão da Cabeça Longa do Bíceps: medindo 3,7mm (normal: 3.0 à 4.7mm), de contornos e textura normais. O tendão se localiza anatomicamente no sulco intertuberositário, sem sinais de luxação, mesmo com a manobra de rotação externa.

Infra-espinhal: De morfologia anatômica e sem alterações ecográficas.

Supra-espinhal: Hipoecogênico, heterogêneo, sem sinais de ruptura, sugestivo de tendinopatia.

Sub-escapular: Hipoecogênico, heterogêneo, sem sinais de ruptura, sugestivo de tendinopatia.

Bursa subacromial - subdeltóidea: De espessura normal, medindo 1,8mm.

Articulação acrômio-clavicular: De morfologia anatômica e sem alterações ecográficas.

Ausência de sinais de ruptura ou derrame articular.

Musculatura adjacente sem alterações ecográficas.

IMPRESSÃO: Tendinopatia do supra-espinhal e do sub-escapular.

Laudado por: THALES QUERNE DE CARVALHO e Assinado por: CRM-MS:7020 - THALES QUERNE DE CARVALHO

DR. THALES QUERNE DE CARVALHO
CRM-MS-7020
RQE: 5762

Nome: Sr(a). ELZIR MOURA VEIGA
A pedido do(a) Dr(a): GUSTAVO PORFIRIO DA SILVA SACCHI
Data: 19/03/2021 Acesse o seu laudo/imagem pelo site: www.diimagem.com.br
Atend.: 022 - 0087780/10223183 Protocolo: 403.851.911-20 Senha EMV2050:
Nasc: 09/04/1977

ULTRA-SONOGRAFIA DO OMBRO ESQUERDO

Transdutor linear multifrequencial (7.5 a 12 MHz).

Tendão da Cabeça Longa do Bíceps: medindo 3,9mm (normal: 3.0 à 4.7mm), de contornos e textura normais. O tendão se localiza anatomicamente no sulco intertuberositário, sem sinais de luxação, mesmo com a manobra de rotação externa.

Infra-espinhal: De morfologia anatômica e sem alterações ecográficas.

Supra-espinhal: Hipoecogênico, heterogêneo, sem sinais de ruptura, sugestivo de tendinopatia.

Sub-escapular: Hipoecogênico, heterogêneo, sem sinais de ruptura, sugestivo de tendinopatia.

Bursa subacromial - subdeltóidea: De espessura normal, medindo 1,8mm.

Articulação acrômio-clavicular: De morfologia anatômica e sem alterações ecográficas.

Ausência de sinais de ruptura ou derrame articular.

Musculatura adjacente sem alterações ecográficas.

IMPRESSÃO: Tendinopatia do supra-espinhal e do sub-escapular.

Laudado por: THALES QUERNE DE CARVALHO e Assinado por: CRM-MS:7020 - THALES QUERNE DE CARVALHO

DR. THALES QUERNE DE CARVALHO
CRM-MS-7020
RQE: 5762

ELZIR MOURA VEIGA





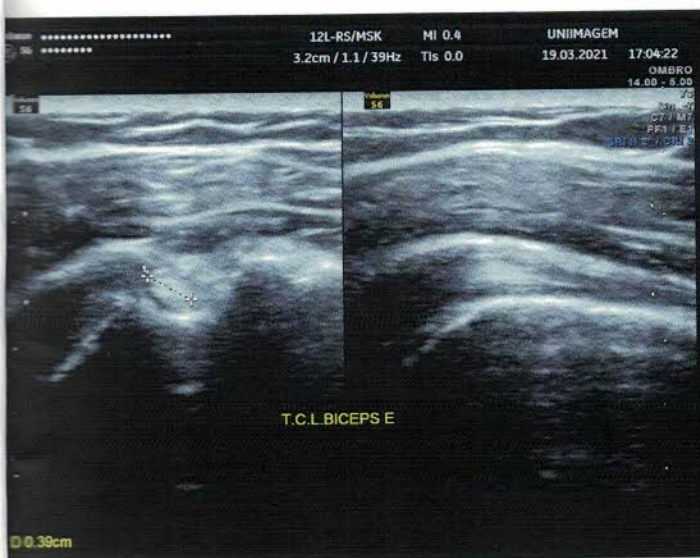

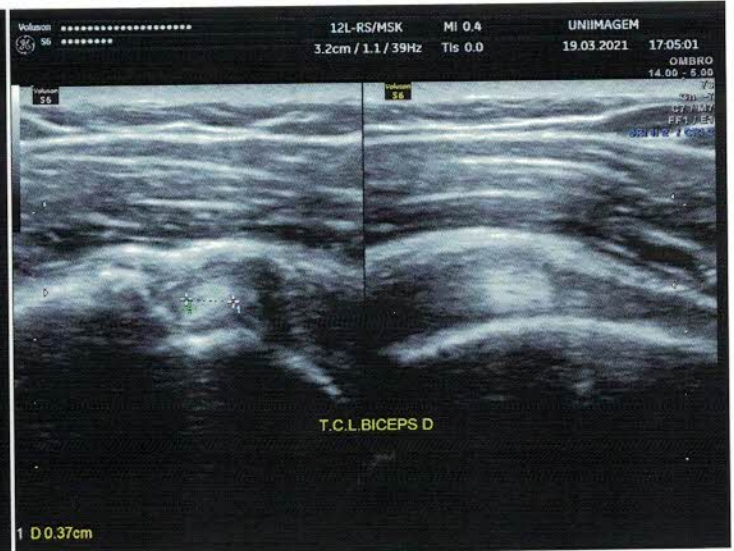

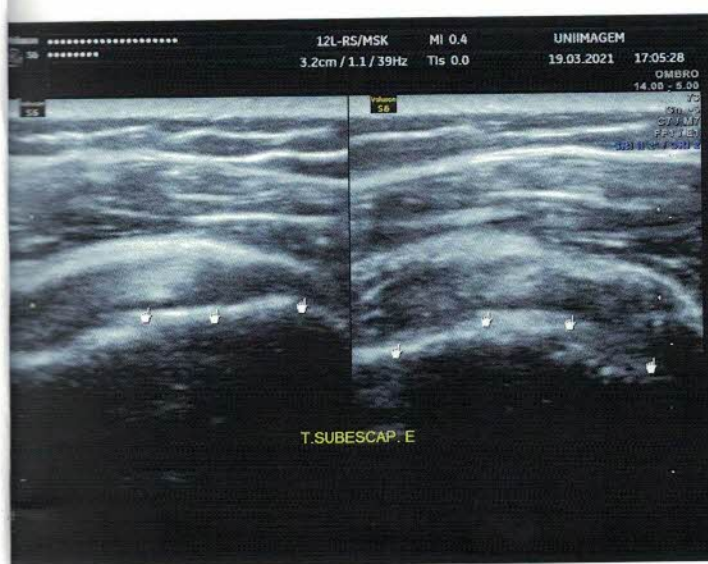

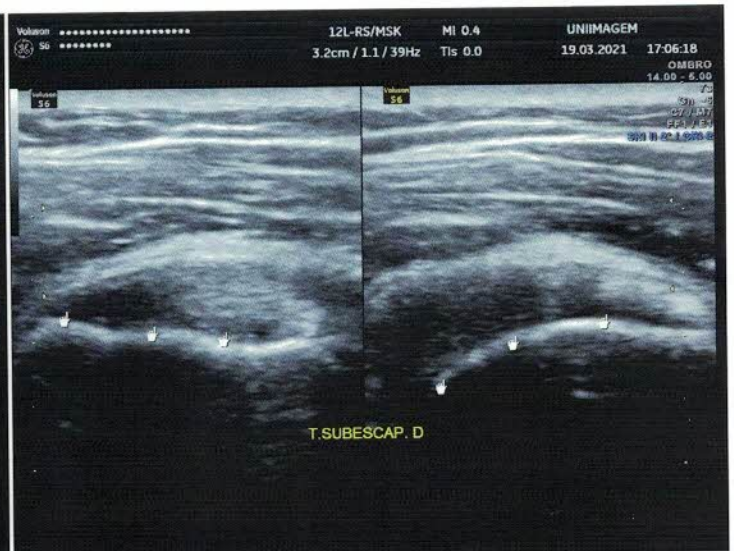

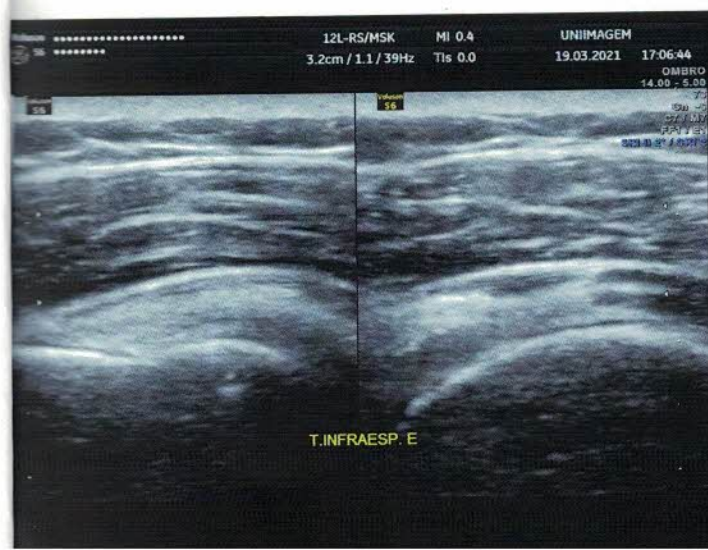

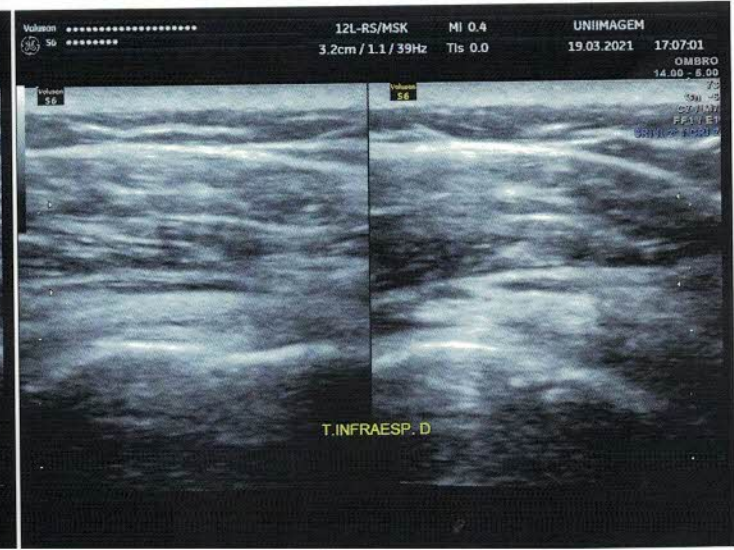

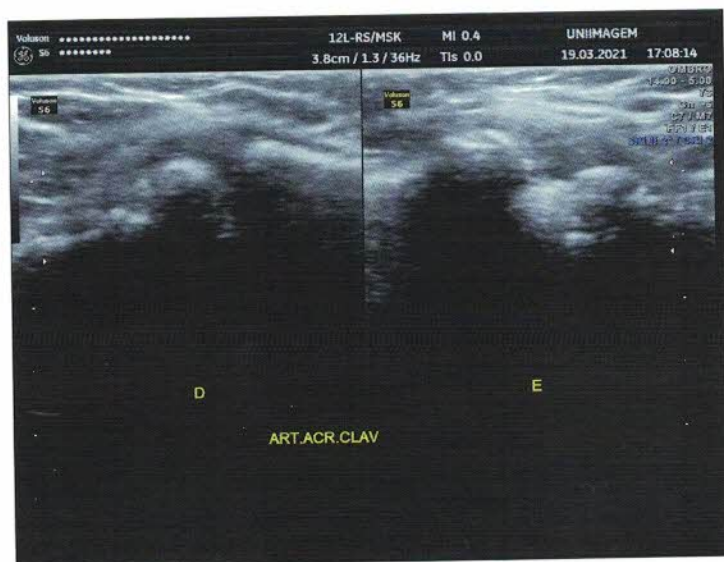

Nome: **Sr(a). ELZIR MOURA VEIGA**
A pedido do(a) Dr(a).: **GUSTAVO PORFIRIO DA SILVA SACCHI**
Data: **19/03/2021** Acesse o seu laudo/imagem pelo site: www.diimagem.com.br
Atend.: **022 - 0087780/10223183** Protocolo: **403.851.911-20** Senha **EMV2050:**
Nasc: **09/04/1977**

ULTRA-SONOGRAFIA DO COTOVELO DIREITO
Transdutor linear multifrequencial (7.5 a 12 MHz).

Fossa coronóide: tróclea, processo coronóide e capítulo de superfície anatômica. Tendão do bíceps braquial apresenta-se na linha mediana.

Epicôndilo lateral: Espessamento e hipoeogenicidade do músculo supinador e tendão comum dos extensores em sua inserção no epicôndilo, sugestivo de epicondilite.

Epicôndilo medial: pronador redondo e tendão comum dos flexores de aspecto ecográfico anatômico.

Fossa olecraniana: não há sinais de derrame articular ao estudo dinâmico do cotovelo.

Nervo ulnar: De espessura normal. Não apresenta luxação na flexão do ante-braço.

Demais estruturas músculo-tendíneas: Grupamento posterior (tríceps e ancônio); grupamento anterior (bíceps braquial e braquial), sem alterações ecográficas.

Bursas: olecraniana, epicondilar medial e lateral, bicipito radial e interóssea anatômicas .

IMPRESSÃO: Epicondilite lateral.

Laudado por: THALES QUERNE DE CARVALHO e Assinado por: CRM-MS:7020 - THALES QUERNE DE CARVALHO

DR. THALES QUERNE DE CARVALHO
CRM-MS: 7020
RQE: 5762

DR. ANA MARIA A. WANDERLEY
CRM MS - 376

DR. MARCOS RICARDO DE FIGUEIREDO
CRM MS - 4800

DR. EVANDRO E. CANHAÇO
CRM MS - 7008

DRA. KEILA R. V. FIGUEIREDO
CRM MS - 4801

DR. ANDRÉ L. PEGORARE
CRM MS - 5797

DR. DONATO PARRA GIL
CRM MS - 454

DRA. BRUNA SILVA VICENTE
CRM MS - 10465

DR. THALES O. DE CARVALHO
CRM MS - 7020

Nome: Sr(a). ELZIR MOURA VEIGA
A pedido do(a) Dr(a).: GUSTAVO PORFIRIO DA SILVA SACCHI
Data: 19/03/2021 Acesse o seu laudo/imagem pelo site: www.diimagem.com.br
Atend.: 022 - 0087780/10223183 Protocolo: 403.851.911-20 Senha EMV2050:
Nasc: 09/04/1977

ULTRA-SONOGRAFIA DO COTOVELO ESQUERDO
Transdutor linear multifrequencial (7.5 a 12 MHz).

Fossa coronóide: tróclea, processo coronóide e capítulo de superfície anatômica. Tendão do bíceps braquial apresenta-se na linha mediana.

Epicôndilo lateral: músculo supinador e tendão comum dos extensores de aspecto ecográfico anatômico.

Epicôndilo medial: pronador redondo e tendão comum dos flexores de aspecto ecográfico anatômico.

Fossa olecraniana: não há sinais de derrame articular ao estudo dinâmico do cotovelo.

Nervo ulnar: De espessura normal. Não apresenta luxação na flexão do ante-braço.

Demais estruturas músculo-tendíneas: Grupamento posterior (tríceps e ancônio); grupamento anterior (bíceps braquial e braquial), sem alterações ecográficas.

Bursas: olecraniana, epicondilar medial e lateral, bicipito radial e interóssea anatômicas .

IMPRESSÃO: Estudo ecográfico dentro dos padrões da normalidade.

Laudado por: THALES QUERNE DE CARVALHO e Assinado por: CRM-MS:7020 - THALES QUERNE DE CARVALHO

DR. THALES QUERNE DE CARVALHO
CRM-MS:7020
RQE:5762

DR. ANA MARIA A. WANDERLEY
CRM MS - 376

DR. MARCOS RICARDO DE FIGUEIREDO
CRM MS - 4800

DR. EVANDRO E. CANHAÇO
CRM MS - 7008

DRA. KEILA R. V. FIGUEIREDO
CRM MS - 4801

DR. ANDRÉ L. PEGORARE
CRM MS - 5797

DR. DONATO PARRA GIL
CRM MS - 454

DRA. BRUNA SILVA VICENTE
CRM MS - 10465

DR. THALES O. DE CARVALHO
CRM MS - 7020

ELZIR MOURA VEIGA



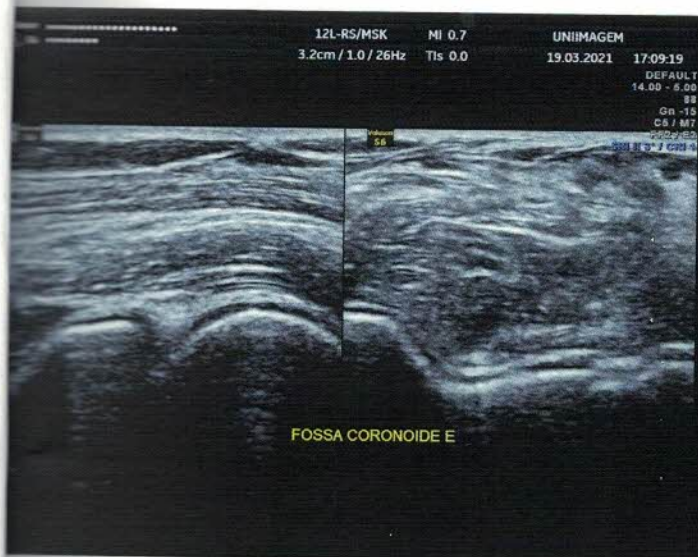

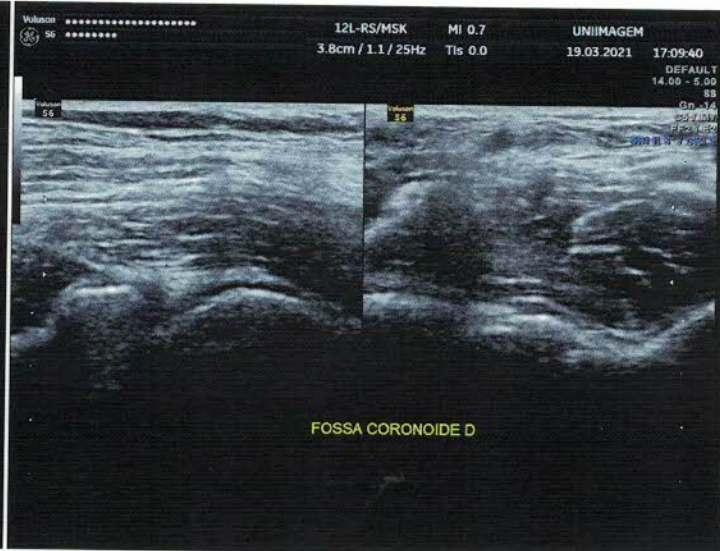

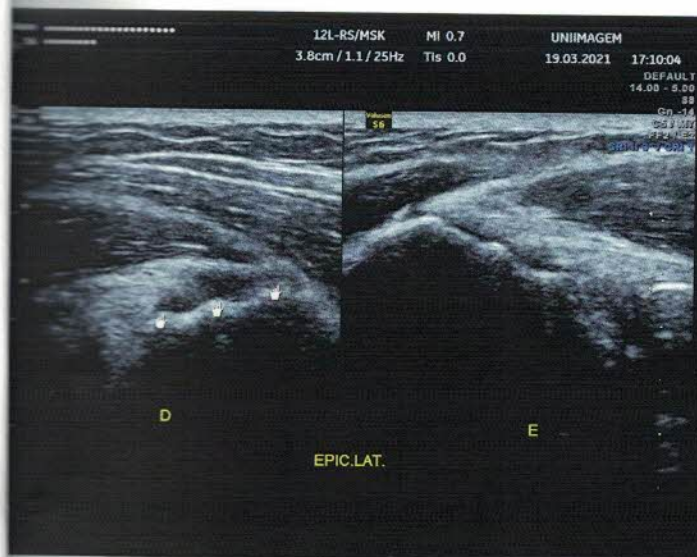

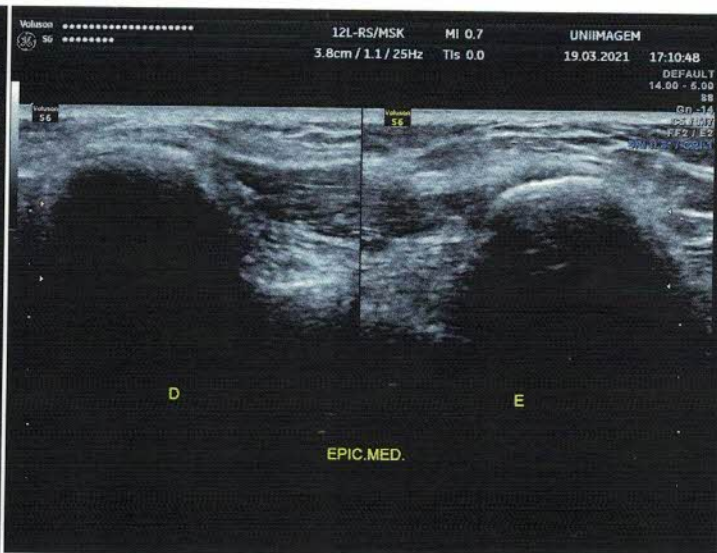

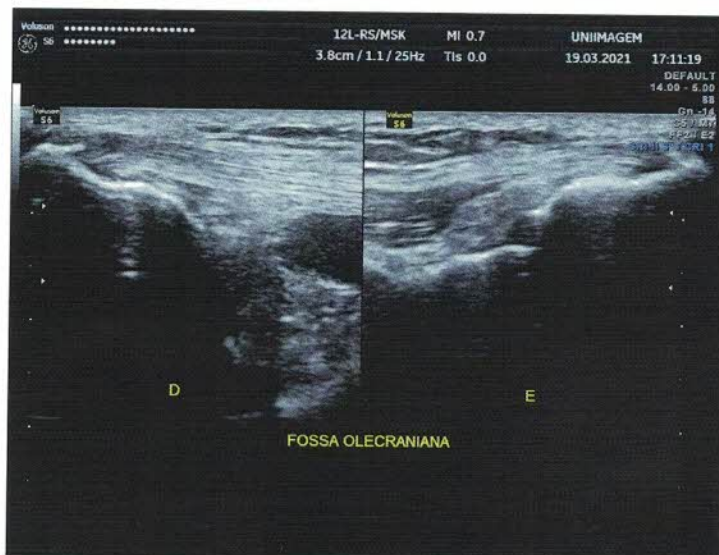

Nome: **Sr(a). ELZIR MOURA VEIGA**
A pedido do(a) Dr(a).: **GUSTAVO PORFIRIO DA SILVA SACCHI**
Data: **19/03/2021** Acesse o seu laudo/imagem pelo site: www.diimagem.com.br
Atend.: **022 - 0087780/10223183** Protocolo: 403.851.911-20 Senha EMV2050:
Nasc: **09/04/1977**

ULTRA-SONOGRAFIA DE PUNHO ESQUERDO
Transdutor linear multifrequencial (7.5 a 12 MHz).

Face Dorsal:

- 1º Túnel: Tendões abdutor longo e extensor curto do polegar de calibre, contornos e texturas normais.
2º Túnel: Tendões extensores radial longo e curto de configuração anatômica em sua topografia adjacente a borda muscular dos tendões do 1º túnel.
3º Túnel: Tendão extensor longo do polegar visibilizado ao nível do tubérculo de Lister sem alterações ecográficas.
4º Túnel: Tendões extensores comuns dos dedos e próprio do indicador sem sinais de edema.
5º Túnel: Tendão extensor próprio do 5º dedo de aspecto normal, visível em topografia ulnar ao 4º túnel.
6º Túnel: Tendão extensor ulnar do carpo de aspecto anatômico em sua topografia anterior ao processo estilóide do cúbito.

Face Ventral:

Estudou-se o túnel do carpo na topografia entre os ossos trapézio e gancho e não se evidenciou alteração ecográficas em seus componentes (nervo mediano - medindo 0,10cm², flexores superficiais, profundos e flexor longo do polegar) notando-se o retináculo transversal sem sinais de abaulamento. Um pouco mais lateral, o flexor radial do carpo encontra-se sem alterações ecográficas.

IMPRESSÃO: Estudo ecográfico sem alterações significativas.

Laudado por: THALES QUERNE DE CARVALHO e Assinado por: CRM-MS:7020 - THALES QUERNE DE CARVALHO


DR. THALES QUERNE DE CARVALHO
CRM-MS-7020
RQE: 5762

DR. ANA MARIA A. WANDERLEY
CRM-MS - 376

DR. MARCOS RICARDO DE FIGUEIREDO
CRM MS - 4800

DR. EVANDRO E. CANHAÇO
CRM MS - 7008

DRA. KEILA R. V. FIGUEIREDO
CRM MS - 4801

DR. ANDRÉ L. PEGORARE
CRM MS - 5797

DR. DONATO PARRA GIL
CRM MS - 454

DRA. BRUNA SILVA VICENTE
CRM MS - 10465

DR. THALES O. DE CARVALHO
CRM MS - 7020



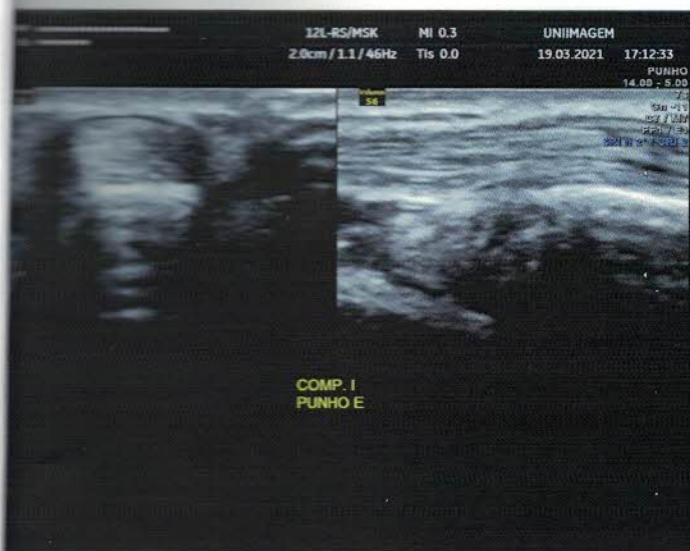

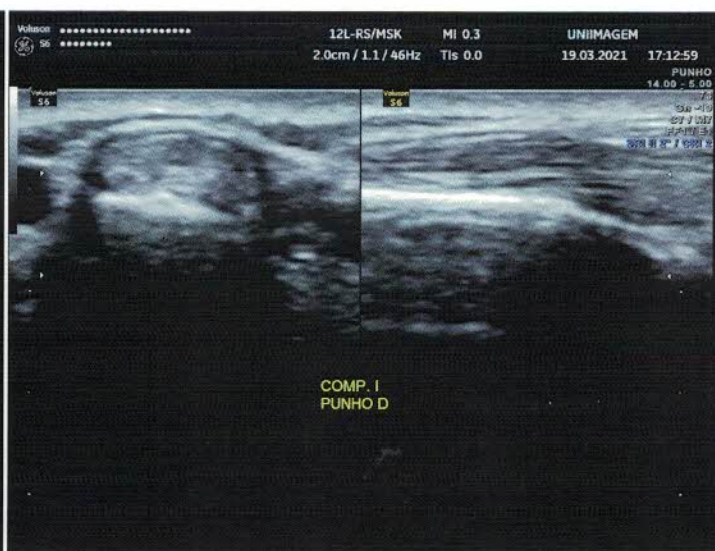

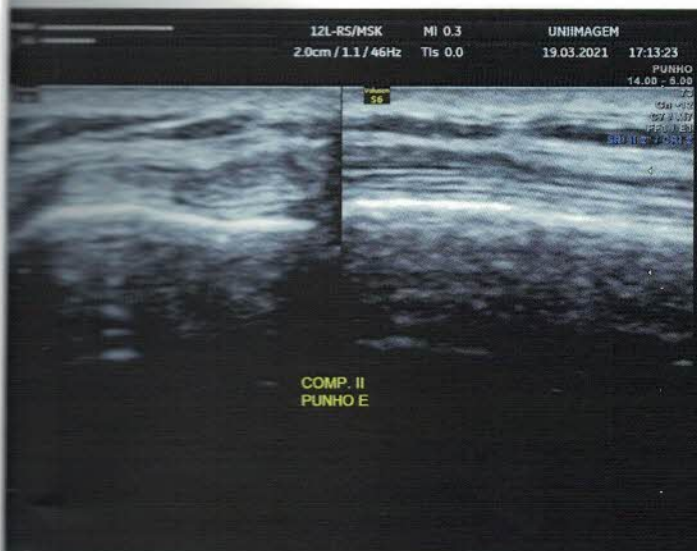

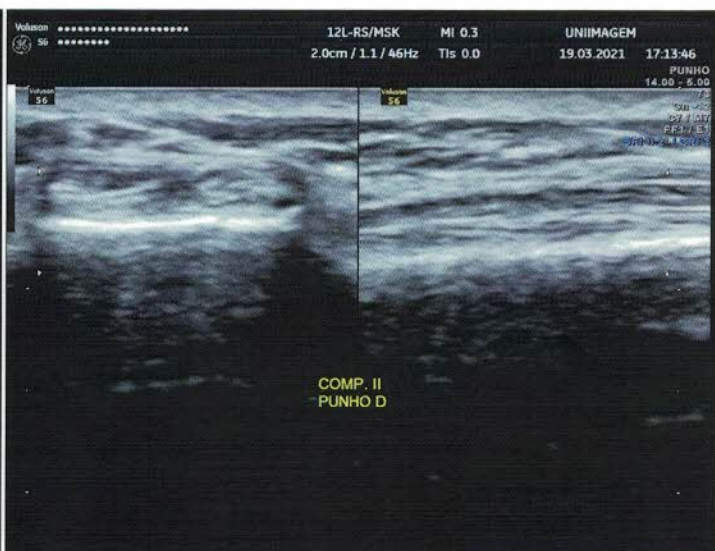

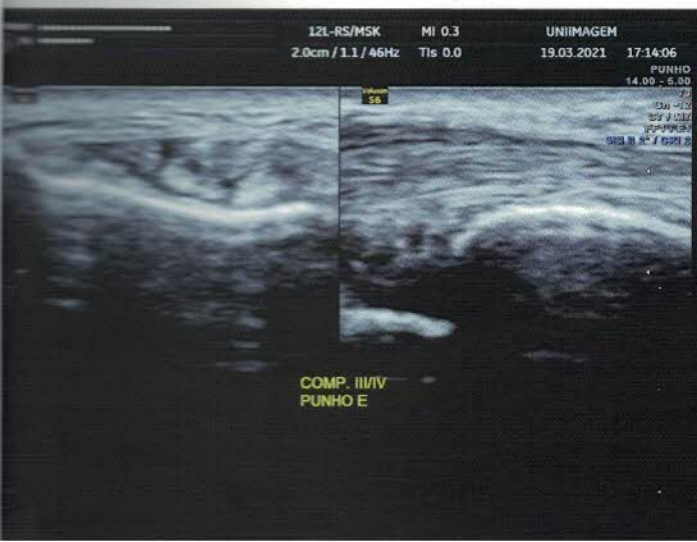

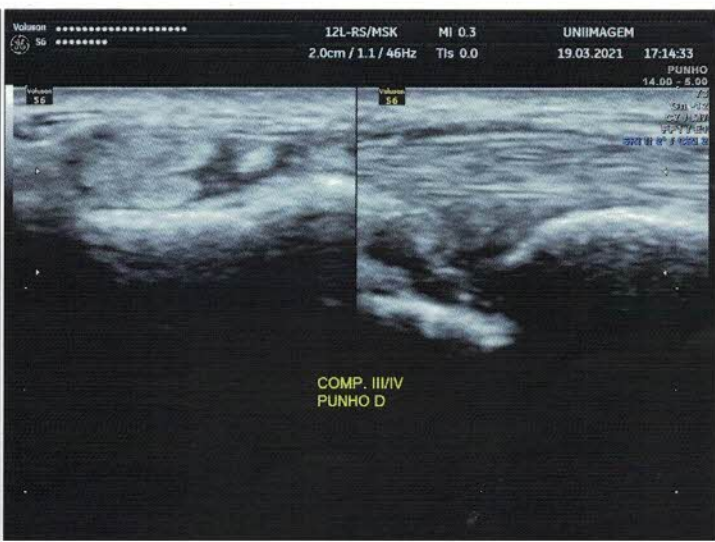

ELZIR MOURA VEIGA

