

**COD – Centro Otorrinolaringológico Dourados****RELATÓRIO MÉDICO DE VIDEOLARINGOSCOPIA:**

**PACIENTE:** Francisco Agostinho Gongim

**IDADE:** 61 anos **RG:** CPF:

**Data:** 20.11.2020 **Médico Solicitante:** Dr Luiz Augusto

**Indicação clínica:** tabagismo e histórico de biópsia recente de prega vocal com ausência de malignidade

**Exame realizado sob anestesia tópica com lidocaína 10%, apresentando, neste momento:**

**Supraglote:**

**Base da Língua:** livre

**Valéculas:** livre

**Epiglote:** livre

**Seios Piriformes:** livres

**Pregas Aritenoepiglóticas:** livres

**Glot:**

**Movimentação:** preservada

**Coloração:** leve hiperemia

**Bandas Ventriculares:** livres

**Bordas Livres das Pregas Vocais:** irregularidade interessando terços anterior e médio de prega vocal esquerda

**Fechamento Glótico:** incompleto

**Comissura Posterior:** livres

**OBSERVAÇÕES:** irregularidade interessando terços anterior e médio de prega vocal esquerda; onda mucosa aparentemente reduzida à esquerda.

**Este exame deve ser analisado pelo seu Médico em conjunto aos dados clínicos.**

Fábio Sérgio Lobo  
Otorrinolaringologista  
CRMMS 5108

PELO PACIENTE  
PELAS TRAÍDOS



# GASTROCLÍNICA DOURADOS

## Dados do Paciente

Paciente.....: FRANCISCO AGOSTINHO GONDIM  
Data de Nascimento...: 04/04/1959  
Idade.....: 61 anos 2 meses e 12 dias  
Convênio.....: PAX  
Solicitado por.....: BRUNO TSUMORI MOTOMIYA

Sexo: Masculino

Ocorrência: 151179  
Data: 16/06/20  
R.G.: 89397  
Prontuário: 146963

## ENDOSCOPIA DIGESTIVA ALTA

Exame realizado sob anestesia tópica de orofaringe e sedação venosa, com monitorização da oximetria de pulso, sem intercorrências.

### ESÓFAGO:

Forma, calibre e distensibilidade preservados.  
Superfície mucosa íntegra em todo segmento.  
A transição esôfago gástrica encontra-se ao nível do pinçamento diafragmático da arcada dentária superior. Ausência de refluxo gastroesofágico espontâneo.

### ESTÔMAGO:

Lago mucoso de pequeno volume, claro e transparente.  
Distensibilidade, peristalse e pregueamento mucoso com padrão trófico.  
O fundo e corpo gástrico são de aspectos endoscópicos normais. A retrovisão evidencia hiato diafragmático bem coaptado ao aparelho.  
Em antro, pequena curvatura, há cicatriz vermelha linear, com convergência de pregas. **Colhida biopsia para anatomopatológico.**  
Piloro fixo.  
**Colhida biopsia de corpo e antro (frascos separados) para anatomopatológico e teste de urease.**

### DUODENO:

Bulbo duodenal deformado pela presença de pseudodivertículo em parede superior e posterior com cicatriz branca em parede posterior.  
Progredimos até a segunda porção duodenal não sendo observado alterações da normalidade.

### CONCLUSÃO:

Cicatriz em Antro (S1 de Sakita).  
Deformidade Piloro-Bulbar.  
Pseudodivertículo Bulbar.  
Cicatriz em Bulbo Duodenal (S2 de Sakita).  
Teste de Urease ( - ) negativo ( + ) positivo.

**OBS: Em laringe há lesão esbranquiçada em prega vocal - EDA não é exame capaz de diagnosticar lesões em laringe, sugiro correlacionar com exame especializado.**

**OBS:** O exame do paciente encontra-se em nosso arquivo.

Dr(a). SIMONE VIANA BRAGA  
CRM: 8881

**SERVIÇO DE ESPIROMETRIA – FISIOCLÍNICA CARDIOPULMONAR**  
**RUA: CIRO MELO, 2976 FONE- (67)3427-4002 – 9243-3703**  
**DR. ANTONIO CARLOS MONTEIRO**

Nome: **FRANCISCO AUGUSTO GONDIM**  
Data: **03/06/2020** Convênio: **PAX** Fumante: **EX-**  
Idade: **61** Peso: **58** Altura: **162** M.Corporal: **0,0**  
Médico Solicitante: **DR. MATHEUS K. ANDREATTA CRM6539**  
Técnica: **Drª Sueli Clemencia Batista Monteiro Crefito13/99514**

Exame realizado em Espirômetro Spiro USB Cardinal Health, Valores preditos:  
Pereira 2006 (Adulto) Mallozi 1996 (Criança) Resultados em BTPS.

Oximetria de Pulso: **99%**  
Frequência Cardíaca: **60bpm**

**EXAMES TRAZIDOS  
PELO PACIENTE**

**COMENTÁRIOS:**

Cooperação:	<b>Adequada</b>
Capacidade Vital Forçada:	<b>Normal</b>
Valores Expiratórios VEF <sub>1</sub> :	<b>Normal</b>
Valores Expiratórios VEF <sub>1</sub> / CVF:	<b>Normal</b>
Fluxos Expiratórios (25-75%):	<b>Normal</b>
Idade: <b>61</b> Idade Pulmonar: <b>86</b>	Déficit <b>25 anos</b>
Resposta ao Broncodilatadora:	<b>Positiva</b>

**CONCLUSÃO:** Espirometria demonstra Pré e Pós-BD: **Valores espirométricos dentro dos padrões da normalidade, com PFE reduzido.**

Oximetria de Pulso: **Saturação arterial Normal.**

**CRITÉRIOS DIAGNÓSTICO:** SBPT

  
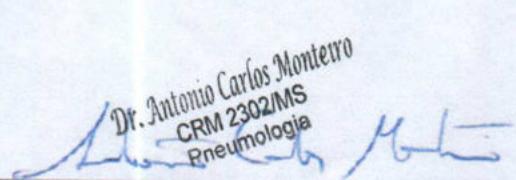

**Dr. Antonio Carlos Monteiro**  
CRM 2302/MS  
Pneumologia

**Dr. Antonio Carlos Monteiro**  
CRM 2302/MS

Assinatura eletronica

## ATESTADO

Atesto, para os devidos fins, que FRANCISCO AGOSTINHO GONDIM, CNS 701802293766670 recebeu atendimento na Unidade Básica de Saúde Takeo Takimoto Ouro Verde no dia 11/01/2021 às 14:36, com diagnóstico segundo CID10 R52. Em decorrência, deverá permanecer em afastamento de suas atividades laborativas por um período de 30 (trinta) dias a partir desta data.

DRA. THASSIA TASSI  
Médica  
CRM 8925

Dourados - MS, 11 de janeiro de 2021.

THASSIA TASSI  
MÉDICO DA ESTRATEGIA DE SAÚDE DA FAMÍLIA  
CRM-MS 8925

Eu, FRANCISCO AGOSTINHO GONDIM, autorizo o(a) Dr(a) Thassia Tassi a registrar o diagnóstico codificado CID10 neste atestado.

ASSINATURA DO CIDADÃO OU RESPONSÁVEL

ATESTADO

Atesto, para os devidos fins, que FEANCISCO AGOSTINHO GONDIM, CNS 701802293766670 recebeu atendimento na UNIDADE BASICA DE SAUDE TAKEO TAKIMOTO OURO VERDE no dia 21/08/2020 às 10:06, com diagnóstico segundo CID10 C32. Em decorrência, deverá permanecer em afastamento de suas atividades laborativas por um período de 90 (noventa) dias a partir desta data.

DRA. THASSIA TASSI  
Médica  
CRM 8925

Dourados - MS, 21 de agosto de 2020.

THASSIA TASSI  
MÉDICO DA ESTRATÉGIA DE SAÚDE DA FAMÍLIA  
CRM-MS 8925

Eu, FEANCISCO AGOSTINHO GONDIM, autorizo o(a) Dr(a) THASSIA TASSI a registrar o diagnóstico codificado CID10 neste atestado.

ASSINATURA DO CIDADÃO OU RESPONSÁVEL

**ATESTADO**

Atesto, para os devidos fins, que FEANCISCO AGOSTINHO GONDIM, CNS 701802293766670 recebeu atendimento na UNIDADE BASICA DE SAUDE TAKEO TAKIMOTO OURO VERDE no dia 21/08/2020 às 10:06, com diagnóstico segundo CID10 C32. Em decorrência, deverá permanecer em afastamento de suas atividades laborativas por um período de 90 (noventa) dias a partir desta data.

DRA. THASSIA TASSI  
Médica  
CRM 8925

Dourados - MS, 21 de agosto de 2020.

THASSIA TASSI  
MÉDICO DA ESTRATEGIA DE SAÚDE DA FAMÍLIA  
CRM-MS 8925

Eu, FEANCISCO AGOSTINHO GONDIM, autorizo o(a) Dr(a) THASSIA TASSI a registrar o diagnóstico codificado CID10 neste atestado.

ASSINATURA DO CIDADÃO OU RESPONSÁVEL

**EXAMES TRAZIDOS  
PELO PACIENTE**

**Nome:** Sr(a). FRANCISCO AGOSTINHO GONDIM  
**A pedido do(a) Dr(a).:** CARLOS EDUARDO GIL SARZI  
**Data:** 28/04/2020  
**Atend.:** 022 - 0069673/10346587  
**Nasc:** 04/04/1959

Acesse o seu laudo/imagem pelo site: [www.uniimagem.com.br](http://www.uniimagem.com.br)  
Protocolo: 367.755.251-68 Senha FAG1585:

### RAIOS-X DO TÓRAX

As radiografias do tórax realizadas nas incidências em PA e perfil mostram:

Partes moles sem evidências de anormalidades.  
Alterações osteodegenerativas da coluna dorsal.  
Cúpulas frênicas e seios costo-frênicos livres.  
Parênquima pulmonar sem sinais de condensações.  
Pulmões sem sinais de hiperaerações.  
Hilos e vascularização pulmonar normais.  
Coração com forma, contornos e dimensões normais.  
Arco aórtico sem alterações.

Laudado por: THALES QUERNE DE CARVALHO e Assinado por: CRM-MS:7020 - THALES QUERNE DE CARVALHO

DR. THALES QUERNE DE CARVALHO  
CRM-MS: 7020  
RQE: 5762

DRA. ANA MARIA A. WANDERLEY  
CRM MS - 376

DR. MARCOS RICARDO DE FIGUEIREDO  
CRM MS - 4800

DR. EVANDRO E. CANHAÇO  
CRM MS - 7008

DRA. KEILA R. V. FIGUEIREDO  
CRM MS - 4801

DR. ANDRÉ L. PEGORARE  
CRM MS - 5797

DR. DONATO PARRA GIL  
CRM MS - 454

DRA. BRUNA SILVA VICENTE  
CRM MS - 10465

DR. THALES O. DE CARVALHO  
CRM MS - 7020



HOSPITAL  
**Santa Rita**

DATA: 10/06/2020  
IP: 2023749

61 ANOS

PACIENTE: FRANCISCO AGOSTINHO GONDIM

MÉDICO DR.(A): BRUNO TSUMORI MOTOMIYA

CONVÊNIO: PARTICULAR

### TOMOGRAFIA COMPUTADORIZADA DO PESCOÇO

**TÉCNICA:** Exame realizado em aparelho multislice, com cortes finos obtidos no plano axial e reformatação multiplanar nos planos coronal e sagital, com e sem injeção do meio de contraste iodado não iônico.

**DESCRIÇÃO:** Os cortes tomográficos evidenciam:

Discreta assimetria das valéculas, com aumento de partes moles em topografia supra-glótica à esquerda, com imagens de pequenas calcificações em topografia pré-epiglótica à direita e ao nível da tonsila palatina à esquerda.

Discreta irregularidade dos contornos da prega vocal à esquerda.

Glândulas tireoidianas tópicas, de morfologia conservadas, contornos regulares e coeficientes de atenuação normais.

Estruturas vasculares cervicais de topografia, calibre e morfologias preservadas.

Linfonodos infra-centimétricos em níveis II e III bilateralmente.

Alterações degenerativas da coluna cervical, com osteófitos marginais e sinais de osteoartrose.

Após a injeção do meio de contraste iodado não evidenciamos realces anômalos.

### IMPRESSÃO:

- Discreta assimetria e aumento de partes moles da laringe supra-glótica à esquerda.
- Discreta irregularidade da prega vocal à esquerda: papilomatose? – outra etiologia?

Mauro Nakayama  
Médico Radiologista  
CRM/MS 5709 RQE-4747

LL/MN

# Laboratório de Anatomia Patológica e Citopatologia



# LAPAC

Citologia em meio líquido [Thin Prep Pap Test] - Patologia cirúrgica - Citopatologia - Biópsia de congelação  
Puncão aspirativa (PAAF) - Colorações especiais - Hidrólise molecular DNA/HPV - Imunoistoquímica - imunofluorescência

[www.lapacdourados.com.br](http://www.lapacdourados.com.br)

Teléfones: Fone (67) 3122-4222 / 3122-6327 - Rua Dr. Camilo Ermelindo da Silva, 159 - 1º Andar - Centro - Dourados-MT

Responsável Técnico: Dra Gisele Lumy Iguma - CRM MS 7044 - Médica Patologista - RQE 4040

Paciente: FRANCISCO AGOSTINHO GONDIM

Idade: 61 Sexo: M

Exame nº: 20007154AP

Requisitante: Dr(a) LUIZ AUGUSTO CASSETTARI

Data Entrada: 04/09/2020

Procedencia: HOSPITAL CASSEMS

Convênio: PARCERIA

Liberação Laudo: 14/09/2020

406000AP - 1

"Ato Médico - em conformidade com a resolução do CFM nº 1823/2007"

## Procedimento Diagnóstico Anatomopatológico

Material: Fragmentos de lesão de prega vocal esquerda.

Macroscopia: Recebidos fixados em formol vários fragmentos irregulares de tecido medindo, em conjunto, 1,0x0,8x0,3 cm nos maiores eixos. Todos apresentam superfície pardo-acinzentado, de aspecto finamente granuloso e consistência elástica. TM: 1b/vf

### Conclusão:

- Fragmentos de mucosa escamosa exibindo acantose e discreto infiltrado inflamatório crônico.
- Fragmentos de cartilagem sem particularidades histológicas.

Nota - Não há indícios morfológicos de malignidade neste material. Na persistência de suspeita clínica sugere-se continuar com investigação.

DR. GISELE LUMY IGUMA  
MEDICO PATOLOGISTA  
CRM MS 7044 - RQE 4040

Assinado Eletronicamente

DR ROBERTO BONFIM PIMENTA PEIXOTO  
MEDICO PATOLOGISTA  
CRM MS 11360 - RQE 6777

Assinado Eletronicamente



EXAMES TRAZIDOS  
PELO PACIENTE

Nome: Francisco Agostinho Gondim

Idade: 61 Sexo: M

Exame nº: 2001222AP Procedência:

Convênio: Pax

Médico: Dra. Simone Viana Braga

Data: 16/06/2020

**Macroscopia:**

(I) Corpo gástrico - Quatro fragmentos irregulares de tecido, pardo- claros e elásticos, medindo o maior 0,6x0,2cm.

Secções - 1 Bloco - todo material

(II) Antro gástrico - Cinco fragmentos irregulares de tecido, pardo-claros e elásticos, medindo o maior 0,3x0,2cm.

Secções - 1 Bloco - todo material

(III) Lesão de Antro gástrico - Três fragmentos irregulares de tecido, pardo-claros e elásticos, medindo o maior 0,4x0,2cm.

Secções - 1 Bloco - todo material

**Diagnóstico:**

(I) Corpo gástrico - Gastrite crônica moderada, sinais de atividade, atrofia glandular moderada, pesquisa positiva para Helicobacter pylori.

(II) Antro gástrico - Gastrite crônica moderada, sinais de atividade, áreas focais de metaplasia intestinal incompleta, acúmulos linfóides, pesquisa positiva para Helicobacter pylori.

(III) Lesão de Antro gástrico - Fragmentos de mucosa exibindo revestimento epitelial superficial e glandular com alterações reativo inflamatórias, áreas focais de metaplasia intestinal incompleta. Na lâmina própria presença de fibrose, neoformação e congestão vascular, moderado infiltrado de linfócitos, plasmócitos, neutrófilos.

Dr. Stela Vidigal - CRM-MS 461

Este laudo é uma análise interpretativa de amostra(s) enviada(s) e/ou coletada(s) cuja acurácia depende da correlação dos dados clínicos e/ou laboratoriais/morfológicos. Na ausência de um consenso dos resultados, deverá ser reavaliado antes de qualquer conduta terapêutica.

Nome : FRANCISCO AGOSTINHO GONDIM  
 RG : - / CPF:  
 Data de Nascimento : 24/04/1959  
 Médico : LUIZ AUGUSTO PEREIRA CALÇAS CASSETARI  
 Data/Hora Pedido : 13/07/2020 / 07:46:24  
 Data/ Hora Laudo : 13/07/2020 / 15:22:40

Idade : 61a 2m 22d  
 Convênio : SUS - AMBULATORIO  
 Sexo : M  
 Leito :  
 Dt Atendimento : 13/07/2020  
 Nr. Protocolo : 181646  
 Nr. Atendimento : 2207101

### **COAGULOGRAMA**

MATERIAL: PLASMA CITRATO / EDTA  
 MÉTODO: NEFELOMÉTRICA - AUTOMATIZADO

CONTAGEM DE PLAQUETAS : 253.000  
 PROVA DO LAÇO : NEGATIVO  
 RETRAÇÃO DO COÁGULO : COMPLETO  
 TEMPO DE SANGRAMENTO : 2,00 minutos  
 TEMPO DE COAGULAÇÃO : 5,00 minutos

### VALOR DE REFERÊNCIA

150.000 À 450.000  
 NEGATIVO  
 COMPLETO  
 ATÉ 6 minutos  
 5 à 10 minutos

### **TEMPO DE ATIVIDADE PROTOMBINICA**

TEMPO DE AMOSTRA : 13,5 segundos  
 ATIVIDADE PROTOMBINICA: 91,2%  
 I.N.R : 1,04

### OBSERVAÇÃO:

#### TEMPO DE SANGRAMENTO

MATERIAL: SANGUE  
 METODO : DUKE

RESULTADO: 2,00

V.R.  
 1 A 3 MINUTOS



Assinado por: Dr(a). LUCAS RODRIGUES TOMAZ DE SOUZA CRBM - 33271

Responsável Técnico(a): Daiane P. Ramos Garcia - Biomédica - CRBM: 29538

HOSPITAL CASSEMS - Dourados

Rua Oliveira Marques, 2741 Vila Lili Cep: 79.806-060 Dourados - MS

(67) 3410-0031

(67) 3410-0000 (Central de Atendimento)

Nome : FRANCISCO AGOSTINHO GONDIM  
RG : - / CPF:  
Data de Nascimento : 24/04/1959  
Médico : LUIZ AUGUSTO PEREIRA CALÇAS CASSETARI  
Data/Hora Pedido : 13/07/2020 / 07:46:24  
Data/ Hora Laudo : 13/07/2020 / 15:22:45

Idade : 61a 2m 22d  
Convênio : SUS - AMBULATORIO  
Sexo : M  
Leito :  
Dt Atendimento : 13/07/2020  
Nr. Protocolo : 181646  
Nr. Atendimento : 2207101

## GLICOSE

MATERIAL: SORO  
MÉTODO: ESPECTROFOTOMETRIA DE REFLECTÂNCIA

**RESULTADO:** 80 mg/dL

VALOR DE REFERÊNCIA: ADULTOS: 74 À 99 mg/dL

OBSERVAÇÃO:

## URÉIA

MATERIAL: SORO  
MÉTODO: ESPECTROFOTOMETRIA DE REFLECTÂNCIA

**RESULTADO:** 30 mg/dL

VALORES DE REFERÊNCIA:

HOMENS : 19 À 43 mg/dL  
MULHERES : 15 À 36 mg/dL

OBSERVAÇÃO:

Assinado por: Dr(a). RODOLFFO STEFANELLO RIBEIRO GOMES CRBM - 13213

Responsável Técnico(a): Daiane P. Ramos Garcia - Biomédica - CRBM: 29538

HOSPITAL CASSEMS - Dourados

Rua Oliveira Marques, 2741 Vila Lili Cep: 79.806-060 Dourados - MS

(67) 3410-0031

(67) 3410-0000 (Central de Atendimento)



Nome : FRANCISCO AGOSTINHO GONDIM  
RG : - / CPF:  
Data de Nascimento : 24/04/1959  
Médico : LUIZ AUGUSTO PEREIRA CALÇAS CASSETARI  
Data/Hora Pedido : 13/07/2020 / 07:46:24  
Data/ Hora Laudo : 13/07/2020 / 15:22:40

Idade : 61a 2m 22d  
Convênio : SUS - AMBULATORIO  
Sexo : M  
Leito :  
Dt Atendimento : 13/07/2020  
Nr. Protocolo : 181646  
Nr. Atendimento : 2207101

### TEMPO DE COAGULAÇÃO:

MATERIAL: SANGUE  
METODO: LEE-WHITE

V.R  
5 A 12 MINUTOS

RESULTADO: 5,00

### PROVA DO LAÇO

MÉTODO: GARROTEAMENTO

RESULTADO: NEGATIVO

VALOR DE REFERÊNCIA: NEGATIVO

### RETRAÇÃO DO COAGULO

RESULTADO: COMPLETO

Assinado por: Dr(a). LUCAS RODRIGUES TOMAZ DE SOUZA CRBM - 33271

Responsável Técnico(a): Daiane P. Ramos Garcia - Biomédica - CRBM: 29538

HOSPITAL CASSEMS - Dourados

Rua Oliveira Marques, 2741 Vila Lili Cep: 79.806-060 Dourados - MS

(67) 3410-0031

(67) 3410-0000 (Central de Atendimento)

Nome : FRANCISCO AGOSTINHO GONDIM  
 RG : - / CPF:  
 Data de Nascimento : 24/04/1959  
 Médico : LUIZ AUGUSTO PEREIRA CALÇAS CASSETARI  
 Data/Hora Pedido : 13/07/2020 / 07:46:24  
 Data/ Hora Laudo : 13/07/2020 / 15:22:40

Idade : 61a 2m 22d  
 Convênio : SUS - AMBULATORIO  
 Sexo : M  
 Leito :  
 Dt Atendimento : 13/07/2020  
 Nr. Protocolo : 181646  
 Nr. Atendimento : 2207101

### HEMOGRAMA

MATERIAL: SANGUE  
MÉTODO: AUTOMAÇÃO

### ERITROGRAMA

HEMÁCIA	4,81/mm <sup>3</sup>
HEMOGLOBINA	15,0g/dL
HEMATÓCRITO	45,9%
VCM	95,4fL
HCM	31,2pg
CHCM	32,7g/dL
RDW	12,0%

### VALORES DE REFERÊNCIA

4,50 à 5,90 mm <sup>3</sup>
13,5 à 17,5g/dL
41,0 à 53,0%
80,00 à 100,00fL
26,00 à 34,00pg
31,00 à 37,00g/dL
11,0 à 14,5%

### LEUCOGRAMA

LEUCÓCITOS 8.940/mm<sup>3</sup>

4000 à 13000/ mm<sup>3</sup>

NEUTRÓFILOS	50,7%	4533 /mm <sup>3</sup>
BLASTOS	0,0%	0/mm <sup>3</sup>
PROMIELÓCITOS	0,0%	0/mm <sup>3</sup>
MIELÓCITOS	0,0%	0 /mm <sup>3</sup>
METAMIELÓCITOS	0,0%	0/mm <sup>3</sup>
BASTONETES	0,0%	0/mm <sup>3</sup>
SEGMENTADOS	50,7%	4533/mm <sup>3</sup>
BASÓFILOS	0,7%	63/mm <sup>3</sup>
EOSINÓFILOS	6,0%	536 /mm <sup>3</sup>
LINFÓCITOS TÍPICOS	32,8%	2932/mm <sup>3</sup>
LINFÓCITOS ATÍPICOS	0,0%	0/mm <sup>3</sup>
MONÓCITOS	9,8%	876/mm <sup>3</sup>

1800 à 10000mm <sup>3</sup>
0,0 à 0,0/mm <sup>3</sup>
0,0 à 0,0/mm <sup>3</sup>
0,0 à 0,0/mm <sup>3</sup>
0,0 à 0,0/mm <sup>3</sup>
0 à 1000,0/mm <sup>3</sup>
2000,0 à 7000,0/mm <sup>3</sup>
0 à 200/mm <sup>3</sup>
0 à 500/mm <sup>3</sup>
1000,0 à 5000,0/mm <sup>3</sup>
0 à 0/mm <sup>3</sup>
80 à 1200,0/mm <sup>3</sup>

### PLAQUETOGRAMA

PLAQUETAS 253.000/mm<sup>3</sup>

150000 à 450000/mm<sup>3</sup>



Assinado por: Dr(a). LUCAS RODRIGUES TOMAZ DE SOUZA CRBM - 33271

Responsável Técnico(a): Daiane P. Ramos Garcia - Biomédica - CRBM: 29538

HOSPITAL CASSEMS - Dourados

Rua Oliveira Marques, 2741 Vila Lili Cep: 79.806-060 Dourados - MS

(67) 3410-0031

(67) 3410-0000 (Central de Atendimento)

Paciente

**FRANCISCO AGOSTINHO GONDIM**

Solicitante

**LABORATÓRIO DE ANÁLISES CLÍNICAS**

Instituição

**CAIXA DE ASSISTENCIA DOS SERVIDORES DO ESTADO DE MATO GROSSO DO SUL****Acreditação** **Controles de Qualidade**

Ordem Serviço

**214090597**

Ordem Serviço LIS

**101770-20248**

Data de Emissão

**15/07/2020 11:09:03**

Data de Cadastro

**13/07/2020 00:00:00**

Local

**DOURADOS**Amostra coletada, identificada  
e enviada pelo lab. Associado

Exame:

Resultado

Valor(es) de referência:

**T4 - TIROXINA LIVRE**

Data de coleta: 13/07/2020 00:00:00

Data de recebimento: 14/07/2020 06:52:52

T4 - TIROXINA LIVRE

1,21 ng/dL

0,70 a 1,80 ng/dL

**Observação:**

Considerar a metodologia Quimioluminescência para a análise deste teste.

**Método:** Eletroquimioluminescência**Material:** soroResponsável: Luciano Gustavo S. de Carvalho - CRF-PR: 16120  
Liberado por Marina Carla Trentin - CRF 23526 - PR em 14/07/2020 10:42:09

Exame:

Resultado

Valor(es) de referência:

**TSH - HORMÔNIO TIREOESTIMULANTE - Ultrassensível**

Data de coleta: 13/07/2020 00:00:00

Data de recebimento: 14/07/2020 06:52:52

TSH - HORMÔNIO TIREOESTIMULANTE  
Ultrassensível

1,636 µUI/mL

0 a 3 dias: 1,100 a 15,700 µUI/mL  
 3 dias a 2 meses e 14 dias: 0,600 a 9,200 µUI/mL  
 2 meses 14 dias a 1 ano 3 meses: 0,400 a 6,000 µUI/mL  
 1 ano e 3 meses a 6 anos: 0,400 a 5,200 µUI/mL  
 6 a 15 anos: 0,300 a 4,200 µUI/mL  
 15 a 60 anos: 0,400 a 4,300 µUI/mL  
 60 a 80 anos: 0,400 a 5,800 µUI/mL  
 Superior a 80 anos: 0,400 a 6,700 µUI/mL

Gestantes:  
 Primeiro Trimestre: 0,100 a 3,600 µUI/mL  
 Segundo Trimestre: 0,400 a 4,300 µUI/mL  
 Terceiro Trimestre: 0,400 a 4,300 µUI/mL

ATENÇÃO: Alteração do valor de referência a partir de 11/11/2019.

**Observação:**

Considerar a metodologia Quimioluminescência para a análise deste teste.

**Bibliografia:**

Fontes R, Coeli C, Aguiar F, Vaisman M. Reference interval of thyroid stimulating hormone and free thyroxine in a reference population over 60 years old and in very old subjects (over 80 years): comparison to young subjects Thyroid Research 2013; 3:13-20.

2017 Guidelines of the American Thyroid Association for the Diagnosis and Management of Thyroid Disease During Pregnancy and the Postpartum. Thyroid 2017;27(3):315-90.

Morais NAOS, Assis ASA, Cornino CM, Saraiva DA, Barbara TMBL, Ventura CDD, Vaisman M, Teixeira PFS. Recent recommendations from ATA guidelines to define the upper reference range for serum TSH in the first trimester match reference ranges for pregnant women in Rio de Janeiro Arch Endocrinol Metab. 2018; 62(4): 386-91.

**Método:** Eletroquimioluminescência**Material:** soroResponsável: Luciano Gustavo S. de Carvalho - CRF-PR: 16120  
Liberado por Marina Carla Trentin - CRF 23526 - PR em 14/07/2020 10:42:09



Comunicação de Decisão

03/05/2021 09:39:27

NIT: 121.24469.23-3

Número do Benefício: 634.741.772-7

Espécie: 31

Número do Requerimento: 208077301

Ao Sr. (a): FRANCISCO AGOSTINHO GONDIM

Endereço: R PAISSANDU, 2125, JARDIM LIBANO

CEP: 79.833-170

Município: DOURADOS

UF: MS

Assunto: Pedido de Auxílio - Doença

Decisão: Indeferimento do Pedido

Motivo: Não Constatação de Incapacidade Laborativa

Fundamentação Legal: Art. 59 da Lei Nº 8.213, de 24/07/1991. Art. 71 do Decreto Nº 3.048, de 06/05/1999; Portaria Ministerial 359 de 31/08/2006.

Em atenção ao seu pedido de Auxílio por Incapacidade Temporária, apresentado no dia 23/04/2021, informamos que não foi reconhecido o direito ao benefício, tendo em vista que não foi constatada, em exame realizado pela perícia médica do INSS, a incapacidade para o seu trabalho ou para a sua atividade habitual. Desta decisão poderá ser interposto Recurso à Junta de Recursos da Previdência Social, dentro do prazo de 30 (trinta) dias respectivamente, contados da data do recebimento desta comunicação.

INSTITUTO NACIONAL DO SEGURO SOCIAL - INSS

Agência da Previdência Social: DOURADOS

Endereço: AV WEIMAR GONCALVES TORRES 3215 A, CENTRO

CEP: 79.800-023

Município: DOURADOS

UF: MS

Termo de Responsabilidade: Responsabilizo-me, sob as penas do Artigo 171 do Código Penal, pela veracidade da documentação apresentada para a solicitação do benefício acima descrito.  
Ciente, 30 de Abril de 2021

Assinatura do Requerente / Representante Legal



Você pode conferir a autenticidade do documento em  
<https://meu.inss.gov.br/central/#/aberto/autenticidade/>  
com o código 210503N0821035