

Paciente: Carlos Henrique de Azevedo
Idade: 60 anos 4 meses 10 dias
Solicitante: Solicitação Médica

Pedido: 8485
Sexo: MASCULINO
Data do Exame: 21/10/2022

ULTRASSONOGRAFIA DO JOELHO

DADOS CLÍNICOS: Solicitação médica.

JOELHO DIREITO:

Pele e Tecido Subcutâneo: Sem alterações.

Tendão do Quadríceps: Arquitetura e Textura preservadas.

Tendão da Pata de Ganso: Arquitetura e Textura preservadas.

Tendão Patelar: Arquitetura e Textura preservadas.

Gordura de Hoffa - Ecotextura: Aspecto Habitual. Fluxo: Normal.

Ligamento Colateral Medial: Arquitetura e Textura preservadas.

Ligamento Colateral Lateral: Espessado.

Derrame Articular: Ausente.

Bursa Supra-Patelar: Arquitetura e Textura preservadas.

Bursa Infra-Patelar: Arquitetura e Textura preservadas.

Bursa Pré-Patelar: Arquitetura e Textura preservadas.

Fossa Poplítea: Livre.

OPINIÃO DO RELATÓRIO:

* Ligamentopatia do Ligamento Colateral Lateral.

Dr. Diego A. Ruiz Ortiz
Médico Ultrassonografista
CRM - MS 9.471 RQE 7556

Diego Arnaldo Ruiz Ortiz
CRM: 9471



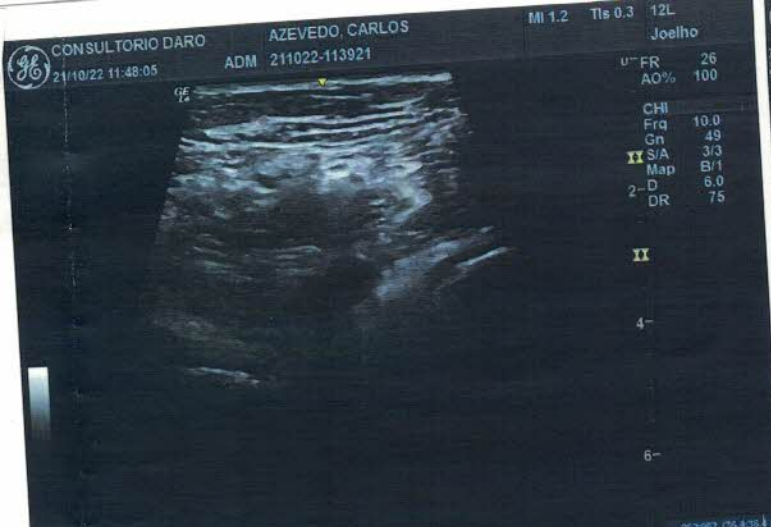

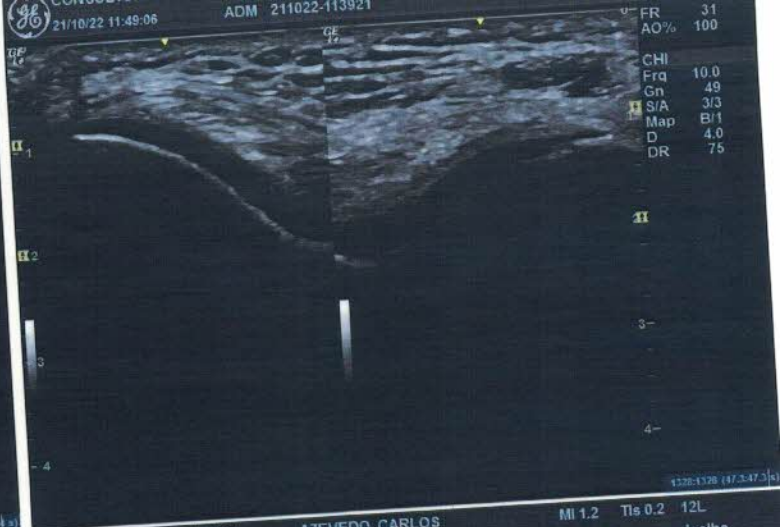

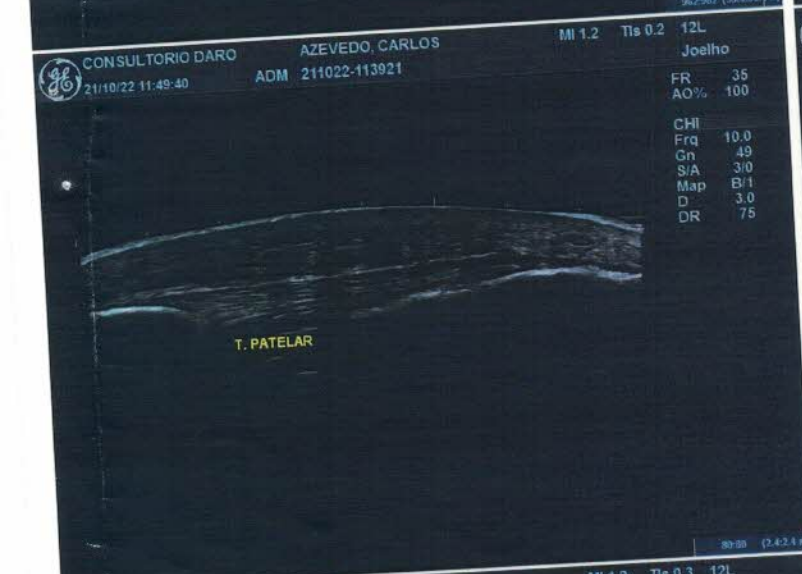

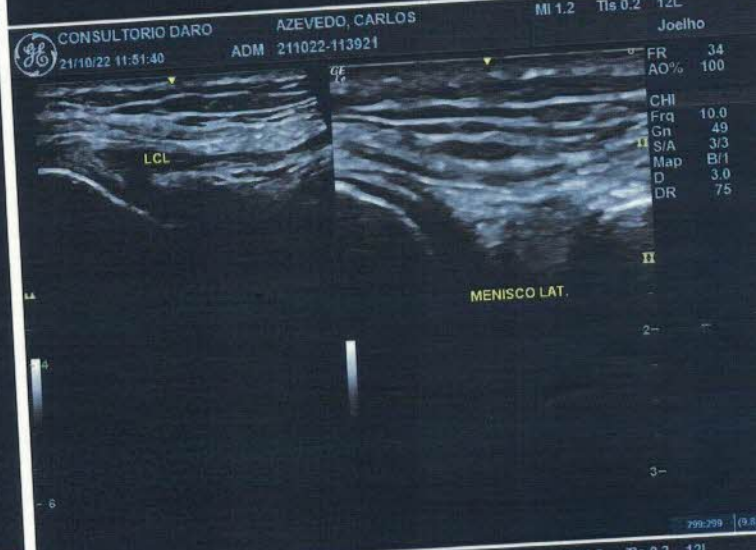

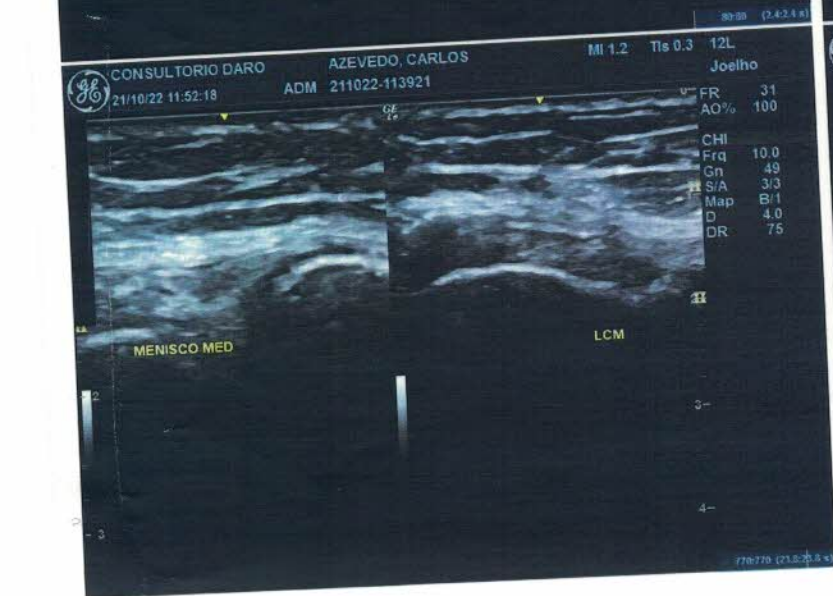

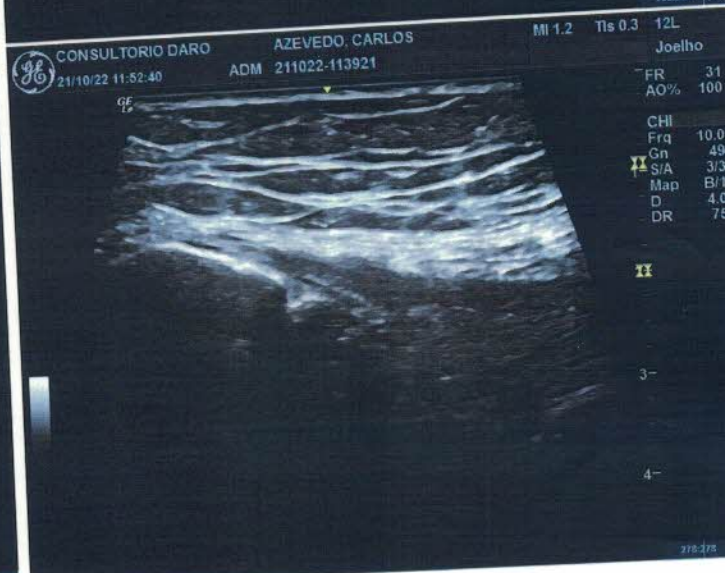

Paciente: **Carlos Henrique de Azevedo**
Idade: **60 anos 4 meses 10 dias**
Solicitante: **Solicitação Médica**

Pedido: **8486**
Sexo: **MASCULINO**
Data do Exame: **21/10/2022**

ULTRASSONOGRRAFIA DO JOELHO

DADOS CLÍNICOS: Solicitação médica.

JOELHO ESQUERDO:

Pele e Tecido Subcutâneo: Sem alterações.

Tendão do Quadríceps: Arquitetura e Textura preservadas.

Tendão da Pata de Ganso: Arquitetura e Textura preservadas.

Tendão Patelar: Arquitetura e Textura preservadas.

Gordura de Hoffa - Ecotextura: Aspecto Habitual. **Fluxo:** Normal.

Ligamento Colateral Medial: Arquitetura e Textura preservadas.

Ligamento Colateral Lateral: Espessado.

Derrame Articular: Ausente.

Bursa Supra-Patelar: Arquitetura e Textura preservadas.

Bursa Infra-Patelar: Arquitetura e Textura preservadas.

Bursa Pré-Patelar: Arquitetura e Textura preservadas.

Fossa Poplítea: Livre.

DESCRIÇÃO ANEXA: - redução do espaço articular no compartimento femoro acetabular em ângulo medial.

OPINIÃO DO RELATÓRIO:

* Ligamentopatia do Ligamento Colateral Lateral.

** Sinais de Gonartrose.

Dr. Diego A. Ruiz Ortiz
Médico Ultrassonografista
CRM - MS 9471 RQE 7556

Diego Arnaldo Ruiz Ortiz
CRM: 9471



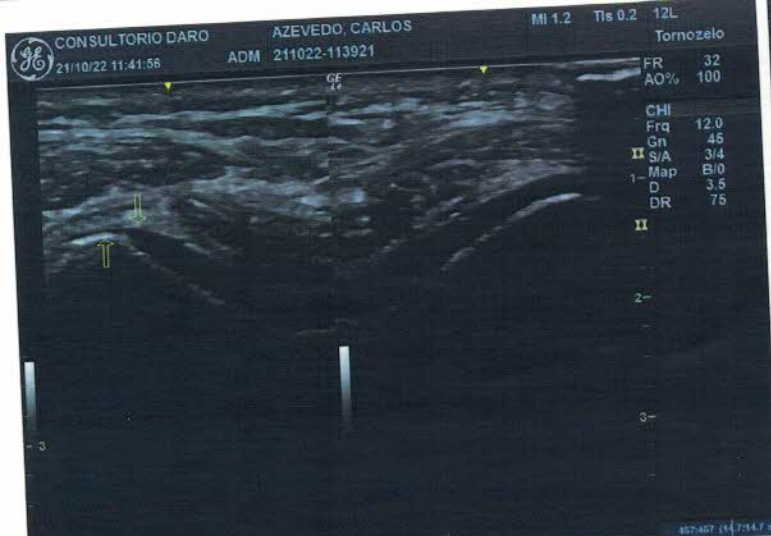

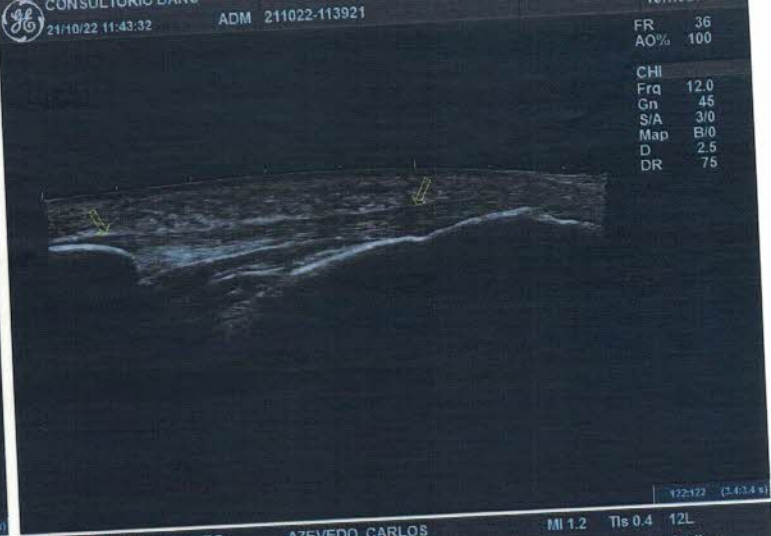

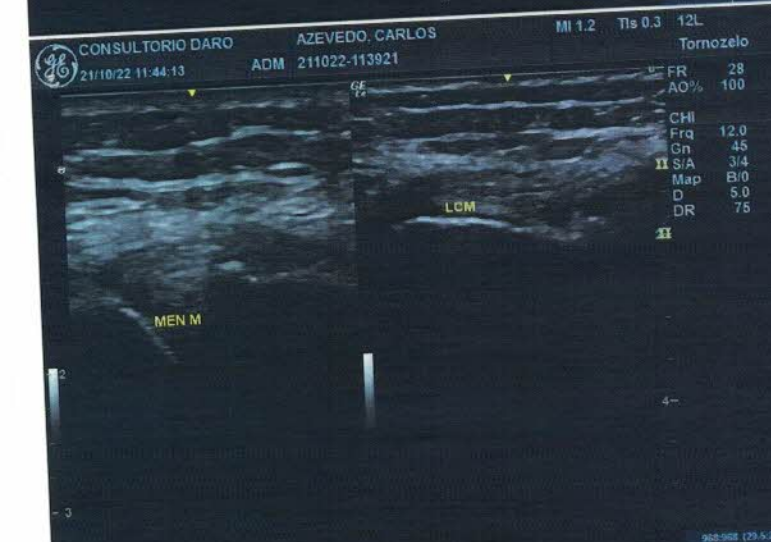

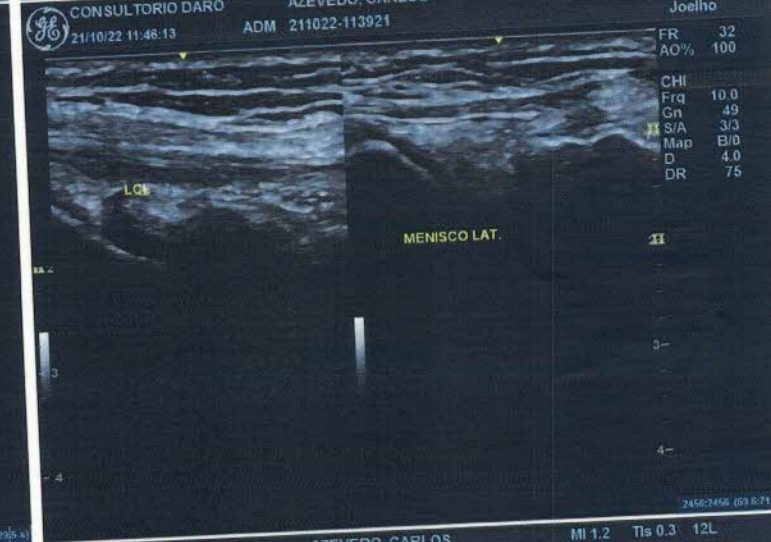

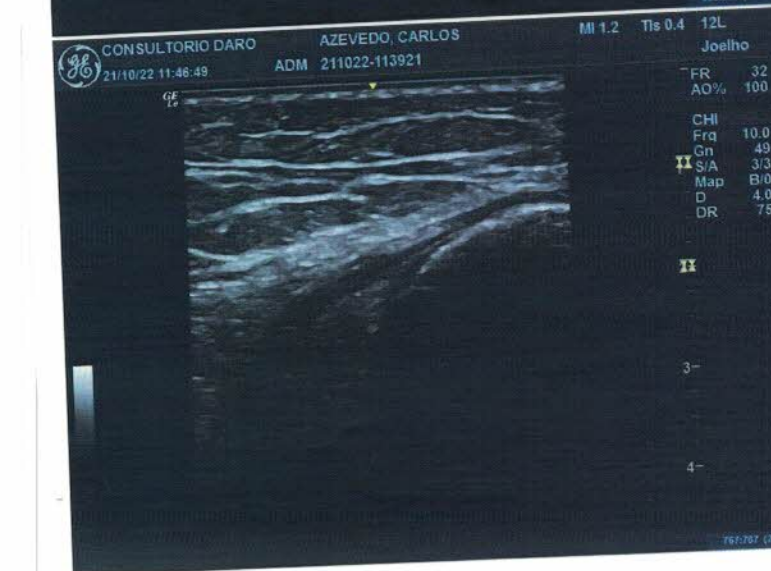

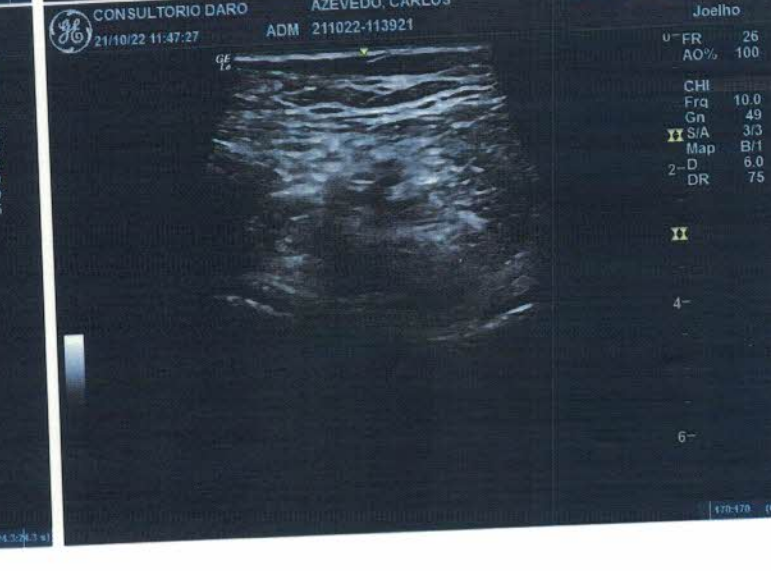

ID : 10554

Nome : CARLOS HENRIQUE DE AZEVEDO 21/10/2022

Data de nascimento : 11/06/1962

M/60Y

Acc. No : DR CAIO

1 - 4

Etapa : Joelho LAT

D

Técnico Responsável : LUIZ FERNANDO CRTR - 01430

ID : 10554

Nome : CARLOS HENRIQUE DE AZEVEDO 21/10/2022

Data de nascimento : 11/06/1962

M/60Y

Acc. No : DR CAIO

D

1 - 1
Etapa : Joelho AP

Técnico Responsável : LUIZ FERNANDO CTR - 01430

ID : 10554

Nome : CARLOS HENRIQUE DE AZEVEDO 21/10/2022

Data de nascimento : 11/06/1962

M/60Y

Acc. No : DR CAIO

E

E

Técnico Responsável : LUIZ FERNANDO CRTR - 01