

DATA: 05.07.2022

PACIENTE: GENESIA CANTEIRO VARGAS

DATA NASC.: 26.03.1971

MÉDICO DR.: MARCIA O. MACHADO

RAIO X – COLUNA CERVICAL:

Alinhamento anatômico preservado.
Osteopenia difusa.
Osteófitos marginais anteriores, laterais e posteriores.
Hipertrofias das facetas articulares das lâminas interapofisárias.
Diminuição dos espaços discais de C5 a C7.
Exame composto por 01 filme.

RAIO X – COLUNA TORACICA:

Escoliose destro-convexa dorsal.
Osteopenia difusa.
Osteófitos marginais anteriores, laterais e posteriores.
Pedículos vertebrais íntegros.
Espaços discais normais.
Exame composto por 01 filme.

RAIO X – COLUNA LOMBAR:

Hiperlordose lombar.
Osteopenia difusa.
Osteófitos marginais anteriores, laterais e posteriores.
Hipertrofias das facetas articulares das lâminas interapofisárias.
Espondilólise em L5 com anterolistese grau I sobre S1.
Diminuição do espaço discal em L5-S1.
Exame composto por 01 filme.


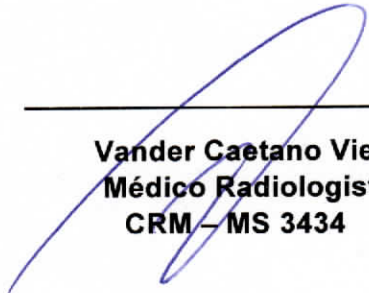

Vander Caetano Vieira
Médico Radiologista.
CRM – MS 3434