

PREFEITURA MUNICIPAL DE DOURADOS - MS

CENTRO DE ATENDIMENTO A MULHER

Rua Salviano Pedroso, 1050.

Paciente:	SOARES, ERENILCE DORNEL	ID Estabelecimento:	
Data de Nascimento:	23/5/1960 59,7 anos	Médico:	DRA. POTIRA AGUIAR
Altura / Peso:	156,0 cm 69,0 kg	Medido:	7/2/2020 14:06:24 (8,50)
Sexo / Etnia:	Feminino Branco	Analisado:	7/2/2020 16:13:01 (8,50)

RESULTADOS AUXILIARES [Coluna AP]

Região	¹ BMD (g/cm ²)	² Jovem Adulto (%) T-Score		³ Corresp. Etária (%) Z-Score		BMC (g)	Área (cm ²)	Largura (cm)	Altura (cm)
L1	0,906	80	-1,9	90	-0,8	10,3	11,3	3,6	3,11
L2	0,871	73	-2,7	81	-1,7	10,9	12,5	3,7	3,40
L3	0,976	81	-1,9	91	-0,8	13,8	14,1	4,0	3,57
L4	1,155	96	-0,4	107	0,7	16,1	13,9	4,2	3,34
L1-L2	0,887	76	-2,3	85	-1,3	21,2	23,8	3,7	6,51
L1-L3	0,920	79	-2,1	88	-1,0	35,0	38,0	3,8	10,07
L1-L4	0,983	83	-1,6	93	-0,6	51,0	51,9	3,9	13,41
L2-L3	0,927	77	-2,3	86	-1,2	24,7	26,6	3,8	6,96
L2-L4	1,005	84	-1,6	93	-0,6	40,8	40,6	3,9	10,30
L3-L4	1,065	89	-1,1	99	-0,1	29,9	28,1	4,1	6,90

T-Score para Altura Vertebral (L2-L4)

Comparado com adulto jovem (T-Score):	-0,20
Ajustado para estatura (T-Score):	0,55

1 -Estatisticamente 68% de exames repetidos situam-se dentro de 1DP ($\pm 0,010$ g/cm² para Coluna AP L2-L4)

2 -Brasil, Coluna AP População de Referência, Idades 20-40

3 -Correspondência em Idade, Peso (mulheres 25-100 kg), Etnia

Nome de arquivo: aefc5q1kgj.nts

PREFEITURA MUNICIPAL DE DOURADOS - MS

CENTRO DE ATENDIMENTO A MULHER

Rua Salviano Pedroso, 1050.

Paciente: SOARES, ERENILCE DORNEL
Data de Nascimento: 23/5/1960 59,7 anos
Altura / Peso: 156,0 cm 69,0 kg
Sexo / Etnia: Feminino Branco

ID Estabelecimento:
Médico: DRA. POTIRA AGUIAR
Medido: 7/2/2020 14:10:27 (8,50)
Analisado: 7/2/2020 16:13:45 (8,50)



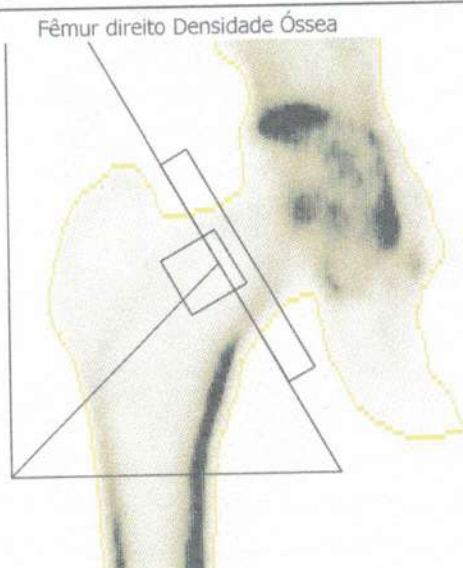

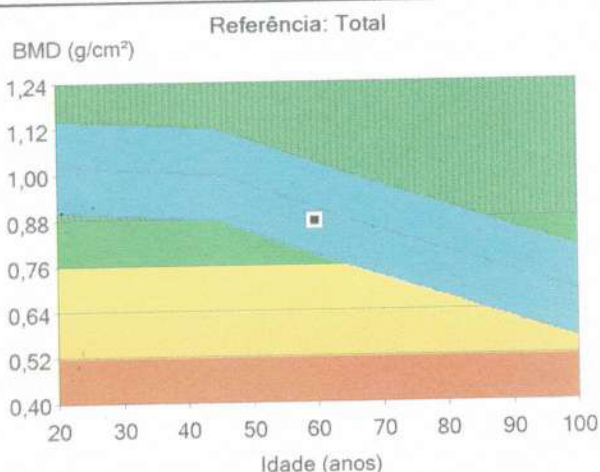

Região	¹ BMD (g/cm ²)	² Jovem Adulto T-Score	³ Corresp. Etária Z-Score
Total	0,876	-1,0	-0,3

COMENTÁRIOS:

Imagem não destinada a diagnóstico

Impresso: 7/2/2020 16:13:49 (8,50) 76:0,75:76,92:7,8 0,00:-1,00 0,60x1,20
 17,8:%Gordura=27,1%
 0,00:0,00 0,00:0,00
 Ângulo do Colo (graus)= 60
 Nome de arquivo: anfc5q1kgj.ntf
 Modo de varredura: Padrão-MD 2,00 mrem

- 1 -Estatisticamente 68% de exames repetidos situam-se dentro de 1DP ($\pm 0,012$ g/cm² para Fêmur direito Total)
- 2 -Brasil, Fêmur População de Referência, Idades 20-40
- 3 -Correspondência em Idade, Peso (mulheres 25-100 kg), Etnia
- 11 -Organização Mundial de Saúde - Definição de Osteoporose e Osteopenia para Mulheres Brancas: Normal = T-Score igual ou superior a -1,0 SD; Osteopenia = T-Score entre -1,0 e -2,5 SD; Osteoporose = T-Score igual ou inferior a -2,5 SD; (As definições da OMS são aplicáveis apenas quando é usado um banco de dados de referência de mulher branca jovem e saudável para determinar os T-Scores.)

PREFEITURA MUNICIPAL DE DOURADOS - MS

CENTRO DE ATENDIMENTO A MULHER

Rua Salviano Pedroso, 1050.

Paciente:	SOARES, ERENILCE DORNEL	ID Estabelecimento:	
Data de Nascimento:	23/5/1960 59,7 anos	Médico:	DRA. POTIRA AGUIAR
Altura / Peso:	156,0 cm 69,0 kg	Medido:	7/2/2020 14:10:27 (8,50)
Sexo / Etnia:	Feminino Branco	Analisado:	7/2/2020 16:13:45 (8,50)

RESULTADOS AUXILIARES [Fêmur direito]

Região	¹ BMD (g/cm ²)	² Jovem Adulto		³ Corresp. Etária		BMC (g)	Área (cm ²)
		(%)	T-Score	(%)	Z-Score		
Colo	0,880	90	-0,8	102	0,2	1,9	2,1
Wards	0,651	72	-2,0	91	-0,5	1,4	2,2
Troc.	0,691	87	-0,9	93	-0,5	8,8	12,7
Diáfise	1,061	-	-	-	-	13,4	12,6
Total	0,876	88	-1,0	96	-0,3	24,0	27,5

1 -Estatisticamente 68% de exames repetidos situam-se dentro de 1DP ($\pm 0,012$ g/cm² para Fêmur direito Total)

2 -Brasil, Fêmur População de Referência, Idades 20-40

3 -Correspondência em Idade, Peso (mulheres 25-100 kg), Etnia

Nome de arquivo: anfc5q1kgj.ntf

Data: 02/08/2017

PACIENTE: Erenilce Dornel Soares
Médico: Dra. Geovana P. C. Chiche

RADIOGRAFIA DA COLUNA CERVICAL

Desvio do eixo cervical com convexidade à direita.
Retificada a lordose cervical fisiológica.
Osteófitos anteriores e marginais laterais aos corpos vertebrais de C5 e C6.
Elementos dos arcos posteriores radiologicamente preservados.
Redução do espaço discal de C5-C6.
Sinais de uncoartroses.

Dr. João Pedro Jungers Mello Jr.
Médico Radiologista
CRM/MS 16730



PREFEITURA MUNICIPAL DE DOURADOS
Secretaria Municipal de Saúde

RECEITUÁRIO

ESF
Conjunto Local
Alto do Azeite
CNS 5592593

Nome: Erenice Dornel Soares

CNS: _____

Endereço: _____

Atesto para fins trabalhista-
tas que Erenice Dornel
Soares com diagnóstico
CID M19.9 / M54.5 / M54.2 /
M25.5. Radiografias 24/05/22
de ombro direito e esquerdo -
osteopenia e leve diminuição do
espaço articular do ombro; lombo-
sacra - osteopenia, osteófitos, diminuição
de espaços disciais de L3 a S1

ASSINATURA DO PROFISSIONAL
(CARIMBO CONTENDO NOME COMPLETO E REGISTRO NO CONSELHO)

Rua Coronel Ponciano, 900 - Pq. Jequitibás - CEP 79839-600 • Dourados/MS
Fone (67) 3410-5500 • Ouvidoria: (67) 3411-7731 • www.dourados.ms.gov.br

segue

RX coluna cervical: osteopenia,
diminuições de espaços dis-
cais C5-C6 e C6-C7,
RX quadril De E - osteopenia,
Portanto, pelas limitações
algicas encontra-se com
grande dificuldade para
manter atividades domes-
ticas.

Letícia
Potira de Aguiar
Médica
CRM/MS 5671
CPF 894.069.151-20

Dourados, 29 de julho 2022.

ATESTADO

Atesto para devidos fins que Erenilce Dornel Soares acompanhada na Unidade de Saúde Altos do Indaiá apresentando dor em ombros bilateral, ruptura de tendão do ombro direito e tendinopatia em ombro direito.

CID- M85/M66.4/ M75

Dourados - MS, 21 de janeiro de 2020



POTIRA DE AGUIAR
MÉDICO DA ESTRATÉGIA DE SAÚDE DA FAMÍLIA
CRM-MS 5671

Potira de Aguiar
Médico
CRM/MS 5671